



СЪБИТИЯ

Лекционен ден „За Ива“ събра 13 хил. лева

Като част от благотворителната кампания в подкрепа на студентката по дентална медицина Ива на 23 май се проведе лекционен ден, в който участваха 7 български лектори, които дойдоха да видят и чуят 70 български дентални лекари.

ЗА ИВА



▶ стр. 2

Новини

12 974 посетители на „Булмедика/Булдентал“

49-ото издание на международната изложба представи 180 български и чуждестранни компании и над 120 нови продукта, които привлякоха множество посетители в Интер Експо Център. Кои бяха най-интересните иновации, както и с какво впечатли разнообразната лекционна програма на изложението, ще разберете в броя.



▶ стр. 3

„Булмедика/Булдентал“

DT Study Club Symposia се проведе за трети път

Тази година темата на първия ден на DT Study Club бе „Имплантология от следващо поколение“, като публиката имаше възможност да се срещне с няколко български и чуждестранни лектори. Вторият ден от симпозиума беше посветен на победителите от конкурса „Усмивка на годината 2015“



▶ стр. 6

Композитни възстановявания с нови матрична система и композитен материал

Д-Р ФРАНЧЕСКО СИМОНИ И Д-Р ЛОРЕНЦО ВАНИНИ, ИТАЛИЯ

ВЪВЕДЕНИЕ

В реставративната дентална медицина, както във всички области, за поставяне на правилна диагноза от голямо значение са подробният клиничен анализ, оценката поне на рентгенография

в заханка (препоръчителна е пълна серия интраорални рентгенографи) и използването на средства за оптично увеличение¹. След поставяне на правилната диагноза първата фаза на лечебния процес е елиминиране на гингивал-

ното възпаление чрез обучение на пациента в подходящи методи за поддържане на добра орална хигиена, последвани от обичайното професионално почистване или пълна неоперативна пародонтална терапия².

След това може да се пристъпи към отстраняване на кариозната лезия.

В настоящата статия са описани най-важните стъпки при изработването на възстановяване клас II с помощта на нова-

та матрична система V4-Ring и новия композит Enamel Plus HRi Function (Micerium).

▶ стр. 4



▶ стр. 9-12

От 10 юни до 10 август 2015 г. в. Dental Tribune излиза в двумесечна лятна ваканция.

За важни случаи, можете да звъните на мобилен телефон: 0897 958 321

Следващия брой излиза на 7 септември.

Скъпи четящи,

Несъмнено най-запомнящото се събитие за нас през изминалия месец беше 8-ия пореден национален дентален конкурс „Усмивка на годината“, който в. Dental Tribune България организира. Церемонията по награждаване се състоя на 14 май и събра много български дентални специалисти и международни гости, сред които представители на спонсорите на проявата и колеги от италианския Dental Tribune. Международното жури отново бе в същия състав – проф. Франческо Мангани, проф. Нитиан Бичачо и г-р Саша Йованович, а кои бяха случаите, които те оцениха като най-добри, както и блиц интервюта с победителите и снимки от събитието, ще откриете на страници 9-12. Юнското ни приложение Esthetic Tribune е изцяло посветено на отличените клинични случаи на най-добрите дентални специалисти в страната.

„Усмивка на годината 2015“ съвпадна с 49-ото издание на „Булмедика/Булдентал“. В броя ще научите повече относно най-интересното от международното специализирано изложение, което се проведе от 13 до 15 май. В рамките на изложбата за трети път се състоя Dental Tribune Study Club Symposia. Лекциите от втория ден на тема „Имплантология от следващо поколение“ дадоха възможност на българската публика да стане свидетел на презентации на български и международни гост-лектори, а на следващия ден бяха представени част от клиничните случаи, наградени в „Усмивка на годината 2015“. За

тези от вас, които не успяха да присъстват на симпозиата, или пък искат да я изживеят отново, видео записи от лекциите ще бъдат публикувани на онлайн платформата www.dtstudyclub.bg, където ще са достъпни след безплатна регистрация в сайта. Подробности и снимков материал от симпозиата може да откриете на страници 6 и 7.

В допълнение към събитията, които разбълбуваха българския дентален свят през изминалите седмици, в броя са публикувани и два клинични случая. Д-р Франческо Симони и Лоренцо Ванини от Италия представят своята работа с иновативна матрична система и нов композит (стр. 4-5), а г-р Петър Хайни дава предложение за подход при пациенти, които отказват лечение с импланти (стр. 16-17). В интервю на стр. 8 г-р Симон Колд, собственик на датския Heming Implant Center, споделя своите впечатления от дигиталния скенер TRIOS.

В заключение бихме искали да Ви напомним, че в. Dental Tribune ще бъде в лятна ваканция от 10 юни до 10 август. Очаквайте следващия ни брой в началото на септември, а междувременно ще Ви държим в течение със случващото се в света на денталната медицина с ежеседмичните ни нюзлетъри.

Желаем Ви приятно четене и весело лято!

Лекционен ден „За Ива“ събра над 13 хил. лева

DENTAL TRIBUNE BULGARIA



На 23 май 2015 г. в Интер Експо Център-София се състоя лекционен ден, който беше резултат от са-моорганизацията на 7 млади български лектори.

Д-р Венцеслав Стаменов, г-р Божидар Кафелов, г-р Миле Чурлинов, г-р Росен Венелинов, г-р Софиен Риахи, зъботехник Стефан Петров и г-р Павел Панов изнесоха изключително професионални лекции, всеки от тях по своята тема, като се отка-заха от своите хонорари. Идеята на събитието беше да иници-

ира благотворителна кампания и да събере средства за Ива от Габрово – студентка 5-и курс по дентална медицина, която ката-строфира тежко през декември 2014 г. заради дупка на пътя. След катастрофата Ива е с тежка че-репно-мозъчна травма и претърпява няколко операции. Оттогава е в кома и на изкуствено дишане и така до ден днешен.

За да се лекува и възстанови, е необходима голяма сума пари.

В последните месеци цялата дентална общественост, включваща съсловни организации, медици, зъболекари и зъботехници,

се включи в благотворителната кампания по набиране на средства чрез различни инициативи, но лекционният ден „За Ива“ бе една от най-човешките инициативи, на която денталната общественост стана свидетел.

Всеки от лекторите, които са авторитетни дентални специалисти с добре работещи практики, отделиха по един свой съботен ден, за да говорят пред аудитория, и вероятно още поне няколко дни, за да подготвят своите презентации и да организират самата проява, която между другото се ражда-

ЗА ИВА

ИНТЕР ЕКСПО ЦЕНТЪР, ЗАЛА "МУСАЛ"

23.05.2015

ше на стройна структура и организация.

Интер Експо Център-София също се включи в инициативата, като предостави залата за събитието безвъзмездно.

Всички регистрационни такси за проявата бяха дарени директно по сметката на Ива.

На събитието присъстваха 70 дентални лекари, но по думите на г-р Росен Венелинов, който бе един от гост-лекторите, регистрираните и платилите са били 100, като идеята на неприсъствалите е била да се включат в кампанията и да помогнат.

По информация от организаторите проявата е събрала над 13 000 лв.

Всеки, който има желание да помогне с някаква сума, може да направи това на следната дарителска банкова сметка:

Титуляр: IVETA VALERIEVA KAVAKCHIEVA
IBAN: BG04STSA93000022478022
BIC: STSABGSGF, Банка ДСК

DENTAL TRIBUNE

INTERNATIONAL IMPRINT	
Licensing by Dental Tribune International	
Group Editor	Daniel Zimmermann newsroom@dental-tribune.com Tel.: +49 341 48 474 107
Clinical Editor	Magda Wojtkiewicz
Online Editor/ Social Media Manager	Claudia Duschek
Editorial Assistants	Anne Faulmann Kristin Hübner
Copy Editors	Sabrina Raaff Hans Motschmann
Publisher/President/CEO	Torsten Oemus
Chief Financial Officer	Dan Wunderlich
Chief Technology Officer	Serban Veres
Business Development Manager	Claudia Salwickzek
Jr. Manager	Sarah Schubert
Business Development	Martin Bauer
Project Manager Online	Lars Hoffmann
Event Manager	Nicole Andri
Marketing & Sales Services	Esther Wodarski
Event Services	Karen Hamatschek
Accounting Services	Anja Maywald Manuela Hunger

Media Sales Managers
Matthias Diersner (Key Accounts)
Melissa Brown (International)
Antje Kahnt (International)
Peter Witteczek (Asia Pacific)
Veridiana Mageswki (Latin America)
Maria Kaiser (USA)
Hélène Carpentier (Europe)
Barbara Solarova (Eastern Europe)

Executive Producer Gernot Meyer
Advertising Disposition Marius Mezger

Dental Tribune International
Holbeinstr. 29, 04229 Leipzig, Germany
Tel.: +49 341 48 474 302 | Fax: +49 341 48 474 173
info@dental-tribune.com | www.dental-tribune.com

Dental Tribune Asia Pacific Ltd.
Room A, 20/F, Harvard Commercial Building,
105-111 Thomson Road, Wanchai, Hong Kong
Tel.: +852 3113 6177 | Fax: +852 3113 6199

Tribune America, LLC
116 West 23rd Street, Ste. 500, New York, N.Y. 10011, USA
Tel.: +1 212 244 7181 | Fax: +1 212 244 7185

ОФИС БЪЛГАРИЯ

Издава Dental Tribune България ЕООД
София 1421, кв. „Лозенец“, ул. „Крум Понор“ 56-58
тел.: +359 2 416 71 73
office@dental-tribune.net
www.dental-tribune.net
www.dental-tribune.com

Действителен собственик:
Уляна Винчева
Предоставена информация
е съгласно чл. 7а, ал. 3 от ЗЗЛПДП.

Главен редактор Уляна Винчева

Редактори Гергана Дъгъчева
г-р Владимир Ашиков
г-р Надежда Кюмджиева

Дизайн и предпечат Петър Парнаров

Превог г-р Александър Апостолов
Мартин Димитров
Гергана Дъгъчева

Коректор Галя Христова

Отдел реклама Николена Илиева
тел.: 0897 958 321
Кристина Аврамова
тел.: 0893 367 580

Автори в броя
г-р Франческо Симони, г-р Лоренцо Ванини,
г-р Петър Хайни, г-р Нора Дамянова

Печат „Спектър“ АД

Българското издание на Dental Tribune е част от групата Dental Tribune International – международно издание на 20 езика, разпространяващо в над 55 държави. Съдържанието, преведено и публикувано в този брой от Dental Tribune International, Германия, е с авторското право на Dental Tribune International GmbH. Всички права запазени. Публикувано с разрешение на Dental Tribune International GmbH, Holbeinstr. 29, 04229, Leipzig, Германия. Възпроизвеждането по какъвто и да било начин и на какъвто и да е език, изцяло или частично, без изричното писмено разрешение на Dental Tribune International GmbH и Dental Tribune България ЕООД е абсолютно забранено. Dental Tribune е запазена марка на Dental Tribune International GmbH. Редакцията не носи отговорност за съдържанието на публикуваните реклами в броя.



DENTAL LAB

www.dental-xlab.com

ПАЗАР БОРОВО

тролей 2, 9

ул. Ген. Стефан Тошев

ул. Родопски извор

ул. Казбек

Синайско езеро

ул. Пъски рид

бул. България

БЪЛГАРИЯ МОЛ

222А

222Б

■ автобус 204

ул. Тодор Каблешков

ул. Казбек

БИЛА

- 3D ИЗСЛЕДВАНЕ НА ЦЯЛА ГЛАВА
- 3D ИЗСЛЕДВАНЕ САМО НА ЕДНА ЧЕЛЮСТ
- 3D ИЗСЛЕДВАНЕ НА ЕДИН ЗЪБЕН КВАДРАНТ
- VITEWINGS (КАРИЕС ДИАГНОСТИКА)
- ЗЪБНИ СНИМКИ ПО ПАРАЛЕЛНА ТЕХНИКА
- ЗЪБНИ СНИМКИ ПО БИСЕКТРИСНА ТЕХНИКА
- РЕНТГЕНОГРАФИЯ ПО VELOT
- РЕНТГЕНОГРАФИЯ ПО SIMPSON
- ОРТОПАНТОМОГРАФИЯ
- ТМЈ (рентгенография на темпоро-мандибуларните стави)
- ТЕЛЕРЕНТГЕНОГРАФИЯ
- ФАС НА ЧЕРЕП
- РЕНТГЕНОГРАФИЯ НА ОКОЛОНОСНИ КУХИНИ
- РЕНТГЕНОГРАФИЯ НА КИТКА И ПРЪСТИ

"РОДОПСКИ ИЗВОР" 60 (ВХОД ОТ УЛ. "КАЗБЕК")

02/444 7 222

DENTALXBG@GMAIL.COM

PLANMECA

ProMax

3D

12 974 посетители на „Булмедика/Булдентал“

Близко 180 фирми от 14 държави представиха 120 новостии в медицината

DENTAL TRIBUNE BULGARIA

С тези цифри 49-ото издание на специализираното международно изложение „Булмедика/Булдентал“, което се провежда от 13 до 15 май в Интер Експо Център, за пореден път показва, че е успешна платформа за среща на специалистите в бранша. По официална информация на организаторите посетителите през трите дни са общо 12 974 на брой – лекари и дентални лекари, зъботехници, медицински сестри, здравни специалисти, мениджъри на здравни заведения, хора от бизнеса. 180 компании от България и 14 други държави показаха своите нови и доказани продукти, технологии и консумативи за медицинската практика. Това са традиционни и нови компании от България, Германия, Гърция, Испания, Италия, Китай, Корея, Пакистан, Полша, Румъния, Русия, Словения, Тайван, Турция, Унгария. Голяма част от тях вече потвърдиха присъствие и на следващото издание на „Булмедика/Булдентал“. Традиционните участници успяха да направят добри сделки, да срещнат свои клиенти и да намерят нови партньори.

Бизнесът представи над 120 нови продукта от Австралия, Австрия, Белгия, Великобритания, Германия, Гърция, Дания, Италия, Китай, Корея, Литхтенщайн, Полша, САЩ, Словакия, Финландия, Франция, Чехия, Швейцария, Япония и гр.

В последния ден на изложбата бяха изтеглени имената на спечелилите медици в инициативата с анкетни карти за 7 ваучера по 2000 лв. Ваучерът дава право на спечелилия да закупи продукт от фирма/и, участвала/и на изложението. Сред печелившите тази година са също чуждестранни посетители от Сърбия и Македония. Инициативата се провежда за трета поредна година от организаторите на изложбата Интер Експо Център. Идеята е да се помогне на медиците да постигнат по-висок стандарт и качество на здравното обслужване.

Традиционно изложбата се организира под патронажа на Министърството на здравеопазването и с подкрепата на съсловните организации в сектора – Българския лекарски съюз, Българския зъболекарски съюз, Българския фармацевтичен съюз.

Бозата съпътстваща програма с форуми, обучения и демонстра-

ции предложи на специалистите повече техники за подобряване на тяхната практика, възможност да обменят опит и да изпробват новите системи и технологии. За трета поредна година „Дентал Трибюн България“ организира Dental Tribune Study Club Symposia. Форумът събра водещи български и чуждестранни специалисти, които обсъдиха темата „Имплантология от следващо поколение“. Професионалистите в бранша дискутираха и най-актуалните теми в мениджмънта на денталния биофилм, както и предимствата на оригиналната триламинарна техника във възстановителната дентална медицина.

Компаниите в бранша представиха своите продукти на редица фирмени презентации. Сред темите бяха ортодонтоско лечение с ново поколение активатори, поставяне на максимално естетични резултати в няколко стъпки. Бяха представени и предимствата на първите в света универсални назохибридни ормоцерни възстановителни материали.

По време на изложбата специалистите получиха възможност да изпробват новите продукти и техники. Фирмите представиха практически демонстрации за работа с CAD/CAM системи, специалистите видяха на живо изработване на естетични фасети и зъби от литиев дисиликат и новите, обогатени с цирконий, композитни блокове за възстановяване с импланти.

На изложението бе учредена организация за развитието на телемедицината в България – „Виба Пулс“. Учредителите се обединиха около идеята, че ще работят за по-бързото въвеждане на единна електронна здравна система, което ще съкрати разходите, ще подобри обслужването, ще намали престоя в болниците.

Посолството на Република Полша предложи различни варианти за сътрудничество на български и полски компании в областта на медицинското оборудване.

Медицинският колеж „Йорданка Филаретова“ в София представи повечето от специалностите в учебното заведение и възможностите за кандидатстване и реализация. Медицинският университет в Плевен наблегна на две изключително нови теми. Първата презентация акцентира върху възможностите на ХАЙФУ технологията – хирургията на XXI век без скалпел. Втората презентация подчерта предимствата

и недостатъците на роботизираната хирургия.

По време на изложението всеки посетител имаше възможност да се изследва за проблеми с щитовидната жлеза, за хепатит В и С, за наднормено тегло. Инициативата беше подготвена от Националната пациентска организация. Българският Червен кръст представи ефективността на своите младежки екипи при работа по време на кризи.

Датите на следващото издание на „Булмедика/Булдентал“ са 17-19 май 2016 г.



DVD
НОВО
ИЗДАНИЕ

ДИОДНИЯТ ЛАЗЕР

ВИДЕОТО, ПРЕДСТАВЯЩО СЪПКА ПО СЪПКА ОПЕРАТИВНИТЕ ТЕХНИКИ, ИНДИКАЦИИ, ПРОТОКОЛИ И КЛИНИЧНИ СЛУЧАИ С ПРОСЛЕДЯВАНЕ

THE DIODE LASER

LASER

Лазерното лечение може да представлява алтернатива или допълнение към конвенционалното лечение в пародонтологията, като се превръща в необходим и незаменим начин на лечение. То не замества конвенционалната терапия, но предлага допълнителни предимства, когато се използват правилните протоколи и подходящите параметри.

Настоящото DVD детайлно илюстрира клиничните протоколи и цялостната грижа за пациенти с пародонтални заболявания от първото посещение до реоценката, която преминава в поддържаща фаза с цел да се постигне клинична стабилност. Видеото представя краткосрочно и дългосрочно проследяване. С помощта на няколко високоразрешителни рисунки и анимации напълно са описани ръчното и ултразвуковото инструментариране, винаги специфично за конкретното място. „Диодният лазер“ също така представя индикациите за лазерно лечение в случай на мукозити и перимплантити. Напълно илюстриран е лазерно асистиранят нехирургичен терапевтичен подход с 1-, 7- и 23-годишен период на проследяване.

Допълнително е описано лазерното лечение на лабиален херпес и улцерозни афти, а също така и лазерно асистираното избелване на витални зъби.

СЪДЪРЖАНИЕ:

1. КЛИНИЧНА СТАБИЛНОСТ.

2. ЛАЗЕРНО АСИСТИРАНО НЕХИРУРГИЧНО ПАРОДОНТАЛНО ЛЕЧЕНИЕ.

3. ПРАВИЛА ЗА БЕЗОПАСНОСТ.

4. ПРОТОКОЛ ЗА ПАРОДОНТАЛНО ЛЕЧЕНИЕ С ДИОДЕН ЛАЗЕР.

5. БИОСТИМУЛАЦИЯ.

6. ДИОДЕН ЛАЗЕР. ХАРАКТЕРИСТИКИ И ДЕКОНТАМИНАЦИЯ.

7. ОПЕРАТИВНИ ТЕХНИКИ СЪПКА ПО СЪПКА.

8. ГИНГИВОПЛАСТИКА.

9. ПРОТОКОЛИ ЗА НЕХИРУРГИЧНО ПАРОДОНТАЛНО ЛЕЧЕНИЕ.

10. ЕРГОНОМИЧНА ПОЗИЦИЯ НА ЛЕКУВАЩИЯ ОКОЛО СТОЛА.

11. МУКОЗИТИ И ПЕРИМПЛАНТИТИ, ЛАЗЕРНО АСИСТИРАН НЕХИРУРГИЧЕН ТЕРАПЕВТИЧЕН ПОДХОД.

12. ЛАЗЕРНО ЛЕЧЕНИЕ НА HERPES LABIALIS.

13. ЛАЗЕРНО ЛЕЧЕНИЕ НА УЛЦЕРОЗНИ АФТИ.

14. ЛАЗЕРНО АСИСТИРАНО ИЗБЕЛВАНЕ НА ВИТАЛНИ ЗЪБИ.

ЗА ПОВЕЧЕ
ИНФОРМАЦИЯ:
0897 958 321

ЕЗИК: АНГЛИЙСКИ
ПРОДЪЛЖИТЕЛНОСТ: 46 МИНУТИ
ЦЕНА: 260 ЛВ.

„Все повече дентални лекари закупуват и използват диодни лазери в своите практики. Въпреки тази положителна тенденция „бързият старт“ и ефективното интегриране на лазера в клиничната ни работа често стават по-бавно от очакванията. Липсата на специализирано обучение и страхът от грешки са част от причините за това. Ето защо появата на видеонаръчника на г-р Мариса Ронкати с качествено филмирани клинични процедури в реално време, коментари върху индикациите и правилата за изпълнение, както и проследяване на лечебните резултати е безспорно полезно помагало. Видеонаръчникът на г-р М. Ронкати ни поднася актуална информация за клиничните приложения на диодните лазери, като едновременно с това ни дава обективна оценка и верни решения за лазера, с който работим, за да бъдем по-добри професионалисти.“

Доц. Георги Томов

Композитни възстановявания с нови матрична система и композитен материал

Д-Р ФРАНЧЕСКО СИМОНИ И Д-Р ЛОРЕНЦО ВАНИНИ, ИТАЛИЯ

стр. 1

КЛИНИЧЕН СЛУЧАЙ

След задълбочен клиничен преглед и подробен анализ на рентгенографското изследване на кариозната лезия на втория премолар горе вляво (фиг. 1 и 2) беше поставена локална анестезия с артикаин 1:100 000. Преди отстраняване на кариозната маса съседният зъб трябва да бъде предпазен с матрица и клинче (фиг. 3). След това се осигурява достъп до кариозната лезия и се поставя кофердам. След изолиране на оперативното поле следва отстраняване на кариозната маса, първоначално с диамантено борче със средна абразивност, монтирано на ускоряващ наконечник (фиг. 4), а след това с кръгло борче, монтирано на конвенционален наконечник (фиг. 5). Препарирането на кавитета завършва с финирно диамантено борче, монтирано на ускоряващ наконечник (фиг. 6), и с червена гумичка върху стандартен наконечник (фиг. 7). За допълнително оформяне на апроксималните ръбове на кавитета се използват метална (фиг. 8), а след



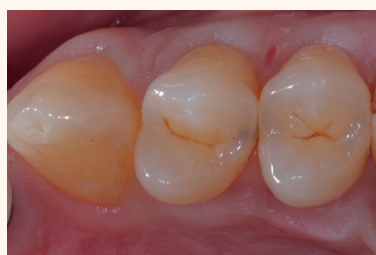

Фиг. 1 Клиничен изглед на дисталната кариозната лезия на зъб 24.



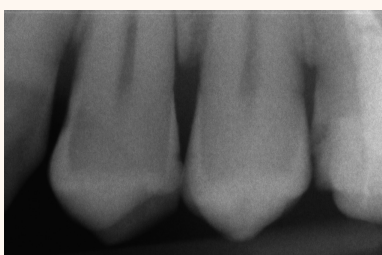

Фиг. 2 Рентгенография на дисталната кариозна лезия на зъб 24.



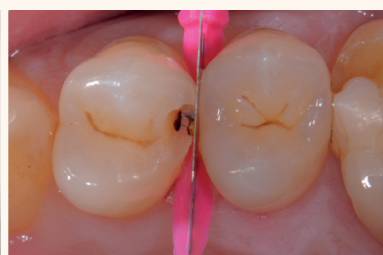

Фиг. 3 Първи достъп до дисталната кариозна лезия на зъб 24 с предпазване на зъб 25 с матрица и клинче.



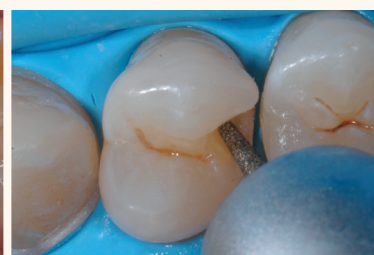

Фиг. 4 Отстраняване на кариозната маса чрез диамантено борче със средна абразивност.

това и обикновена абразивна лента (фиг. 9). След оформянето на препарацията се поставя матрицата V-Ring 4 (фиг. 10 и 11) с помощта на специални пинсети, които прилягат в отворите, което значително улеснява процедурата (фиг. 11). След проверка на правилното позициониране се поставят клинчето и прозрачните връхчета на

това и обикновена абразивна лента (фиг. 9).

След оформянето на препарацията се поставя матрицата V-Ring 4 (фиг. 10 и 11) с помощта на специални пинсети, които прилягат в отворите, което значително улеснява процедурата (фиг. 11). След проверка на правилното позициониране се поставят клинчето и прозрачните връхчета на

V4-Ring (фиг. 12-15), които позволяват оптимален достъп на светлина за постигане на 360° полимеризация.

След позициониране на матрицата се поставя ENAetch гел за 30 секунди с четчица за равномерно разнасяне на еуващия агент (фиг. 16 и 17) и кавитетът се промива с водна струя в продължение на 30 секунди и с 0.2% разтвор на хлор-

хексидин диглюконат (фиг. 18)³. Следва нанасянето на Epa Bond за 60 секунди (фиг. 19). Той трябва да бъде фотополимеризиран в продължение на 40 секунди⁴ (фиг. 20), след което в продължение на 30 секунди се втрива ENAseal (фиг. 21-22)⁵. Следва окончателно полимеризиране на кавитета за 40 секунди (фиг. 23)⁶.

Изключително важно е ко-

Без повече компромиси TAPERED ИМПЛАНТИ С КАНАЛИ LASER-LOK®

Универсален хирургичен сет



Леснота при протезиране

Коничната връзка на вътрешният хекс е цветово кодирана за бърза идентификация и лесен избор на точният компонент



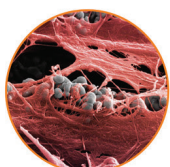

Прикрепване на съединителна тъкан

Отлично закрепване на съединителнотъканните влакна към зоната Laser-Lok®



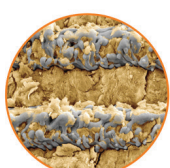

Прикрепване към костта

Микроканалите Laser-Lok постигат отлична остеоинтеграция

BIOHORIZONS®

Implant BH

0800 12 464 | 0896 890 821 | office@implanti.bg | www.implanti.bg



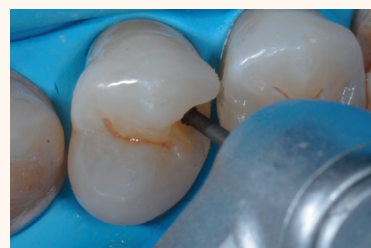

Фиг. 5 Отстраняване на кариозната маса с помощта на кръгло борче, монтирано на конвенционален обратен наконечник.



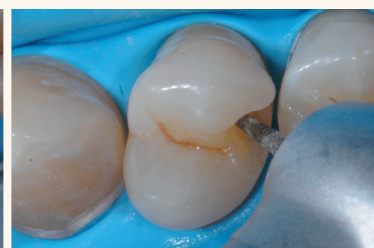

Фиг. 6 Финиране с диамантено борче на ускоряващ наконечник.



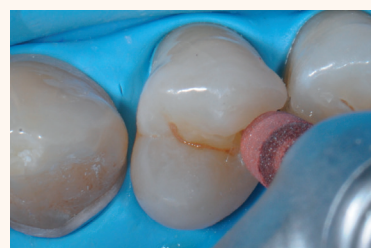

Фиг. 7 Полиране на емайла с червена гумичка и конвенционален обратен наконечник.



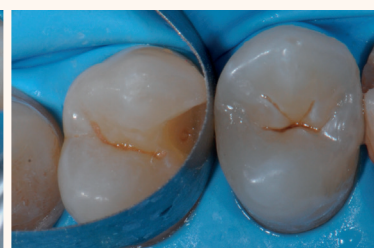

Фиг. 8 За оформяне на маргиналните ръбове на кавитета се използват метални абразивни ленти.



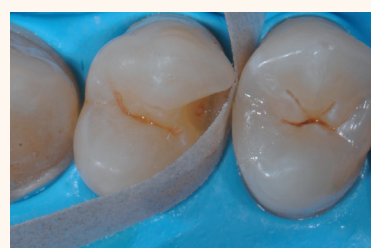

Фиг. 9 За оформяне на маргиналните ръбове на кавитета се използват обикновени абразивни ленти.



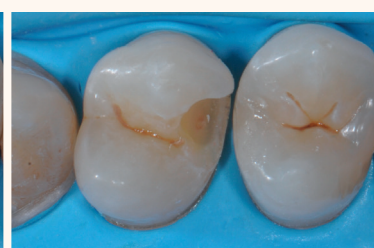

Фиг. 10 Препарацията на кавитета е завършена.



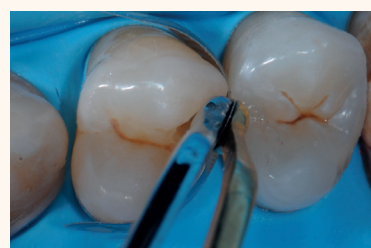

Фиг. 11 След приключване на препарацията се позиционира матрицата V-Ring 4 с пинсети, които се поставят в специална вдлъбнатина на матрицата, улесняващи поставянето ѝ.



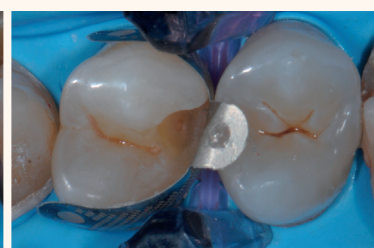

Фиг. 12 След проверка на правилното позициониране се поставят клинчето и прозрачният пръстен на V-Ring 4.

ректното изпълнение на всеки етап на лечението – от отстраняването на кариозния материал до финирането на стените на кавитета. Всеки компромис може да опорочи дълготрайните резултати и естетическите показатели на възстановяването⁷. При адхезивната техника от изключително голямо значение е стриктното спазване на протокола на работа, за да се предотврати развитието на вторичен кариес и да се осигури дълготрайността на възстановяването⁸.

След приключване на адхезивната стъпка беше изградена апроксималната стена⁹ с Enamel Function 2 (фиг. 24) и накрая, благодарение на специалния дизайн на новата матрична система V4-Ring, беше възможно да се фотополимеризират вестибуларната, палатиналната и оклузалната повърхност на композитното възстановяване.

След като възстановяването беше изградено с Enamel Plus HRi Dentine UD3 и Enamel Plus HRi Function EF2, фисуриите бяха охарактеризирани със Stain brown 2, а маргиналният ръб – с Intensive White^{10, 11}.

След моделажа възстановяването беше финирано апроксимално с полирни лентички. Оклузалното ажустиране (фиг. 25), рентгенографският контрол



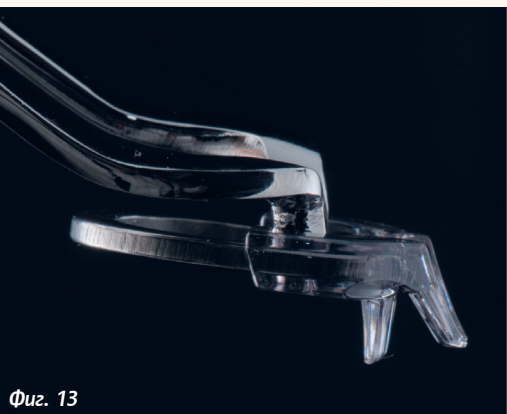

Фиг. 13



Фиг. 14



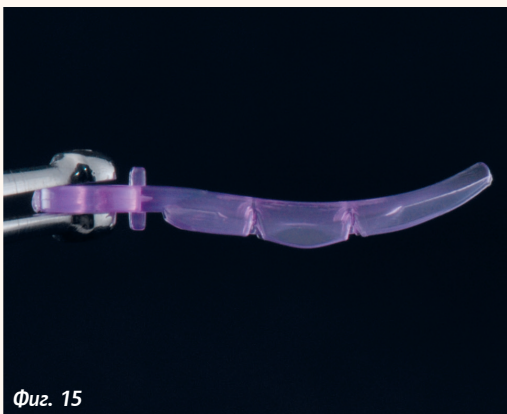

Фиг. 15



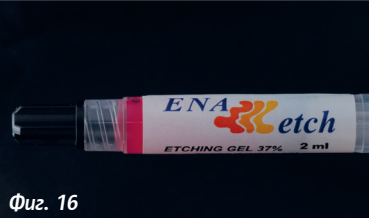

Фиг. 16



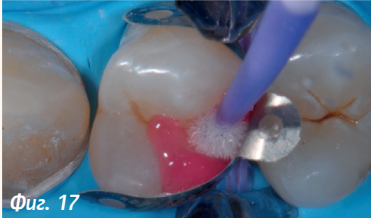

Фиг. 17



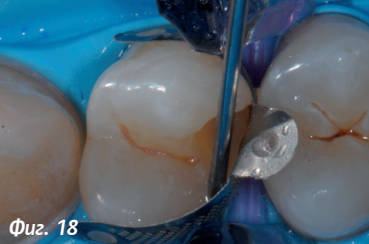

Фиг. 18



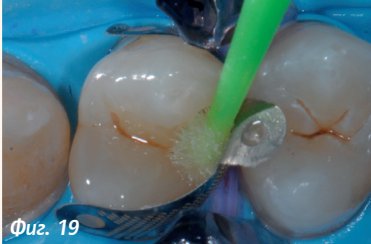

Фиг. 19

Фиг. 13 Прозрачният пръстен на V-Ring 4.
Фиг. 14 V-Ring 4, демонстрирано е преминаването на светлина през матрицата.
Фиг. 15 Кличето на прозрачната V-Ring 4.
Фиг. 16 ENAetch, Micerium.
Фиг. 17 Ецване с ENAetch за 30 секунди с използване на четка за равномерно разнасяне на гела.
Фиг. 18 Промиване с воден спрей за 30 секунди и след това с 0.2% разтвор на хлорексидин диглюконат.
Фиг. 19 Нанасяне на ENAbond за 60 секунди.

(фиг. 26) и внимателното полиране са задължителни етапи. Добре полираната обтурация е с по-малка вероятност за ретенция на плака, оказва благоприятен ефект върху пародонталните структури и запазва по-дълго естетичните си качества (фиг. 27)³⁻¹².

Библиографията е на разположение в редакцията.

За контакт:
MICERIUM S.p.A.
Via Marconi, 83
16036 Avegno, Italy
www.micerium.com



Фиг. 20



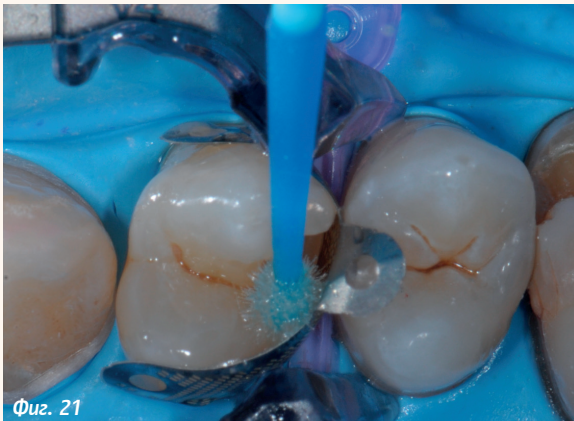

Фиг. 21



Фиг. 22



Фиг. 23



Фиг. 24



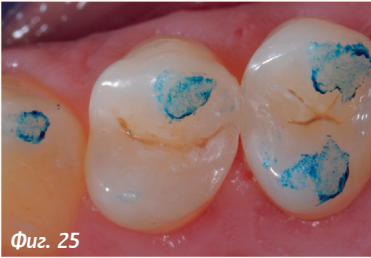

Фиг. 25



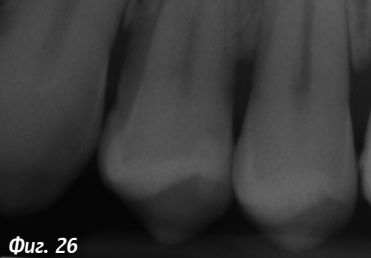

Фиг. 26



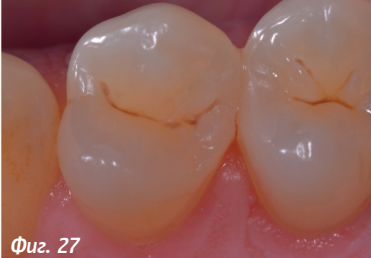

Фиг. 27

Фиг. 20 Фотополимеризация за 40 секунди.
Фиг. 21 Нанасяне на ENAseal за 30 секунди.
Фиг. 22 ENAbond и ENAseal, Micerium.
Фиг. 23 Полимеризация за 40 секунди.
Фиг. 24 Enamel Plus HRi Function 2 Micerium.
Фиг. 25 Проверка на оклузията.
Фиг. 26 Рентгенографски контрол, очевидна е оптималната интеграция на възстановяването.
Фиг. 27 Оклузален вид на възстановяването.

CS 8100 3D

Дигитален панорамен и 3D апарат
4 обема на реконструкция
4x4, 5x5, 8x5, 8x9 см

ОБРАЗНА ДИАГНОСТИКА ОТ НОВО ПОКОЛЕНИЕ

CAD/CAM съвместими

Бизнес партньор за България - АЛБА ТМ
1233 София, ул. Клокотница 35-37, вх. Г
Тел./Факс: 02-9314719, 02-8320067
e-mail: carestream_albatm@abv.bg
www.albatm-carestream.com



Dental Tribune Study Club Symposia

Събитието за трети път представи интригуващи теми и лектори

DENTAL TRIBUNE BULGARIA

На 14 и 15 май в Интер Експо Център-София по време на „Булмедика/Булдентал“ се проведе DT Study Club Symposia – проектът на групата Dental Tribune International, който българското издателство реализира изключително успешно за трета поредна година.

В Палата 2, точно до щанда на Dental Tribune, бе ситиурана отворена зала, в която всички дентални специалисти, посети-

ли изложението, имаха възможност да присъстват с вход свободен.

В първия ден (14 май) лекционната програма на тема „Имплантология от следващо поколение“ предостави на посетителите на „Булмедика/Булдентал“ възможността да се запознаят с иновативни методи за лечение, имплантни системи и материали, както и с практиката на всеобщо познати български и международни специалисти.



▲ Началото на програмата в първия лекционен ден бе поставено от лекцията на д-р Павел Панов и д-р Пресиян Кръстев. Двамата специалисти представиха блестящо опыта си с имплантната система BIOHORIZONS чрез множество клинични случаи, фотодокументацията на които бе проектирана на екрана в залата. В двете части на лекцията си клиницистите обясниха на аудиторията техническите спецификации и дизайна на имплантите, описаха подходите при имплантиране със и без присадки, наблегнаха върху индивидуалното планиране при отделните пациенти и обобщиха работния процес с BIOHORIZONS.

◀ Лекцията на д-р Кирил Динов на тема „Пълна рехабилитация при компрометирани функционално-естетични ситуации. Подход. Етапи. Ефективност“ предизвика голям интерес сред присъстващите. Специалистът по имплантология и оклузия представи философията си в рехабилитацията на функционално-естетично компрометирани ситуации и показа различните подходи и протоколи на работа в отделните клинични случаи, като даде полезни съвети на колегите си относно вземането на решения в ежедневната им практика. Той изтъкна още нуждата от категоризиране на пациентите по нива на спешност и посочи стъпките, които трябва да бъдат предприети при рехабилитацията на комплексни случаи.



д-р Радослав
Ягах

Dental Tribune: Д-р Ягах, благодарим ви, че сте на сцената на DT SC Symposia. Споделете мнението си за резултатите, които постигате със системата CAMLOG?

Първия път, когато работих със системата, бях леко шокиран, тъй като е сложна и с много компоненти. Същото е като с нова кола – сядате вътре и започвате да се чудите как да я запалите. Но производителят предлага услуги и курсове, съвети и трикове, и подхожда с внимание, така че през цялото време се чувствах уверен в това, което правя, защото знаех, че имам подкрепата им. Сега вече мога да оценя колко полезна е системата за мен и моите

пациенти. Намирам тази имплантната система за изключителен продукт.

Има ли нещо в системата, което бихте променили, ако вие я бяхте разработвали?

Да, има неща, които бих искал да са по-различни. Надявам се, че скоро ще разполагаме с повече решения за CAD/CAM системи. Съпругата ми е протетик и често боравим с CAD/CAM отпечатъци, така че бихме искали да работим повече в тази насока. Знам, че вече се работи по въпроса и се произвеждат решения за този тип технология, но на този етап все още е рано да се каже. Надявам се, че до края на годината нещата ще се про-

менят. Все пак говорим за германски продукт. За германците няма невъзможни неща.

Защо да изберат CAMLOG българските зъболекари?

Истината е, че дори да дадете най-добрия имплант на един некомпетентен лекар, в крайна сметка това ще бъде лош имплант. Първо трябва да познаваме биологичните правила, да сме добри хирурзи – и тогава можем да си позволим да работим с каквито си пожелаем импланти. Няма универсални имплантни системи. Затова по мое мнение специалистите трябва да умеят да работят с различни системи. CAMLOG е система, която е подходяща за 90% от случаите, което оз-

начава, че ще ми трябва нещо, което работи в останалите 10%. Както казах в началото на лекцията си, в кабинета си работя с 9 системи, като най-често ползвам само 2 от тях, в това число CAMLOG. Импантолозите трябва да бъдат преди всичко хирурзи, да имат познания по фармакология, физиология, цитология и т.н. – все пак става дума за жив организъм. Класата на хирурга се познава не само по това как той се справя с усложненията, но и колко често самият той създава такива усложнения. Затова е толкова важно, на първо място, един специалист да е хирург, а едва след това имплантолог.



▲ В рамките на DT Study Club Symposia гост-лекторът от Полша д-р Радослав Ядах представи пред аудиторията собствения си опит в областта на направляваната тъканна и костна регенерация с помощта на имплантната система CAMLOG, която бе представена за първи път в България. Д-р Ядах, който е уважаван имплантолог от световна величина, обърна внимание на трудностите, които е срещнал в клиничната си практика, и методите, по които се е справил с тях. Той представи и алтернативния подход за извършване на синус-лифт чрез достъп откъм твърдото небце – метод, на чиито анатомични индикации е създател самият той.

През втория ден на симпозиума (15 май) бяха представени два от победилите клинични случаи в конкурса „Усмивка на годината 2015“, който раздаде своите награди вечерта на 14 май на официална церемония. Младият специалист д-р Софиен Риахи, който в екип със зъботехник Стефан Петров грабна първото място в категория „Керамични възстановявания“ на конкурса, представи победилia клиничен случай, който третира естетично възстановяване на фронта с керамични фасети. ✓



Своя клиничен случай представи и носителят на приза в категория „Комплексно естетично възстановяване“ – д-р Бояна Бянова. Тук зъботехникът бе отново Стефан Петров. От презентацията за присъстващите без съмнение стана ясно, че решението на сложната клинична ситуация чрез успешното съчетание на ендодонско, имплантологично и протетично лечение, както и майсторската изработка на възстановяването от зъботехник Стефан Петров са помогнали на д-р Бянова да се сдобие с престижната статуетка. ✓



▲ Гост-лектор в програмата на симпозиума бе д-р Екатерина Дячкова, к.м.н., от Русия, която запозна публиката със Salvecoll – биопластичен биорезорбируем материал на базата на колаген тип I, получен от говежди или конски тъкани. В лекцията си руският хирург и имплантолог включи свойствата, предимствата, индикациите и контраиндикациите на материала, като даде насоки за употребата му като алтернатива на съвременните импланти, използвани в костната и мекотъканната пластика в различните сфери на денталната медицина – орална хирургия, имплантология, пародонтология и дори в общата дентална медицина.



Следващото издание на Dental Tribune Study Club Symposia предстои от 17 до 19 май 2016 г. отново в рамките на изложението „Булмедика/Булдентал“.



д-р Екатерина Дячкова

Dental Tribune: Д-р Дячкова, благодарим за лекцията ви. Защо Salvecoll предизвика интереса ви?

Работя със Salvecoll от около 5 години. Това, което ме заинтригува, беше ефектът от колагеновите материали. Освен това Salvecoll се разпада лесно, има добра биосъвместимост.

Какви са най-често срещаните усложнения при работа със Salvecoll?

Винаги могат да възникнат някакви усложнения, независимо за каква процедура или материал става въпрос. В нашия случай говорим не толкова за усложнения, колкото за индивидуални реакции към продукта. Често се получават такива в рамките

на седем дни след операция, но това отминава след прилагането на противоалергични медикаменти.

Вие имали ли сте в своята практика по-сложни или екстремни случаи?

Моят опит със Salvecoll е клиничен, не амбулаторен. За по-сложните случаи се консултираме с колеги, обсъждаме индивидуалния случай преди операцията, така че, ако пациентът получи алергична реакция или просто се страхува от операцията, разполагаме с обща анестезия. Имаме и възможността за добра диагностика.

Препаратът достъпен ли е за болшинството от общопрак-

тикуващите зъболекари?

Разбира се, продуктът е леснодостъпен за общопрактикуващите зъболекари, хирурзи, терапевти, имплантолози. Предлага се под различни форми, като пастата е особено лесна за употреба, така че всеки лекар може да избере според нуждите. Има много приложения.

Какви са препоръките ви към българските зъболекари, използващи Salvecoll?

В Русия имаме специално ръководство, една малка книжка с клинични случаи, която вероятно ще бъде преведена скоро за Европа. Също така, ако някой има въпроси, може да се свърже с дистрибутора на Salvecoll

за България или пък лично с мен, ще се радвам да отговоря на всички въпроси.

Искам да използвам възможността да благодаря много за изложението, за мненията, за възможността да работим заедно. Радвам се, че успях да се запозная с толкова хора тук, и се надявам скоро да се върна в София.

Благодарим ви!



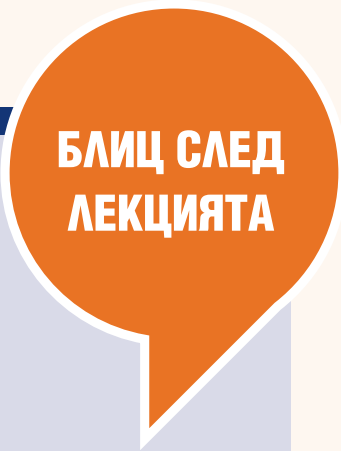

Дигиталната система за отпечатащи допринесе за професионалното ми развитие

DENTAL TRIBUNE INTERNATIONAL

Д-р Симон Колд от Herning Implant Center в Дания работи с дигиталния скенер TRIOS от 2011 година. Той казва, че вече не би се върнал към традиционната отпечатачна техника. Д-р Колд споделя, че препарационната му техника и крайните резултати от лечението на пациентите са се подобрили значително, след като е започнал да работи с TRIOS. Тази технология е пренесла неговия бизнес на ново, по-високо ниво. Както казва той: „С интраоралното сканиране предлагам по-добро дентално лечение на моите пациенти“.

Каква беше първоначалната причина да преминете от традиционното вземане на отпечатащи към дигитално сканиране?

В нашата клиника практикуваме насочена имплантна хирургия от 2005 година. С появата на новите технологии ние осъзнахме невероятния потенциал в комбинирането на дигиталните отпечатащи с конично-лъчевата компютърна томография, което би осигурило прецизно и естетично имплантно лечение. След като изпробвахме различните интраорални скенери, които се предлагат на пазара, накрая направихме най-добрия избор по отношение на неизменна точност и оптимална резолюция на сканираните образи. Вече в болинството от случаите използваме апарата за дигитални отпечатащи 3Shape TRIOS.

С какво ви впечатли TRIOS?

Основно с това, че работата със системата е изключително лесна. При многото други интраорални скенери, които съм използ-

вал, по време на сканирането ръката ми трябваше да бъде напълно неподвижна. И най-малкото мое или на пациента движение беше достатъчно, за да направя сканирания образ негоден за клинична употреба и процедурата трябваше да започне отначало. TRIOS позволява по-естествена свобода на движенията. Сканването може да бъде преустановено и след това възобновено от същото място, може и да се сканират повторно отделни участъци и след това да бъдат обединени в едно цялостно изображение. Всичко това значително улеснява и ускорява вземането на отпечатащи.

А какви са впечатленията ви за точността на дигиталните отпечатащи?

Скоро след като започнахме да използваме системата TRIOS, успешно приключих протетично възстановяване на горна челюст с 14 нови конструкции, всички изградени с помощта на дигитални отпечатащи. Сканването и колаборацията със зботехническата лаборатория преминаха гладко и всички 14 конструкции бяха фиксирани без никакви корекции. Все пак, за да се застраховам, взех и традиционни отпечатащи. По-късно от чисто любопитство изпратих конвенционалния отпечатак в лабораторията, като помолих зботехниците да оценят отпечатака в сравнение със сканираното изображение. Според тях източниците на грешка са били редуцирани с до 70 процента. А дори половината от тази стойност би ме впечатлила сериозно.

Срещнахте ли трудности при адаптирането ви към новата



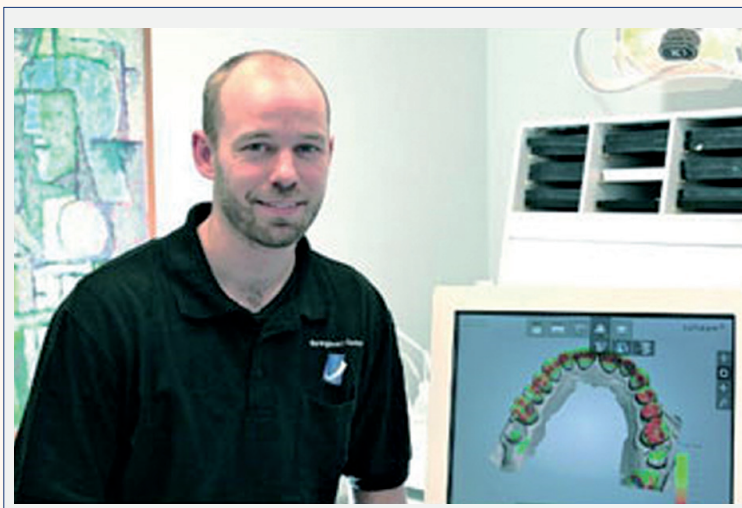

Д-р Симон Колд, собственик на Herning Implant Center в Дания, е учил във Факултета по дентална медицина в Орхус заедно със своята съпруга Луис. През 2006 г. те основават Herning Implant Center, референтна клиника за хирургия, имплантология и екстензивни протетични реконструкции. Понастоящем в центъра има зботехническа лаборатория и 18 служители, включително постоянен анестезиолог и анестезиологична медицинска сестра. В него се предлага лечение с импланти вече над 20 години. Д-р Колд е популярен и активен лектор, който изнася семинари на водещи дентални мероприятия по цял свят.

технология?

Това, което ме изненада, бяха възлението и ентузиазмът на целия персонал от предстоящата работа с новата технология. Нейното въвеждане в практиката ни повиши професионалното самочувствие на целия екип.

Сега вече мога ясно да разбера значението на тази промяна за нашата клиника. Инсталирането и използването на системата за дигитални отпечатащи ни усъвършенства професионално, подобри качеството на нашата работа и разкри нови перспективи пред нашия бизнес. Пациентите също проявяват интерес към технологията – те задават въпроси и очевидно са впечатлени от нея. Смятам, че им допада фактът, че се лекуват в дентална клиника от най-висок клас, разполагаща с най-доброто оборудване.

Как протече обучителният процес?

Естествено, персоналът трябваше да бъде обучен да подхожда индивидуално при сканирането на всеки клиничен случай. Както с всяка нова апаратура, колкото повече се работи и привиква с нея, толкова по-добри са крайните резултати. Първия ден, в който получихме системата, сканирахме шестима пациенти един след друг съвместно с консултантите от 3Shape, които ни обучаваха и инструктираха. След това бяхме готови за самостоятелна работа. В нашата клиника денталните асистенти сканират толкова често, колкото и денталните лекари, защото системата TRIOS е изключително интуитивна.

Имайки предвид опита ви с интраорални сканиращи апарати, какви според вас са основните им предимства?

Дигиталното вземане на отпечатащи има много предимства, а някои системи предлагат и допълнителни възможности. Най-общо с дигиталното вземане на отпечатащи се избягват несигур-

ностите и потенциалните възможности за грешка, които могат да възникнат при традиционните отпечатачни методи и отливането на модели. Прецизността сигнификантно се повишава. Съществуват и други технологични предимства, както и оптимизация на процеси, които могат да бъдат извършени успоредно с вземането на отпечатащи, а не като допълнителни етапи. Така например с помощта на TRIOS аз мога да определя цвета, докато сканирам, и да правя фотографии с голяма резолюция, които да улавят важни подробности и да помогнат на зботехническата лаборатория да изработи по-качествени възстановявания за моите пациенти. Цветовете на възстановяването са изключително естествени и вистални и затова използвам 3D изображението при обсъждане на лечебния план с пациентите.

Фактът, че използвате дигитални технологии за вземане на отпечатак, прави ли ви по-добър дентален лекар?

Адекватното оформяне на пратова препарационна граница винаги е било предизвикателство за денталния лекар и поставя уменията му на изпитание. Сега ми е много по-лесно да оценя качеството на отпечатащите, които съм взел, тъй като мога да видя веднага препарацията в 3D формат и на фотографии с висока резолюция, които правя по време на сканирането.

Пълният дигитален работен процес, който осигурява TRIOS, подобрява качеството на имплантното лечение, което е в основата на предлаганите от нас услуги. Дигиталното вземане на отпечатащи, комбинирано с конично-лъчева компютърна томография, се използва за виртуално планиране на позицията на имплантите, моделиране на възстановяването и за планиране на хирургични водачи, които да бъдат изработени от 3D принтер. Този дигитален метод ни даде

възможност да предложим на пациентите насочено хирургично лечение, което е по-бързо и по-евтино, така че повече пациенти могат да си позволят лечение с импланти.

Финансово приемлива ли е тази технология за пациентите?

Едно невероятно предимство на TRIOS е, че могат да се изработват корони изцяло от циркониев диоксид и IPS e.max (Ivoclar Vivadent), без да е необходимо отливане на модел. Пропускането на този етап значително ускорява и облекчава финансово работния процес и дава алтернатива на конвенционалното лечение с корони. Благодарение на това много пациенти, които при други условия биха предпочели лечение с композит от финансови съображения, могат да си позволят по-добро лечение.

Имате ли някакъв съвет за денталните лекари, които все още обмислят въвеждането на дигиталните технологии в своята практика?

Да. Не отлагайте! Започнете сега, за да сте напред пред другите. Да, това е значителна инвестиция, която обаче спестява време, средства и най-вече би спомогнала за професионалното ви развитие, за вашите репутация, дентални умения и бизнес успех. Така се случи при нас. Зботехническите лаборатории и денталните факултети по цял свят все повече дават предимство в учебния процес на CAD/CAM системите и на технологиите, включващи дигитални отпечатащи. Скоро всички лаборатории и дентални клиници ще работят дигитално, защото технологията дава изключително много предимства.

А вие не искате да изоставате, нали?

Бележка на редакцията: Това интервю е публикувано за пръв път в 3Shape News.





УСМИВКА НА ГОДИНАТА 2015

НАЦИОНАЛЕН ДЕНТАЛЕН КОНКУРС

Вечерта на 14 май 2015 г. (четвъртък) Sofia Live Club събра водещите фигури в родната дентална медицина. Причината бе официалната церемония по награждаване-

то в осмото издание на Националния дентален конкурс „Усмивка на годината“ – напревара, отличаваща постиженията на българските лекари по дентална медицина и зъботехници, организирана от в. „Дентал

Трибюн“.

На церемонията присъстваха 200 официални гости, между които водещи български зъболекари и зъботехници, представители на дентални търговски компании, гости от чужбина и гр.

В напреварата взеха участие 22 клинични случая, създадени от 38 дентални специалисти, които съгласно регламента на конкурса се състезаваха в седем категории: „Комплексно естетично възстановя-

ване“, „Керамични възстановявания“, „Композитни възстановявания“, „Розова естетика“, „Ортодонтски случай“, „Имплантологичен случай“ и „Най-добър студентски клиничен случай“.



Победители, организатори и партньори на конкурса „Усмивка на годината 2015“



Тримата световноизвестни участници в авторитетното жури – проф. Нитцан Бичачо от Израел, д-р Саша Джованович от САЩ и проф. Франческо Мангани от Италия, определиха победителите във всяка от категориите чрез анонимен вот, който беше осъществен онлайн.



Поздравителен адрес към присъстващите отправиха от сцената специалните гости на събитието – г-р Николай Шарков – зам.-председател на УС на БЗС, и г-жа Патриция Гато от Италия – издател на в. Dental Tribune Италия.



Организатор:

DENTAL TRIBUNE

Генерален спонсор:

PLANMECA

Спонсори:

ivoclar vivadent
passion vision innovation



BIOHORIZONS
SCIENCE • INNOVATION • SERVICE

