

cosmetic dentistry _ beauty & science

2²⁰¹⁷

Fachbeitrag

Parodontologie und
Ästhetik im Einklang

Spezial

Qualität beginnt
bei einer klaren Linie

Reise

Schlosshotel Fleesensee –
Eleganz und Moderne



Opalescence[®]
Professionelle Zahnaufhellung



Opalescence[®]

FÜR EIN STRAHLENDES **LACHEN!**



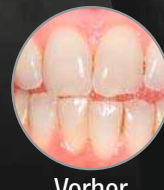

Vorher



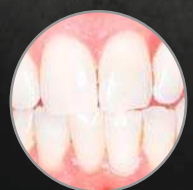

Nachher

ULTRADENT
PRODUCTS, INC.



Prof. Dr. Astrid Brauner

Schöne neue Welt?

Zumindest für die Zahnmedizin scheint dies zu gelten. Noch nie in der Geschichte der Zahnmedizin hat es innerhalb so kurzer Zeit so viele Veränderungen und Neuerungen gegeben: digitale Bildgebung, computer-navigierte Implantationen, intraorale Abformungen bzw. Scanner, CAD/CAM und 3-D-Drucker bestimmen schon heute unseren Praxisalltag. Aufeinander abgestimmte Workflows von der Diagnostik zur Behandlungsplanung bis hin zur endgültigen Behandlung mit darauf abgestimmten Geräten ermöglichen moderne Versorgungskonzepte mit ästhetischen wie auch funktionellen Rekonstruktionen.

In unseren Praxen ändert sich durch die Steigerung der Lebenserwartung und einer immer höheren Zahl von Menschen, die auch bis ins hohe Alter ihre natürlichen Zähne erhalten, die Altersstruktur; denn die Anzahl der Patienten, die erst im hohen Alter mit Zahnersatz versorgt werden müssen, nimmt stetig zu. Gleichzeitig wächst auch der Anspruch an die Ästhetik, neben einer „Verschönerung“ sollten ästhetische Korrekturen auch eine „Verjüngung“ bewirken.

Zur Verbesserung der Ästhetik trägt die plastische Parodontaltherapie, die vielleicht für den Behandler aus medizinischer Sicht weniger, aber für die Patientenzufriedenheit umso wichtiger ist, bei. Neben den klassischen Korrekturen des Frenulum labii superiores oder inferiores umfasst die plastische Parodontaltherapie heute eine Vielzahl operativer und nichtoperativer Eingriffe. Allein zur Wurzeldeckung werden zahlreiche Methoden aufgezeigt, die sich an den Nachbarzähnen, der Gingivabreite und -dicke und den ätiologischen/irritierenden Faktoren orientieren, sodass die Behandlungen von Rezessionen besser vorhersagbar und minimalinvasiver werden.

Chirurgische Kronenverlängerungen ermöglichen bei unzureichender suprakrestaler Zahnschubstanz ausreichende Retention bei geplanten Restaurationen oder korrigieren ästhetische Einschränkungen bei unvollständigem Zahndurchbruch insbesondere im Frontzahnbereich und „Gummy Smile“. Korrekturen bzw. Erhalt der Kieferkammkonturen sind ebenso wie knöcherne und Weichgewebsaugmentationen Voraussetzungen für eine funktionelle, hygienefähige und ästhetische Rekonstruktion.

Die An- bzw. Abwesenheit der interdentalen Papille entscheidet über das ästhetische Ergebnis. Diese „schwarzen Löcher“ können mithilfe von Kronen, Veneers oder Kompositen erfolgreich geschlossen werden und stellen einen wichtigen Faktor bei der sogenannten „Rot-Weiß-Ästhetik“ dar. Während größtmäßig begrenzte Defekte mit der Unterspritzung mittels Hyaluronsäure minimiert werden, können ausgedehnte und zahlreiche interdental Defekte mithilfe von Epithesen ästhetisch erfolgreich geschlossen werden.

Dabei gilt es, die Funktion nicht außer Acht zu lassen. Welche Folgen dauerhaft ignorierte Dysfunktionen auf den gesamten Bewegungsapparat haben können, ist bekannt und verlangt ein interdisziplinäres Vorgehen. Kinematische Aspekte des Unterkiefers, Kondylenposition, Kieferrelationen und Muskelaktivitäten gehören zur (computergesteuerten) Funktionsanalyse und lassen eine CMD vermeiden.

Die Vielzahl der ständig wachsenden Möglichkeiten haben allerdings zur Folge, dass kaum noch alle Wissensgebiete vollständig beherrscht werden können und dies sowie auch die Investitionskosten mehr und mehr eine Spezialisierung erforderlich machen.

Ihre
Prof. Dr. Astrid Brauner



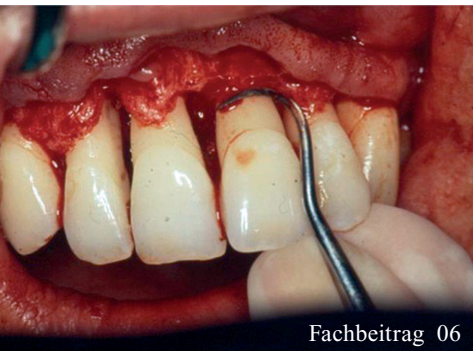

Fachbeitrag 06



Praxisporträt 28



Kunst 46

Editorial

- 03 **Schöne** neue Welt?
Prof. Dr. Astrid Brauner

cosmetic dentistry

- 06 **Parodontologie und Ästhetik** im Einklang
Prof. Dr. Astrid Brauner
- 10 **Ästhetik und Funktion** unter Kontrolle –
Think functional!
Dr. Florian Göttfert, Nadja Tzinis, Dr. Marcus Striegel
- 14 **Erfolgsfaktoren für Implantate**
in der ästhetischen Zone
Dr. Umut Baysal, Dr. Arzu Tuna, Dr. Rainer Valentin
- 20 **Versorgung mit Feldspatkeramikveneers** bei
parodontalem Attachmentverlust
Dr. Sven Egger, M.Sc., M.Sc., ZTM Christian Berg

Spezial

Praxisporträt

- 28 **Qualität beginnt** bei einer klaren Linie
Psychologie
- 32 Problempatienten mit **stomatognath fixierter**
psychogener Störung – Teil 1
Dr. Jan Hajtő

Event

- 36 **Über 155.000 Fachbesucher:**
IDS 2017 schließt mit neuem Rekord
- 38 **Implantologische Fortbildung**
mit italienischem Flair in Rom
- 39 **Zu Christi Himmelfahrt** nach Warnemünde

Lifestyle

Reise

- 42 **Schlosshotel Fleesensee** –
Eleganz und Moderne
Katja Scheibe, Lisa Schmalz

Kunst

- 46 **Gar nicht verstaubt:**
Kunstblumen als hochwertige Praxisdeko

26 News

40 Produkte

48 Impressum

Perfektionieren Sie Ihre Zahnheilkunst.

ZEISS EXTARO 300

// INNOVATION
MADE BY ZEISS



EXTARO® 300 von ZEISS bietet Ihnen neuartige Techniken in der Visualisierung, die neue Anwendungen in der mikroskopgestützten Zahnheilkunde ermöglichen. Perfektionieren Sie Ihre Zahnheilkunst und differenzieren Sie sich durch

- Neue Visualisierungsarten
- Digitale Patientenkommunikation
- Einhandbedienung

Erfahren Sie mehr über eine neue Dimension der Visualisierung!
www.zeiss.de/zahnheilkunde/extaro-300

ZEISS

Parodontologie und Ästhetik im Einklang

© zikovec/Shutterstock.com

Autorin: Prof. Dr. Astrid Brauner

Im privaten wie auch im beruflichen Bereich spielt der Gesamteindruck eines Menschen, sein Aussehen, seine Ausstrahlung eine entscheidende Rolle, trägt zum Erfolg nicht unwesentlich bei und wird als soziale Kompetenz eines Menschen angesehen. Der Mund und damit die Zähne und das Zahnfleisch stehen als integraler Bestandteil eines ästhetischen und harmonischen Gesichtes im Mittelpunkt. Kein Wunder, dass unsere Patienten nicht nur zur Wiederherstellung der Kaufunktion oder zur Schmerzbehandlung zu uns kommen, sondern auch zunehmend mit dem Wunsch nach „schönen“ Zähnen als Ausdruck von Vitalität und Sympathie. Auch wenn Ästhetik subjektiv ist, existieren insbesondere für die Zahnmedizin kulturell wirkmächtige Konventionen.

Unsere Patienten sind nicht nur an der Wiederherstellung der Kaufunktion oder an der Schmerzbehandlung interessiert, sondern haben zunehmend den Wunsch nach „schönen“ Zähnen als Ausdruck von Vitalität und Sympathie. Auch wenn Ästhetik subjektiv ist, existieren insbesondere für die Zahnmedizin kulturell wirkmächtige Konventionen. Die grundlegenden Richtlinien der dentalen Ästhetik oberer Frontzähne wurden von Hajtó et al. ausführlich beschrieben.¹⁻³ Doch bei der Wiederherstellung der Ästhetik nur auf Form und Farbe der Zähne zu achten hieße, die Komplexität der Ästhetik zu vernachlässigen; denn für eine orale Harmonie und befriedigende ästhetische Ergebnisse gilt es, auch die Optik und den Verlauf der Gingiva zu berücksichtigen.

Minimalinvasive Behandlungsstrategie

Außer der Verhinderung parodontaler Erkrankungen durch eine adäquate, individuelle Prophylaxe und eine frühzeitige Diagnostik bei Vorliegen derselben, ist die einfachste und kostengünstigste Strategie die der Vermeidung von ästhetischen Defiziten durch einen schonenden und minimalinvasiven therapeutischen Ansatz. Neueste Erkenntnisse über die Entzündungsmechanismen und Wechselwirkungen zwischen oralen Entzündungen haben zu verbesserten und vor allem zu schonenderen Behandlungsstrategien geführt. So geht man heute in der Regel zunächst geschlossen vor (Abb. 1 bis 3) und erreicht durch die antiinfektiöse Therapie mit Instrumentie-

rung der Zahnoberflächen eine bioakzeptable Oberfläche und so ein epitheliales oder neues bindegewebiges Attachment.⁴ Systemische Antibiotika, Antiseptika und/oder eine subgingivale Applikation von Antibiotika, Antiseptika – vor allem in der UTP⁵ sinnvoll – unterstützen schonende Strategien.

Knochenregeneration

Bei größerem Knochenverlust, besonders in Form von Knochentaschen, kann das regenerative Potenzial des menschlichen Knochens durch verschiedenste Knochenersatzmaterialien und Techniken unterstützt werden. Hier kommen natürliche (autogene, allogene und xenogene Materialien) oder synthetische Knochenersatzmaterialien in Betracht.⁶ Synthetische Knochenersatzmaterialien haben sich enorm weiterentwickelt und den Vorteil, beliebig zur Verfügung zu stehen. Jedoch stehen sie den natürlichen Materialien in den meisten Indikationen nach.⁶ Die gesteuerte Geweberegeneration mit resorbierbaren und nicht resorbierbaren Membranen zeigt konduktive Eigenschaften, das postoperative klinische Bild wird durch mikrochirurgisches Vorgehen mit optischen Vergrößerungshilfen, die ein sehr präzises Vorgehen und eine möglichst atraumatische Behandlung des Gewebes erlauben, verbessert.

Ästhetische Parodontalchirurgie

Doch trotz schonendem Vorgehen kann eine Parodontalerkrankung und/oder erfolgreiche Therapie, die die Lebensqualität nachweislich steigert,⁷ ihre Spuren hinterlassen. Je nach Schweregrad der Parodontitis, insbesondere beim approximalen Knochenabbau, können Rezessionen facial, oral und approximal auftreten. Die ästhetische mukogingivale Chirurgie oder auch plastische Parodontalchirurgie widmet sich diesen ästhetischen Störungen. Hierzu gehören die Therapie der Gingivarezessionen ebenso wie die Augmentation oder Formkorrektur der Gingivadicke, kurz: die Rekonstruktion von natürlichem Weichgewebsvolumen in Farbe und Textur sowie der Korrektur des dazugehörigen parodontalen Knochens in Position und Volumen.

Zunächst gilt es – gemeinsam mit dem Patienten – die Art der mukogingivalen Störung der Ästhetik festzustellen. Idealerweise gelten folgende Aspekte: Die inzisalen dreieckigen Öffnungen zwischen den Zähnen (inzisale Embrasuren) nehmen in ihrer Größe nach distal hin zu. Die Interdentalräume sind geschlossen. Der Gingivaverlauf ist symmetrisch und verläuft annähernd auf einem Niveau oder insgesamt leicht gekrümmt und ausreichend breit. Die Papillen füllen die Zahnzwischenräume vollständig aus. Die Länge der Papillen nimmt nach distal hin ab.¹⁻³ Durch Farbe und Oberflächenstruktur vermittelt die Gingiva einen gesunden Eindruck. Der Ver-

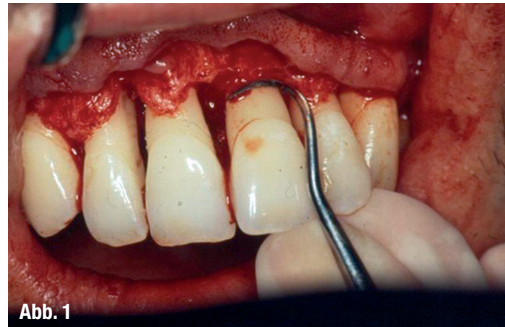

Abb. 1



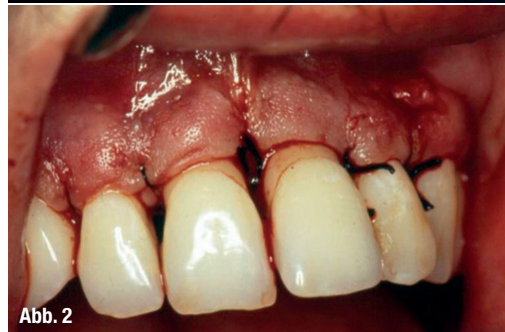

Abb. 2



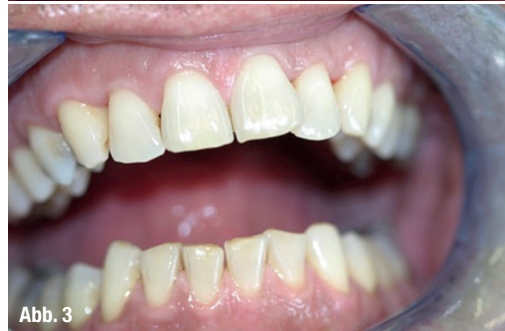

Abb. 3

Abb. 1: Die Abbildung zeigt ein intraoperatives Bild eines Patienten mit massiven Knochentaschen.

Abb. 2: Ohne regenerative Verfahren und mit der Verwendung von makrochirurgischen Instrumenten und Nahtmaterialien erhält man ein vergleichsweise hohes operatives Trauma und Verlust von natürlichem Weichgewebsvolumen sowie daraus resultierenden ästhetischen Störungen.

Abb. 3: Bei diesem Patienten mit vergleichbaren Sondierungstiefen wurde konservierend vorgegangen. Das ästhetisch befriedigende Ergebnis bestätigt, dass zunächst ein geschlossenes Vorgehen präferiert werden sollte.

lauf der Lachlinie wird als ideal empfunden, wenn sie etwa 1 mm oberhalb der marginalen Gingiva verläuft, mehr als 3 mm werden häufig als störend empfunden.⁸

Eine der häufigsten ästhetischen Störungen ist die faciale Gingivarezession mit traumatischer Ätiologie (Piercing, Zahnseide, Zahnputztechnik).⁹ Abbildung 4 zeigt eine durch Zahnputztrauma verursachte Rezession mit Spaltenbildung und Verlust von befestigter Gingiva. Die Prognose von Rezessionen ist abhängig von der Position der Rezession, von ihrer Ausdehnung und dem approximalen Attachment (Klasse I bis IV).¹⁰ Eine vollständige Wurzeldeckung kann bei der Klasse I und II erzielt werden.

Bei singulären Rezessionen ist ein Bindegewebs- transplantat mit koronalem oder lateralem Verschiebelappen üblich. Bei multiplen Rezessionen wird ein koronaler Verschiebelappen mit einem Bindegewebs- transplantat als ein- oder auch zwei- zeitige Technik mit einem Lappendesign, das sich nach der Größe der Rezessionen, dem Ausmaß an keratinisiertem Gewebe, der Position, der Insertion von Frenula und der Tiefe des Vestibulums richtet, empfohlen.⁹ In Bezug auf die Neubildung von Alveolarknochen weist die zusätzliche Anwendung von Schmelz-Matrix-Proteinen, vor allem in Bezug

Abb. 4: Eine der häufigsten ästhetischen Störungen ist die faciale Gingivarezession mit Zahnputztrauma und Spaltenbildung.

Abb. 5: Die klinische Ausgangssituation zeigt multiple Rezessionen. Es wurde vor dem chirurgischen Eingriff eine mechanische Reinigung der zu deckenden Oberfläche und nach der Planung eine Spaltlappenpräparation vorgenommen. Auf die gereinigten und trockenen Wurzeloberflächen wurde EDTA für zwei Minuten und nach Abspülen Schmelz-Matrix-Proteine aufgetragen.

Abb. 6: Nach koronalem Verschieben des Lappens und sicherem Nahtverschluss stellt sich die Situation entsprechend der Abbildung nach sechs Monaten dar.

Abb. 7: Nach Abschluss der Lappenpräparation ist eine ausreichende Mobilität vorhanden. Es ist gesichert, dass der Lappen in einer Ebene präpariert wurde. Das dem Gaumen entnommene Bindegewebstransplantat wurde durch Positionierungsnähte in den Tunnel gezogen.

Abb. 8: Nach einer erfolgreich durchgeführten parodontalen Behandlung störten die Patientin die bereits zuvor fehlenden Papillen.

Abb. 9: Da das Therapieergebnis stabil war und Veneers nicht infrage kamen, hat sich die Patientin für eine Epithese entschieden. Die flexible Gingivaepithese besteht aus Silikon und sieht der natürlichen Gingiva täuschend ähnlich.

Abb. 10: Intraoralkamera-Aufnahme: Mit Hyaluronsäure können kleinere Defizite im Bereich der Papillen korrigiert werden.

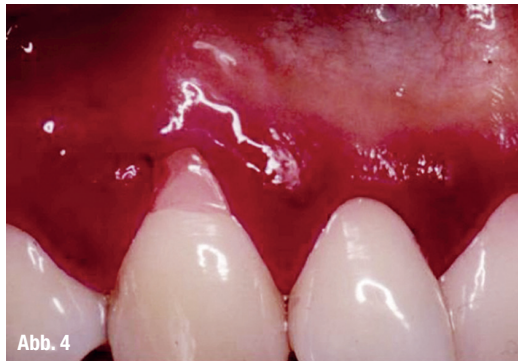

Abb. 4



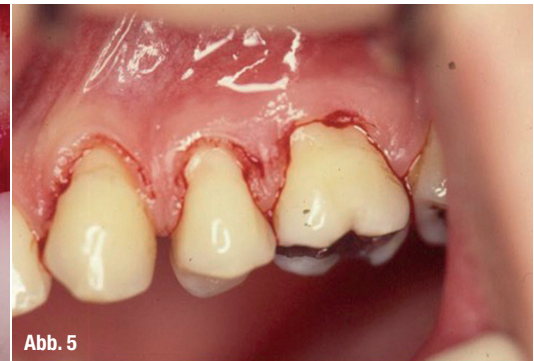

Abb. 5



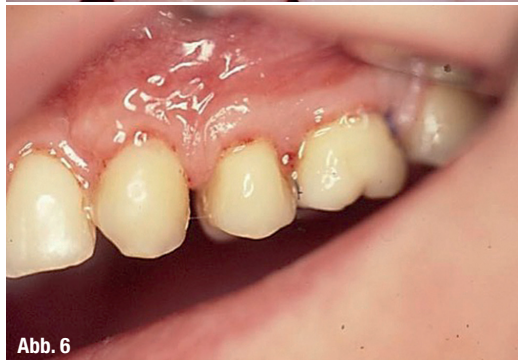

Abb. 6



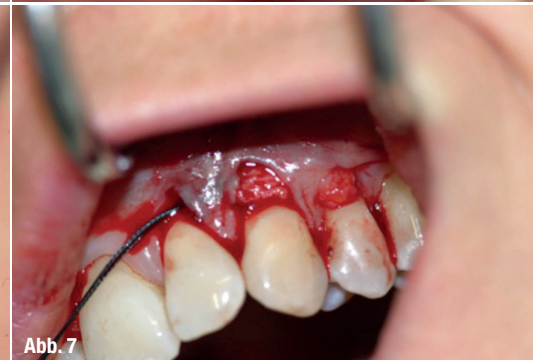

Abb. 7



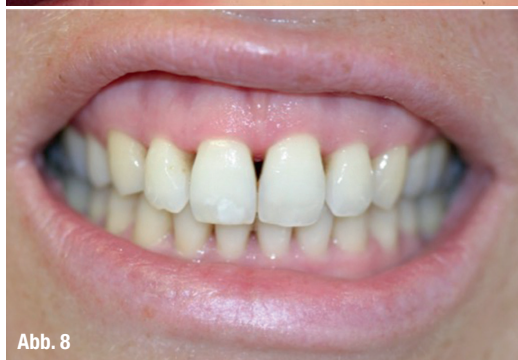

Abb. 8



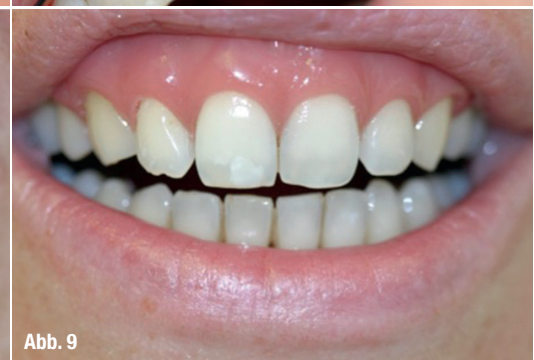

Abb. 9

auf eine höhere Stabilität der Gingiva, Vorteile gegenüber dem konventionellen Verschiebelappen auf (Abb. 5 und 6).¹¹⁻¹³ Neben den klassischen Verschiebelappen finden auch inzisionsfreie Techniken ohne vertikale Entlastungsinzisionen zur Deckung multipler Rezessionen ihre Anhänger. Dieser Verzicht von Entlastungsinzisionen führt zu einer verbesserten Blutversorgung von Lappen und Transplantat (Abb. 7).¹⁴ Mit einem autologen Bindegewebstransplantat kann eine Gingivaverdickung zur Stabilisierung des Weichgewebes erreicht werden. Aber auch dunkel durch die Gingiva schimmernde

endodontisch behandelte Wurzeln werden hierdurch maskiert.¹⁵ Hereditär oder medikamentös verursachte Gingivahyperplasien können nicht nur ästhetisch, sondern auch funktionell stören, ihre Behandlung ist anspruchsvoll und muss multidisziplinär sein. Hilfreich ist das nach Camargo et al. modifizierte empirisch basierte Therapieschema.¹⁶ Ästhetische Kronenverlängerungen unter Berücksichtigung der Breite der keratinisierten Gingiva sind ein Mittel der Wahl, wenn der Gingivaverlauf zweier benachbarter Zähne, insbesondere der beiden mittleren Inzisivi unregelmäßig ist.¹⁷

Papillenverluste, sog. „schwarze Dreiecke“ beeinträchtigen die Ästhetik im Frontzahnbereich beträchtlich und können häufig auch die Phonetik stören („feuchte Aussprache“). Chirurgische Papillenrekonstruktionen in vertikaler Richtung sind nach klinischer Erfahrung nicht vorhersagbar, aber bei horizontalen Gewebedefiziten lässt sich die Ästhetik durch ein autologes Bindegewebstransplantat verbessern. Einfacher ist das optische Kaschieren durch restaurative in Kombination mit parodontal-chirurgischen und orthodontischen Behandlungen-



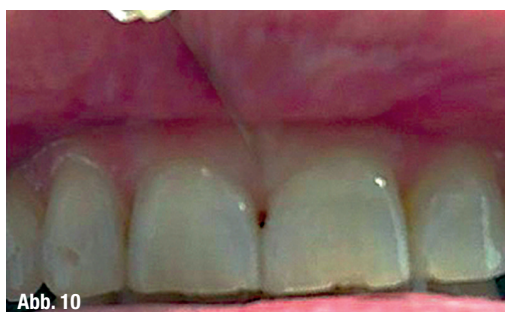

Abb. 10

maßnahmen. Eine weitere Möglichkeit besteht in der Herstellung einer flexiblen Gingivaepithese, die aus weichbleibendem und biokompatiblen Silikonmaterial hergestellt wird.¹⁸ Durch die Nutzung der Interdentalräume als Retentionsmöglichkeiten ist ein optimaler Halt gewährleistet. Die Optik ist überzeugend (Abb. 8 und 9), der Nachteil ist jedoch, dass sie zum Reinigen entnommen werden muss. Kleinere Papillenverluste können mit Hyaluronsäure kompensiert werden (Abb. 10). Neben der Hyaluronsäure hat auch Botulinumtoxin in der ästhetischen Parodontalchirurgie Eingang gefunden. So kann bei einem sog. „Gummy Smile“ durch einen muskulären Hypertonus der Oberlippenlevatoren mithilfe von Botulinumtoxininjektionen die Situation einer hohen Lachlinie verbessert werden.¹⁹

Schonende Extraktionen mit kammprophylaktischen Maßnahmen zur Erhaltung des bukkalen Knochenrandes sind für die spätere prothetische Versorgung oder die Insertion eines Implantates von entscheidender ästhetischer Bedeutung. Mit einem möglichst großvolumigen Bindegewebstransplantat wird das Aussehen von Brückengliedern verbessert.

Zusammenfassung

Durch parodontale Erkrankungen und/oder parodontale Therapien kann es trotz eines schonenden, minimalinvasiven und mikrochirurgischen Vorgehens zu ästhetisch störenden Einbußen kommen. Die Parodontalchirurgie hat auch hier Möglichkeiten, diese zu korrigieren. Mithilfe von entsprechenden Materialien, Techniken und Lappendesigns gelingt in Zusammenarbeit mit restaurativen und ggf. orthodontischen Maßnahmen eine deutliche Verbesserung oder gar Wiederherstellung der dentalen und gingivalen Ästhetik. Zudem stellt die plastisch-ästhetische Parodontalchirurgie für die restaurative und implantologische Zahnheilkunde eine unschätzbare Bereicherung dar.

Kontakt



Prof. Dr. Astrid Brauner
Hugo-Preuß-Straße 37
41236 Mönchengladbach
Tel.: 02166 611161
www.laecheln-in-mg.de

Infos zur Autorin



Literatur



Natürlicher Schmelz geklont in Komposit



HRi Das einzige Komposit mit dem gleichen Lichtbrechungsindex wie natürlicher Schmelz.

HRi Eliminiert den Grauschleier in der Restauration und macht Füllungsänderungen unsichtbar.

HRi Vereinfacht die Schichttechnik und reduziert die Behandlungszeit. Für direkte und indirekte Restaurationen.



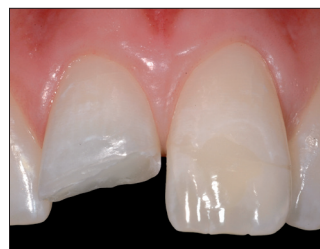

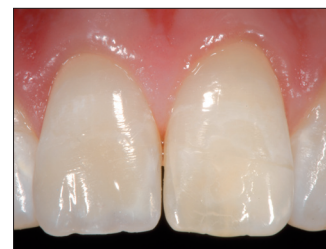

Klinische Fälle: Prof. Dr. L. Vanini

ENAMEL^{plus} HRi

HRi hat die gleichen Eigenschaften wie natürlicher Zahnschmelz: es abradert gleichermaßen, d.h. es wird dünner und transparenter. Zudem überzeugt es aufgrund der unkomplizierten Farbauswahl, der einfachen Verarbeitung und der hervorragenden Polierbarkeit. Enamel plus HRi ist sowohl für Front- als auch für Seitenzahnrestorationen geeignet. Fragen Sie uns nach praktischen Arbeitskursen zur Komposit-Schichttechnik.



LOSER & CO
öfter mal was Gutes...



LOSER & CO GMBH • VERTRIEB VON DENTALPRODUKTEN
BENZSTRASSE 1c, D-51381 LEVERKUSEN
TEL.: +49 (0) 21 71 / 70 66 70 • FAX: +49 (0) 21 71 / 70 66 66
www.loser.de • info@loser.de