

DENTAL TRIBUNE

The World's Dental Newspaper • Russian Edition

РОССИЯ

Ноябрь, 2008

№5, Том 7

Краткие новости

МГМСУ прошел
международный аудит



Поздравления МГМСУ

С 03 сентября по 06 сентября 2008 г. в Загреб (Хорватия) прошла 34 Ежегодная конференция Европейской ассоциации стоматологического образования. В ходе итогового собрания членов ассоциации Московскому государственному медико-стоматологическому университету (МГМСУ) был вручен сертификат, подтверждающий проведенный в 2007 г. аудит программы стоматологического факультета европейскими экспертами.



Сертификат МГМСУ

Стоматологические установки компании KaVo участвуют в Олимпиаде БИБЕРАХ, Германия: выпускающая стоматологическое оборудование немецкая компания KaVo поддержала Олимпийские Игры 2008 г., предоставив в распоряжение медицинского и стоматологического центра в Пекине восемь стоматологических установок. Олимпийская стоматологическая клиника оборудована шестью установками Primus 1058 и двумя установками ESTETICA E80 для оказания плановой и экстренной помощи более чем 16 000 спортсменов и членов делегаций. Возможность оказания стоматологической помощи необходима при проведении соревнований по контактным видам спорта, например, боксу или хоккею; нужна она и велосипедистам, футболистам или борцам, у которых регулярно возникают травмы зубов. Кроме того, стоматологические проблемы могут помешать спортсменам принять участие в соревнованиях или заставить преждевременно выбыть из них.

«Компания KaVo, как и Олимпийские Игры, заметно выросла и получила широкое признание в двадцатом веке», отметили представители компании. «Получив в свое распоряжение такое современное оборудование, как стоматологические установки ESTETICA E80 и Primus 1058, врачи Олимпийской стоматологической клиники могут оказывать лучшим спортсменам мира наилучшую помощь».

www.dental-tribune.com

Новости индустрии



Лечение пародонтальных каналов при помощи лазерных аппаратов Waterlase и Laser Smile, Biolase Technology Inc.

Лечение пародонтологических заболеваний сродни состязанию: заживление и восстановление тканей против образования бактерий в кармане.

стр. 6

Управление клиникой



Хотели бы вы работать с таким начальником, как вы? Хорошо известно: чтобы заменить одного сотрудника, нужно потратить сумму, равную пяти его годовым окладам. Много было написано и о влиянии «проблемного» персонала, а также о том, что с этим персоналом делать.

стр. 12

Тенденции и практика



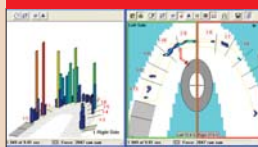

Применение системы T-Scan III при постановке ортопедических конструкций с опорой на имплантаты. Компьютеризированный анализ окклюзии существенно изменился с середины 1980-х годов, когда появилась система T-Scan I.

стр. 16

События



Выставка Greater New York Dental Meeting помогает обучению детей Нью-Йорка

Являясь крупнейшим ежегодным стоматологическим мероприятием США, выставка Greater New York Dental Meeting постоянно расширяет и без того впечатляющий спектр своих образовательных программ.

стр. 20

Изменение парадигмы: новый подход к планированию лечения (часть 1)

Евгений Йоффе

Развитие имплантологии, особенно в последние 10 лет, сделало имплантацию надежным методом лечения и оказало весьма серьезное влияние на традиционную стоматологию, увеличив возможности лечения до недостижимого ранее уровня. Особенно важен тот факт, что имплантология быстро становится предсказуемым и рутинным инструментом врачей общей практики, меняя традицион-

ные методы планирования лечения, изложения истории болезни и осуществления стоматологической помощи.

Тем не менее, высокая стоимость и сложный протокол хирургического вмешательства часто мешают пациентам согласиться на такое лечение. Вместе с болезненным послеоперационным заживлением и затяжным периодом ожидания эти

→ DT стр. 3



Рис. 1, а, б.

Сказание о двух специализациях: эндодонтический и имплантологический алгоритм

Кеннет С. Серота

Перемены – это важное орудие развития, при условии, что они опираются на прочное и надежное основание. Инновации в области стоматологических материалов и технологий заметно влияют на стоматологию как искусство и науку. Тем не менее, стоматология, как и любая отрасль медицины, является и бизнесом, и профессией. Колеса маятника, предсказывающие тенденции и направления в этой области, мы должны рассматривать в целом, чтобы при назначении и осуществлении лечения не стать жертвами одностороннего подхода. У стоматологов наблюдается почти фаустовская доверчивость к результатам широких исследований, которые могут оказаться недостаточно специфичны для того, чтобы влиять на принятие клинических решений [1, 2].

Азы и основы – азбука прогресса. Хотя переход от стоматологии «по необходимости» к стоматологии «по требованию» согласуется с тенденциями развития общества, притягивающего использование ботокса, коллагена и силикона, этот пе-

реход необязательно отражает повышение осведомленности наших пациентов в концептуальных вопросах стоматологического здоровья. Их внимание переключилось с гармонии жевательного аппарата и его сбалансированного функционирования на отбеливание зубов с его многочисленными разновидностями. Нигде это нарушение логичного и последовательного поддержания оптимального стоматологического здоровья не заметно так, как в склонности к замене естествен-

ных зубов имплантатами. Пациентов, относящихся к группам риска [3], просто направляют на хирургическую манипуляцию, обещая немедленное восстановление функции без особой реабилитационной терапии.

В эпоху имплантатов дальновидное планирование лечения способно предложить пациентам более честный и целостный подход к стоматологической помощи. Ортодонты учатся ставить мини-имплантаты для обеспечения фиксации аппара-

тов. Эндодонты способны исправлять погрешности предшествующего лечения [4]. Тем не менее, если зуб не поддается восстановлению, его можно заменить остеоинтегрированным имплантатом. Планы лечения, предусматривающие эндодонтическое, ортодонтическое и ортопедическое вмешательства, включают методы регенерации костной ткани там, где она отсутствует, без агрессивных процедур получения костной ткани. Все, от производных

→ DT стр. 2



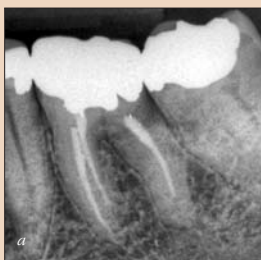

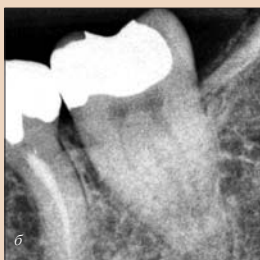

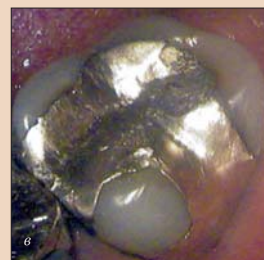

Рис. 1, а–в. Основные жалобы пациента – ощущение давления при контакте и чувствительность в области левого угла нижней челюсти. Ранее первый моляр нижней челюсти неудачно подвергался эндодонтическому лечению, а в случае второго моляра наблюдался острый пульпит, возникший в результате потери герметичности пломбы из амальгама.

← DT стр. 1

эмалевой матрицы до морфогенетических белков костной ткани и исследований стволовых клеток, направлено на восстановление на клеточном и структурном уровне. Неважно, кто из нас какую работу выполняет: важно то, что мы учим наших пациентов понимать открывающиеся перед ними возможности и работаем на благо непрерывного повышения стандарта стоматологической помощи.

Выбор между имплантацией и эндодонтическим вмешательством весьма проблематичен, поскольку эти процедуры имеют существенные различия. Разные способы оценки результатов затрудняют их сравнение. Среди факторов, которые необходимо учитывать, можно назвать вопросы, связанные с самим пациентом (состояние его системного и стоматологического здоровья, его восприимчивость и отношение к лечению), факторы, относящиеся к зубам и пародонту (состояние пульпы и пародонта, цветные характеристики зубов, количество и качество костной ткани, анатомия мягких тканей), и аспекты, связанные с лечением (вероятность осложнений, необходимость дополнительных процедур, результаты лечения). Для определения клинического качества эндодонтических и имплантологических вмешательств необходимы долгосрочные, широкомасштабные, четко спланированные исследования с простыми и ясными методами оценки результатов, например, по долговечности в сочетании с тем или иным протоколом лечения [5, 6]. J.Lindhe отметил, что имплантаты следует применять для восполнения недостающих, а не для замены имеющихся зубов. Также спорно использование смоделированного с помощью программного обеспечения, основанного на математических моделях, результата лечения для получения информированного согласия пациента на вмешательство, так как исходные данные и проводимый на их основе многомерный анализ могут быть искажены для представления желаемого результата.

Основой принятия клинических решений в стоматологии долгое время была задача сохранения естественных зубов. Современные тенденции имплантологии ослабили эту парадигму, поскольку многие стоматологи быстро восприняли имплантацию в качестве нового стандарта лечения, что у многих вызывает озабоченность. В ряде краткосрочных исследований получены благоприятные результаты, свидетельствующие в пользу постановки единичных имплантатов. Однако отсутствие стандартизированных

методов оценки и широкая трактовка параметров качества затрудняют сравнительный анализ результатов этих исследований. Следовательно, какие бы захватывающие возможности ни открывала перед пациентами и врачами имплантология, необходимо надлежащим образом рассмотреть все варианты лечения, направленного на сохранение и восстановление пораженного зуба, прежде чем решиться на его удаление и замещение (рис. 1, а–е и 2, а–б).

Исходя из данных отдельных исследований, вероятность сохранения здоровых зубов без поражения периапикальных тканей после первичного эндодонтического вмешательства, а также полного выздоровления зубов с верхушечным периодонтитом после первичного или вторичного эндодонтического или хирургического вмешательства в области апекса ниже, чем при применении имплантатов. Однако вероятность длительного сохранения функций таких зубов составляет от 86 до 92%, что уравнивает их с имплантатами. По сравнению с указанными выше очевидными переменными число факторов, влияющих на результат, становится бесконечным – осложнения в ходе вмешательства, количество корней, необходимость манипуляций на периапикальных тканях и т.п., – все это предсказуемые, широко распространенные процедуры [7–9], которые могут повлиять на успех лечения. Следовательно, создание логичного алгоритма планирования лечения еще более важно.

В недавней статье об изменениях парадигмы лечения, отражающих будущее стоматологии [10], уважаемый преподаватель привел в качестве теоретического научного доказательства результаты опросов стоматологов в ходе программ повышения квалификации («Поднимите руку, если вы подвергались эндодонтическому лечению и испытывали остаточные боли или чувствительность, а также знали, что в канале остался непройденный участок или инородный предмет»). Тот же вопрос, обращенный к этой же группе, касавшийся поставленных имплантатов, не выявил жалоб. Имелось допущение, что стоматологи обращаются за помощью к лучшим специалистам, поэтому результаты должны отражать высочайшие стандарты стоматологии. Автор приходит к выводу, что тенденция к удалению зубов, подозрительных с точки зрения состояния их корней, и замещение этих зубов имплантатами сохранится.

Тенденция должна основываться на объективном факте, а не на субъективной интерполяции. Можно только надеяться, что маятник, сильно отклонившийся в сторону



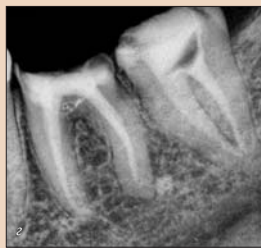

Рис. 1, а. Было выполнено повторное лечение первого моляра и первичное лечение второго моляра: в корневые каналы обоих зубов на 2 нед был введен гидроксид кальция.



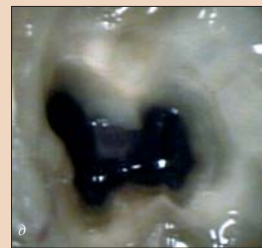

Рис. 1, б. Каналы obturated гуттаперчей с полимерным силером, бондинг дна пульпарной камеры осуществлен с помощью полимерного композита (Permaflo, Ultradent, Саут-Джордан, Юта). Если в ходе первичного лечения соблюдаются биологические требования или при повторном лечении микрофлора как этиологическому фактору уделяется должное внимание, в большинстве случаев удается достичь успешных клинических результатов. Успешное решение может быть найдено благодаря клиническому удлинению коронок обоих зубов.



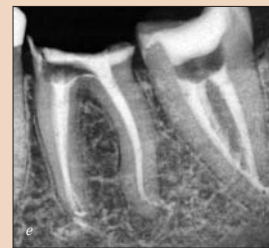

Рис. 1, в. Каналы obturated гуттаперчей с полимерным силером, бондинг дна пульпарной камеры осуществлен с помощью полимерного композита (Permaflo, Ultradent, Саут-Джордан, Юта). Если в ходе первичного лечения соблюдаются биологические требования или при повторном лечении микрофлора как этиологическому фактору уделяется должное внимание, в большинстве случаев удается достичь успешных клинических результатов. Успешное решение может быть найдено благодаря клиническому удлинению коронок обоих зубов.

биомиметического замещения зубов, качнется в обратную сторону, и все снова встанет на круги своя. Необходимо пересмотреть все аспекты планирования лечения, чтобы создать целостную перспективу. Специализации и те области стоматологии, которые стремятся стать специализациями, существовали независимо друг от друга или, в лучшем случае, минимально контактируя между собой. Результатом стал провал междисциплинарного подхода и появление концепции всесторонней стоматологической помощи, связанной с использованием новых возможностей стоматологии, а не с биологическим аспектом. Самым ярким примером этого является сбрасывание со счетов потенциала эндодонтии [11].

С точки зрения определения факторов, влияющих на успех лечения, и критериев оценки его результатов, эндодонтия и имплантология находятся в состоянии непрерывного развития. Любая процедура, которую можно доказательно обосновать, должна быть включена в схему всесторонней стоматологической помощи. Скоропалителные суждения и эмпирические предубеждения не должны заменять тщательный отбор клинических случаев, планирование лечения и учет биологических возможностей организма. Когда нет твердой уверенности в том, что натуральный зуб можно восстановить, следует рассмотреть биомиметические возможности, учитывая все переменные, влияющие на успех вмешательства (рис. 3, а–е). Речь идет о выборе не между имплантацией и эндодонтическим лечением, а между восстановлением и замещением в качестве алгоритма функционального успеха. Истинное решение заключается не в выборе между эндодонтией и имплантологией, а в более тщательном подходе к диагностике переломов корней зубов, подвергшихся эндодонтическому лечению, к успешному удлинению клинической коронки зуба и лечению сопутствующих заболеваний пародонта.



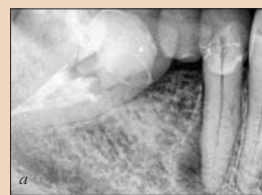

Рис. 2, а, б. На снимке видно асимметричное разрезание в области верхушки корня правого второго моляра нижней челюсти. Канал obturated гуттаперчей с полимерным силером; место под пин заполнено гидроксидом кальция в качестве временного средства для предотвращения повторного инфицирования. Пациент был информирован, что запланированная постановка постоянного частичного протеза не является оптимальным решением. Для намеченного плана лечения предпочтительным являлось ортодонтическое изменение положения зубов для постановки имплантата или ортодонтическое закрытие промежутка. Стоматолог пациента не считал, что ортодонтическое вмешательство необходимо для оптимального решения проблемы, однако в идеале следовало скорректировать осевую нагрузку: Отказ от междисциплинарного подхода, по-видимому, должен был привести к повреждению одного или обоих опорных зубов мостовидного протеза.



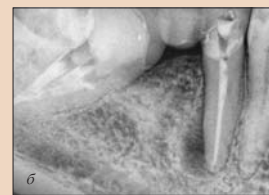

Рис. 2, б. На снимке видно асимметричное разрезание в области верхушки корня правого второго моляра нижней челюсти. Канал obturated гуттаперчей с полимерным силером; место под пин заполнено гидроксидом кальция в качестве временного средства для предотвращения повторного инфицирования. Пациент был информирован, что запланированная постановка постоянного частичного протеза не является оптимальным решением. Для намеченного плана лечения предпочтительным являлось ортодонтическое изменение положения зубов для постановки имплантата или ортодонтическое закрытие промежутка. Стоматолог пациента не считал, что ортодонтическое вмешательство необходимо для оптимального решения проблемы, однако в идеале следовало скорректировать осевую нагрузку: Отказ от междисциплинарного подхода, по-видимому, должен был привести к повреждению одного или обоих опорных зубов мостовидного протеза.

Алгоритм оценки риска вмешательства является одним из многих инструментов, позволяющих оптимизировать прогнозируемый клинический результат. Для успешной интеграции любого нового подхода к лечению необходимо, чтобы этот подход представлял собой дополнительные возможности и не подрывал отказ от традиционных методов. С этой точки зрения эндодонтия и имплантология должны взаимно признавать и учитывать возможности, которые каждая из

этих специализаций открывает для сохранения стоматологического здоровья. □

Только из области чувств и истекает всякая достоверность, всякая чистая совесть, всякая очевидность истины. Фридрих Ницше

Полный перечень ссылок можно получить в издательстве. Адрес электронной почты: fjmichmershuizen@dental-tribune.com.

Информация об авторе



Доктор Кеннет С. Серота (Kenneth S. Serota) – частнопрактикующий эндодонт в г. Миссиссига (Онтаро), является основателем виртуальных сообществ Roots (www.rxroots.com) и Implants (www.rximplants.com).

Адрес электронной почты: kendo@endosolns.com.



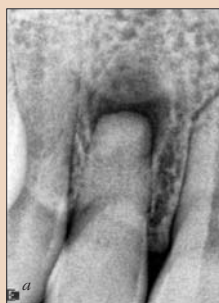

Рис. 3, а. При рентгенологическом исследовании выявлено разрезание в области верхушки, также связанное с травмированным латеральным резцом верхней челюсти.



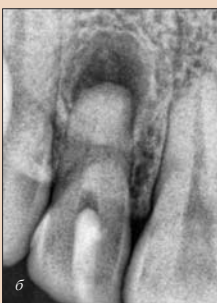

Рис. 3, б. Канал локализован и препарирован, а затем, после введения гидроксидов кальция, загерметизирован.



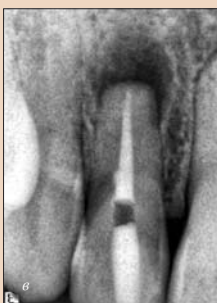

Рис. 3, в. Через 2 нед пространство канала obturated.



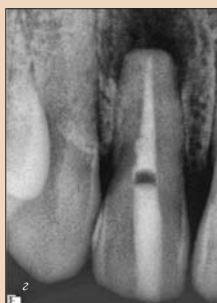

Рис. 3, г. Через 18 мес спустя размер апикального поражения увеличился. Решено удалить зуб и заместить его имплантатом.



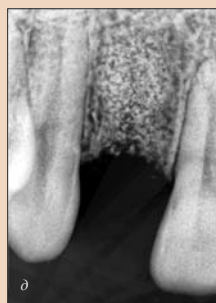

Рис. 3, д. Зуб был атравматично удален, лунка закрыта лоскутом.

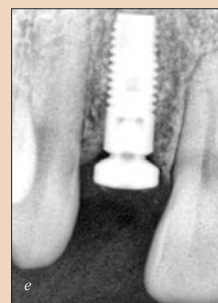

Рис. 3, е. Через 4 мес поставлен имплантат с закрывающим абатментом. Алгоритм действующий был логичным и последовательным. Пациентка была информирована об имеющихся возможностях и предпочла сначала попытаться сохранить зуб.

← стр. 1

проблемы мешают многим пациентам, нуждающимся в имплантации, прибегнуть к ней.

Больше всего страдают люди, которым необходимы полные протезы, и почти никто из них не может надеяться (или позволить себе) получить несъемные мостовидные протезы с опорой на имплантаты. Относительно простые протезы с опорой на имплантаты могут в большей степени удовлетворить их потребности [27], однако использование традиционных имплантатов и в этом случае сопряжено с такими проблемами, как продолжительность, дискомфорт и высокая стоимость лечения.

Изначально цельная конструкция имплантата, предполагающая одноступенчатую процедуру постановки, сначала превратилась в двухсекционную, требующую постановки в два этапа, а затем снова стала единой. В настоящее время во многих публикациях сообщается об успешных одноступенчатых процедурах постановки имплантата [8, 19–23]. Цельная конструкция имплантата проста и надежна благодаря отсутствию винта, соединяющего собственно имплантат и абатмен. Винты существенно влияют на частоту поломки или ослабления традиционных имплантатов [1–5].

Помимо остеоинтеграции, недавняя оценка принципа немедленной нагрузки [6, 7, 9, 10] свидетельствует о высокой степени надежности таких имплантатов: в течение 5 лет сохраняются от 98 до 100% этих конструкций [24–26]. Вместе с использованием имплантатов малого (до 3 мм) диаметра (SDI) применение цельных безвинтовых имплантатов, предполагающих одноступенчатую безлоскутную операцию, приобретает популярность у стоматологов-терапевтов. Хотя системы имплантатов, которая подходила бы в любой клинической ситуации, не существует, многие стоматологи начинают понимать, что в некоторых случаях они могут удовлетворить потребности и ожидания своих пациентов без использования дорогостоящих и сложных устройств.

Современная имплантология больше не является прерогативой стоматологов-хирургов; она перешла в распоряжение терапевтов, которые ставят больше имплантатов, чем когда бы то ни было, оправдывая ожидания своих пациентов и увеличивая производительность своих клиник.

Стоматологи используют имплантаты SDI несколько десятилетий. Каждый крупный производитель имплантатов выпускает определенное количество этих устройств диаметром менее 3 мм. Однако имплантаты MDI компании Imtec заметно отличаются от обычных SDI. Они имеют меньший диаметр (1,8, 2,1 и 2,4 мм). Эти цельные безвинтовые имплантаты рассчитаны на безлоскутную операцию и немедленное нагружение. Их конструкция бывает стандартной и с кольцевым выступом (рис. 1). В данных имплантатах предусмотрена шаровидная верхушка, а также с ними поставляются O-образные кольца, предназначенные для фиксации в ложе протеза и крепления его к имплантату.

Имплантаты MDI, разработанные доктором Victor Sendex около 20 лет назад усовершенствованные в сотрудничестве с доктором Ronald Bulard, и в 1999 г. предложенные для стабилизации ортопедических конструкций, в настоящее время широко используются [12], дополняя спектр традиционных систем имплантатов.

Процедура их постановки не требует ни подъема лоскута, ни многократного сверления костной ткани для полной остеоотомии. Имплантат MDI является настоящей самонаре-

зающей конструкцией. Период заживления отсутствует, поэтому имплантат сразу же может быть нагружен. Изготавливаемый из титанового сплава имплантат является прочнейшим в своем классе [13] и стоит меньше, чем традиционные имплантаты. Благодаря этому он доступен более широкому кругу пациентов. Протокол постановки упрощен, и процедура хорошо переносится [11, 14–18].

MDI (Imtec Corporation, Ардмор, Оклахома, США) является первой системой мини-имплантатов, разрешенной FDA в 2003 г. для долгосрочного применения. Эта система демонстрирует отличные характеристики в самых разных клинических ситуациях [12, 15]. Коэффициент сохранности имплантатов MDI в течение 5 лет различается в зависимости от места постановки и качества костной ткани и составляет от 83,2% при применении полной ортопедической конструкции на верхней челюсти до 99% при фиксации полного протеза на нижней челюсти [14, 15]. Наибольший успех достигается при постановке в области фронтальных зубов при максимальной плотности костной ткани и поддержке, обеспечиваемой за счет нагружающих мягкие ткани ортопедических конструкций.

После первичной фиксации, позволяющей выполнить немедленное нагружение имплантата MDI, он за 4–5 мес интегрируется с костной тканью [28]. Для костной ткани с менее благоприятной плотностью имеются имплантаты MDI диаметром 2,4 мм с разной резьбой (рис. 2). При малой плотности костной ткани рекомендуется несколько месяцев воздержаться от использования шаровых аттачментов и заменить их менее жесткими акриловыми [16].

Конструкция имплантатов MDI предусматривает такой же способ ретенции протезов, как и многие обычные имплантаты, применяемые в тех же ситуациях (например, для ретенции полного протеза), поэтому имплантат MDI часто является лучшим или сопоставимым выбором при сравнении с другими системами. Он также обладает меньшими недостатками и требует менее сложного протокола хирургического вмешательства, чем традиционные имплантаты, постановка которых предполагает подъем лоскута, ушивание раны, сопровождающиеся болевыми ощущениями и/или дискомфортом, а также период ожидания, составляющий несколько месяцев. Кроме того, сообщалось о случаях, когда использование традиционных имплантатов приводило к катастрофическим последствиям вплоть до тяжелой атрофии нижней челюсти (см. рис. 2) [29, 30].

Поскольку постановка имплантата MDI является безлоскутной операцией, важно использовать несколько тактик диагностики. Стратегически важными анатомическими структурами в области постановки имплантата являются верхнечелюстная пазуха и подбородочное отверстие нижней челюсти.

Обычно подбородочное отверстие нижней челюсти расположено апикально ко второму моляру или между апексами премоларов [31]. Однако его расположение может быть и другим. Важно соблюдать основные этапы диагностики, например, получать панорамные или периапикальные рентгеновские снимки. Ввиду рентгеновского искажения полезно

использовать маркеры, помещая мелкие металлические предметы (скрепки) внутрь старого протеза или в вакуумформованный лоток (Dental Resources, Миннесота, США).

Такие маркеры могут быть размещены на диагностической модели в области вероятного подбородочного отверстия и перед получением рентгенограмм перенесены на протез или в лоток. Это может помочь соотносить анатомические точки и отметки с рентгеновским изображением или определить положение подбородочного отверстия по отношению к акриловым зубам существующего протеза. Следует учитывать возможность наличия передней петли нижнечелюстного нерва и наиболее безопасно располагать дистальный имплантат.

Для оценки важных ориентиров и выбора имплантатов можно использовать простые и сложные методы диагностики.

Локализация подбородочного отверстия по рентгенограмме может быть затруднена [17] поэтому для того, чтобы определить положение дистальных имплантатов и избежать возможного контакта с передней петлей нижнечелюстного нерва, следует отметить с помощью хирургического маркера точку внутри ортопедической конструкции, соответствующую дистальной точке



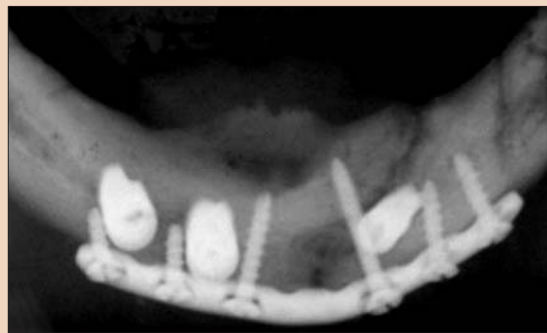

Рис. 2.

клыка. Затем протез надевают на зубы, и отметки маркера переносят на расположенную под протезом слезную оболочку. В ряде случаев положение подбородочного отверстия можно определить с помощью прощупывания тупым инструментом, например, закругленным концом рукоятки интратротонового зеркала.

Высоту альвеолярного гребня можно оценить путем palpации нижней челюсти или с помощью любого измерительного инструмента, например, кронциркуля. Также определяют ее и с помощью

стандартного калибровочного 5-миллиметрового металлического шарика, помещенного на протез или в полость рта при рентгеновской съемке. Можно использовать измерительный шаблон компании Imtec, который накладывают на рентгенограмму в интересующей области. Важно изучить архитектуру альвеолярного гребня путем palpации как со стороны щеки, так и языка. Также может пригодиться кронциркуль для костной ткани.

→ стр. 4



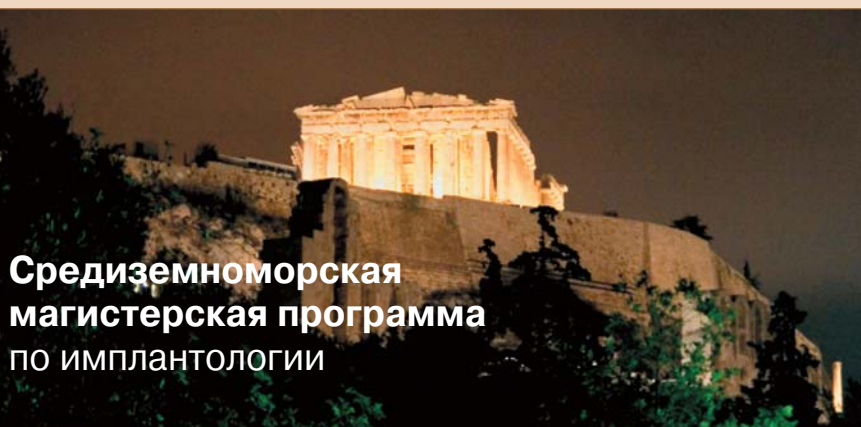

Средиземноморская магистерская программа по имплантологии

gIDE / UCLA

Годичная магистерская программа 2008/09

Руководитель курса
Доктор Sascha Jovanovic
Лос-Анджелес, Калифорния
Пародонтолог



206 часов/16 дней клинической подготовки в 4 частях
60 часов/4 модуля обучения при помощи электронных средств коммуникации по плану, составленному клиницистами и учеными мирового уровня
3 практических семинара и 14 клинических демонстраций
8 экзаменов
12 часов видеоматериалов для плеера iPod touch 16GB (Apple)
2 разбора конкретных клинических случаев, 5 анализов клинических работ слушателей

Часть I	Часть II	Часть III	Часть VI
19–21 ноября 2008	19–22 января 2009	17–20 мая 2009	31 августа – 4 сентября 2009
Дни 1, 2 и 3	Дни 4, 5, 6 и 7	Дни 8, 9, 10 и 11	Дни 12–16
Афины, Греция	Афины, Греция	Афины, Греция	Лос-Анджелес, США

Аналогов этой годичной программы обучения имплантологии с практическими семинарами и наглядными демонстрациями, проводимыми ведущими клиницистами и преподавателями мира, просто не существует. Обучение при помощи электронных средств коммуникации:

- Между I и II частью («Имплантология от А до Я»/24-часовой курс с последующим экзаменом)
- Между II и III частями («Углубленный курс имплантологии»/24-часовой курс с последующим экзаменом)
- Между III и IV частями («Эстетическая имплантология и новые методы»/12-часовой курс с последующим экзаменом)

Стоимость курса: 11 600 евро

При оплате тремя взносами: 11 900 евро

Первый платеж: 5900 евро, до 15 октября 2008 г.

Второй платеж: 3000 евро до 20 декабря 2008 г.

Третий платеж: 3000 евро до 15 апреля 2009 г.

Проживание и перевод оплачиваются дополнительно

gIDE GLOBAL INSTITUTE
FOR DENTAL EDUCATION
WWW.GIDEEDENTAL.COM

AMNI

Регистрация и информация:

Тел.: +7 495 790 76 39

Контактные лица: Ольга Губина, Анна Краснотуцкая

Адрес электронной почты: dental@americanclinic.ru

сайт: www.dentalart.ru

← стр. 3

Рентгеновская диагностика является наиболее важным инструментом, однако не всем стоматологам доступны компьютерный томограф или система получения трехмерных изображений. Можно использовать и более простые инструменты. Поперечное сечение альвеолярного гребня можно рентгенографически исследовать, разместив пленку для окклюзионного снимка или цифровой датчик, воспользовавшись модифицированным кольцевым центратором для стоматологических

рентгенограмм. Плотность костной ткани можно оценить с помощью традиционной или цифровой рентгенографии. Кроме того, цифровой рентгенографический аппарат, например, устройство компании «DEXIS», помогает выбрать подходящий имплантат благодаря встроенной библиотеке данных о разных системах имплантатов, включая MDI, и возможности подставлять имплантаты на рентгенограмму для проверки и подбора их оптимальной длины.

Во второй части статьи мы рассмотрим ряд часто встречающихся

клинических проблем, при решении которых применение имплантатов MDI не является традиционным, и которые еще несколько лет назад решались бы другими способами. Современные возможности позволяют нам достичь нового уровня в оказании пациентам эффективной и приемлемой для них помощи, а простые навыки, необходимые для проведения имплантации, может получить любой стоматолог-терапевт. [И](#)

Перечень ссылок можно получить в издательстве.

**Стоматологическая ассоциация России
Чемпионат стоматологического мастерства
Чемпионат стоматологического мастерства России в 2008 г.
«Лучшая работа по ортопедической стоматологии»
Финал посвящен 100-летию со дня рождения
проф. В.Ю. Курляндского**



А.О.Лобач, международный CEREC-тренер от платинового партнера в 2008 г. – компании «Sirona Dental System GmbH» + VITA, проводит мастер-класс для участников чемпионата

Чемпионат стоматологического мастерства России в 2008 г. «Лучшая работа по ортопедической стоматологии» 26–27 июня 2008 г. в Москве на кафедре госпитальной ортопедической стоматологии МГМСУ прошел финальный конкурс чемпионата СтАР в номинации «Лучшая работа по ортопедической стоматологии». Из многочисленных претендентов жюри допустило к финалу 6 человек. Оглашение результатов конкурса и

награждение победителей прошло на кафедре госпитальной ортопедической стоматологии МГМСУ 27 июня 2008 г.

Персональный состав жюри

Председатель: проф. И.Ю. Лебедеко (г. Москва)

Члены жюри:

- проф. Арутюнов С.Д. (г. Москва)
- проф. Перегудов А.Б. (г. Москва)
- проф. Ибрагимов Т.И. (г. Москва)
- проф. Маннанова Ф.Ф. (г. Уфа)

DENTALEXPO® ВЫСТАВОЧНАЯ КОМПАНИЯ
ЭКСПО-ВОЛГА

САМАРА-2008
12-14 ноября
ВЫСТАВКА

Мир стоматологии
www.dentalsamara.ru

ДЕНТАЛ-ЭКСПО САМАРА

11-я межрегиональная специализированная выставка стоматологического оборудования, инструментов и технологий

ПРИ ПОДДЕРЖКЕ: [Logos of supporting organizations]

СООРГАНИЗАТОРЫ: [Logos of organizing companies]

Выставочная компания «Экспо-Волга»
443110 г. Самара
ул. Милунина, 23А
Тел.: +7 (8462) 279-04-89
www.vpro-volga.ru
www.dentalsamara.ru

ООО «Фирма «Дентал-Экспо»
125319 г. Москва
ул. Усовича, 8
Тел.: +7 (495) 155-79-00, 155-79-03
152-15-40, 152-45-49, 152-68-02
e-mail: info@dental-expo.ru
www.dental-expo.ru



Дарья Соловьева, представитель компании «ЗМ Россия» — главного партнера чемпионата «Лучшая работа по ортопедической стоматологии» в разделе «Цементы для постоянной фиксации»:
— Компания ЗМ ESPE предоставила участникам коллозионный материал для изготовления временных коронок ProTemp™ 3 Garant™, временный цемент ReNuX™ Temp NE, А-силиконовые оптические массы Express™ ручного замешивания, а также массы нового поколения Express™ XT, аппараты Pentamix™ для замешивания оптических масс и новый самодегузивирующий коллозионный цемент ReNuX™ U100, который сделал процесс фиксации готовых коронок максимально простым и быстрым. Участники чемпионата стали одними из первых российских пользователей новых продуктов ЗМ ESPE — корригирующие массы Express™ XT и цемента ReNuX™ U100, которые они получили в подарок.

Информация об авторе



Eugene Joffe, DDS, PhD, FAGD
79-10, 34th Ave
Jackson Heights, NY 11372 (США)
Тел.: (718) 565-1332 Адрес
электронной почты:
Amecom@earthlink.net



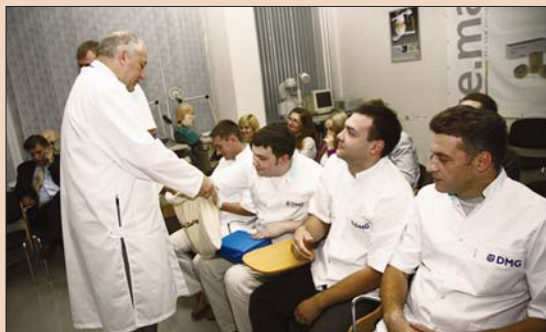

Председатель жюри И.Ю.Лебедеко проводит жеребьевку перед началом конкурса



Проф. И.Ю.Лебедеко и директор чемпионата СтАР В.В. Садовский приветствуют участников



Церемония поздравления победителей чемпионата СтАР в 2008 г. «Лучшая работа по ортопедической стоматологии». Слева направо: проф. А.Б. Перегудов (г. Москва), В.В. Садовский (г. Москва), проф. С.Д. Арутюнов (г. Москва), проф. Ф.Ф. Маннанова (г. Уфа), проф. И.Ю. Лебедеко (г. Москва)



Курносов Александр (Валлекс М) и Соловьева Дарья (ЗМ Россия) дарят подарки Чемпиону 2008 г. П.П. Седельникову

Средства для ухода за зубными протезами Protefix® (Протефикс®). Надежная фиксация. Профессиональная забота.

Тысячи людей используют зубные протезы для косметических и функциональных целей. Однако их ношение требует обязательного соблюдения правил гигиены полости рта.

Для ежедневного использования наилучшим образом подойдут очищающие таблетки Protefix® (Протефикс®). Они, не повреждая протез механически, идеально очищают его даже в самых труднодоступных местах, продлевают срок службы и позволяют избежать инфекций в полости рта.

Очищающие таблетки Protefix® (Протефикс®) содержат активный кислород и уничтожают практически все болезнетворные микроорганизмы и неприятный запах, удаляют налет и зубной камень, восстанавливают естественный цвет протезов.

Технология применения крайне проста: 1 таблетку Protefix® (Протефикс®) растворить в 1/2 стакана теплой воды и поместить в раствор снятый протез. Процедура занимает 15 мин, после чего протез промывается водой. Желательно чистить протезы 2 раза в день – утром и вечером. Использование таблеток для чистки не влияет на качество самого протеза, не разрушает ценные стоматологические материалы. Это га-

рантия длительного использования протезов и приятного ощущения во рту при их ношении.

Фиксирующие прокладки, порошок и крем Protefix® (Протефикс®), обеспечивая гигиену полости рта, прежде всего помогают закрепить съемных зубных протезы, надежно фиксируют их на весь день.

На этапе привыкания к новому протезу целесообразно применять фиксирующие прокладки Protefix® (Протефикс®). Они изготовлены из волокнистого холста и пропитаны альгинатом натрия, который после увлажнения надежно фиксирует протез, защищает от воспалений и натертостей десну. Прокладки эффективны при неблагоприятном строении челюсти, при возрастной деформации десен, при патологии (атрофии) альвеолярного отростка челюсти. Использовать прокладку просто, достаточно опустить ее на 10 с в теплую воду, затем положить на чистый и влажный протез и крепко прижать. Менять прокладки необходимо ежедневно.

Protefix® (Протефикс®) – фиксирующий крем экстралидный – рекомендуется для крепкой и надежной фиксации зубных протезов, особенно при повышенном и нор-

мальном слюноотделении. Он легко наносится, сохраняет свои свойства под воздействием горячей и холодной пищи, не имеет вкуса и запаха, не влияет на вкус еды и напитков, не оказывает негативного воздействия на желудок. Этот крем с фиксирующим действием наносится на влажные протезы, при этом немедленно возникает сильная фиксация, а эффективная герметизация краев не позволяет проникать пищу под протез.

Фиксирующий порошок Protefix® (Протефикс®) идеален при незначительных проблемах с креплением протезов и при слабом слюноотделении. Отличается простотой в применении: порошок тонким слоем нанесенный на влажный протез, моментально фиксируется и прочно удерживается длительное время.

Фиксирующий порошок экстралидный Protefix® (Протефикс®) содержит альгинат натрия – вещество натурального происхождения, обеспечивающее устойчивое крепление. При преждевременном расшатывании протезов необходимо нанести на влажные протезы небольшое количество порошка, этого достаточно для повторной надежной фиксации.

В процессе привыкания и ношения протезов иногда возникают воспаления и повреждения слизистой оболочки рта и десен. Особый уход за деснами позволяет сократить время адаптации к протезам и избежать нежелательных осложнений.

Новый препарат Protefix® (Протефикс®) Dental гель для десен рекомендуется применять при возникновении воспалений и повреждений слизистой оболочки рта и десен. Основной действующий компонент геля Protefix® (Протефикс®) Dental гель для десен – глицеролокситристер. Эта биологически активная субстанция, разработанная во Франции, производится из специального растительного масла по оригинальной технологии. Кроме того, в состав геля включены гвоздичное и мятное масла.

Protefix® (Протефикс®) Dental гель для десен создает на пораженном участке десны или слизистой оболочки защитную пленку, которая прекрасно удерживается на влажной поверхности.

Гель оказывает быстрое обезболивающее действие. Результаты клинических исследований свидетельствуют о том, что при механических

и химических повреждениях слизистой оболочки состояние улучшается уже через 30 мин после нанесения геля, а боль, связанная с ношением съемных зубных протезов, отступает в течение 1 ч.

Protefix® (Протефикс®) Dental гель для десен надежно защищает слизистую оболочку от дальнейшего повреждения и раздражения (как механического, так и химического). Прием пищи не вызывает дискомфорта.

Гель предотвращает проникновение в раневую поверхность микробов, оказывает противовоспалительное действие и согласно результатам клинических исследований ускоряет заживление.

Protefix® (Протефикс®) Dental гель для десен практически лишен противопоказаний; он не оказывает тех побочных действий, которые свойственны некоторым лекарственным средствам, применяющимся для местной терапии. Гель не вызывает жжения, онемения или припухлости слизистых оболочек полости рта, не приводит к отслаиванию ее верхних слоев, не нарушает естественный состав микрофлоры слизистой оболочки. В его состав не входят лидокаин и этанол.



Борис Химичев, актер

Средства для ухода за зубными протезами Protefix® (Протефикс®). Надежная фиксация. Профессиональная забота.



- Более сорока лет марка Protefix® (Протефикс®) является знаком качества и надежности средств для фиксации и ухода за зубными протезами
- Абсолютная фиксация Ваших протезов — это залог отличного настроения и уверенности в себе
- Результаты клинических испытаний подтверждают — фиксирующие средства серии Protefix® (Протефикс®) обеспечивают надежную фиксацию протезов в течение всего дня

Комплексная программа Protefix® (Протефикс®) включает в себя:
Фиксирующий крем Protefix® (Протефикс®)
Фиксирующий порошок Protefix® (Протефикс®)
Фиксирующие прокладки для верхней и нижней челюсти Protefix® (Протефикс®)
Активный очиститель Protefix® (Протефикс®)
Гель для десен Protefix® Dental (Протефикс® Дентал)



Queisser

Protefix

Лечение пародонтальных каналов при помощи лазерных аппаратов Waterlase и LaserSmile, Biolase Technology Inc.



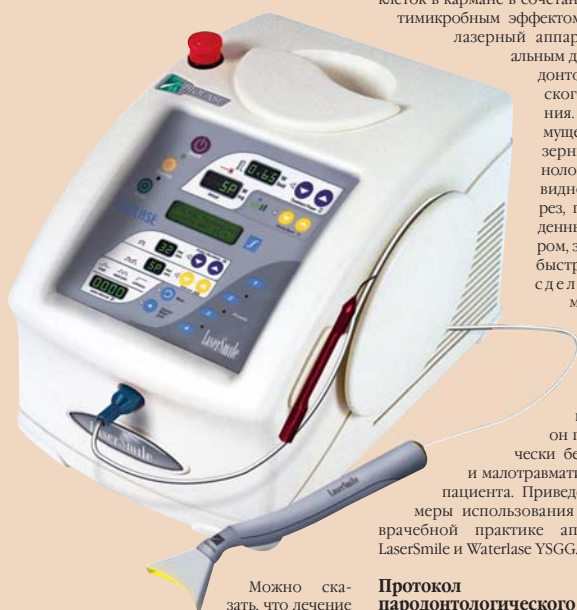

клеток в кармане в сочетании с антимикробным эффектом делает лазерный аппарат идеальным для пародонтологического лечения. Преимущество лазерных технологий очевидно. Разрез, произведенный лазером, заживает быстрее, чем сделанный механически.

ским путем, он гигиенически безопасен и малотравматичен для пациента. Приведем примеры использования в зубо-врачебной практике аппаратов LaserSmile и Waterlase YSGG.

Протокол пародонтологического лечения

Рассмотрим поэтапно процесс пародонтологического лечения с применением лазерного оборудования. Для начала необходимо провести полную диагностику, которая включает в себя (но не ограничивается) полное зондирование ротовой полости (каждого зуба с шести точек), снимок и полную медицинскую историю. В первую очередь необходимо снять налет и зубные отложения. После гигиенической чистки требуется небольшой пере-

рыв, для восстановления поврежденных при проведении процедуры ткани. Через 3 мес после окончания подготовительного этапа осуществляют повторные пародонтологический осмотр, с тщательным обследованием.

К лазерной терапии карманов возможно прибегнуть в тех случаях, когда их глубина равна или превышает 5 мм. Еще через 3 мес оценивают обработанные области и при необходимости повторяют процедуру. В такой последовательности лечение проводят до тех пор, пока глубина кармана не сократится.

Лазерная терапия пародонтальных карманов

Перед проведением пародонтологического вмешательства важно измерить глубину кармана, который подлежит обработке. На рис. 1 изображен пародонтоз моляра нижней челюсти перед лечением. Для сравнения необходимо проверить глубину карманов расположенных рядом зубов (рис. 2). При проведении процедуры следует помнить, что лазерная энергия направляется непосредственно в пораженный карман, а нюансы лечения зависят от типа используемого лазера и доступности зоны поражения.

Диодный лазер

Аппарат LaserSmile оснащен тонким (400 микрон) гибким световодом. Этот диодный лазер обладает важными клиническими преимуществами, перед своими аналогами. Лазерный луч хорошо поглощается пигментированными тканями и гемоглобином. Поскольку микробы, провоцирующие развитие пародонтологических заболеваний, пигментированы, лазерный луч воздействует на них с большей точностью. Благодаря поглощению гемоглобином селективность по отношению к сосудистым структурам, достигается прекрасный гемостаз, а сосудистая природа гранулированной ткани обеспечивает ее испарение с меньшим воздействием на подлежащие ткани.

Механически световод аппарата LaserSmile выпускает энергию с боковых сторон, поэтому работать с ним необходимо плавными скользящими движениями. Световод опускается в карман и движется по всей его длине.

Не забывайте периодически очищать световод, так как он накапливает загрязнения. Лечение с помощью LaserSmile приятно вас удивит отсутствием кровотечения, т.е. рабочая область будет всегда открыта и доступна. Местную анестезию применяют в соответствии со стандартными методиками, в определенных случаях может возникнуть послеоперационный дискомфорт.

Эрбиевый лазер YSGG

При работе с эрбиевым лазером Waterlase YSGG необходимо учитывать некоторые его существенные отличия. Прежде всего, поглощение энергии этого лазера происходит в воде. Абляция достигается за счет эффекта гидрокинетики. Молекулы воды заряжаются и ускоряются лазерным лучом. Поскольку микробы состоят преимущественно из воды, они мгновенно разрушаются при подаче лазерной энергии. Фактически они разрушаются вне зоны абляции. Аппарат Waterlase оборудован фиброоптической системой, отличной от LaserSmile. Световоды различных типов используются с наконечником по аналогии с борами и турбинкой. Именно для этой процедуры предпочтительно использование 20-миллиметрового



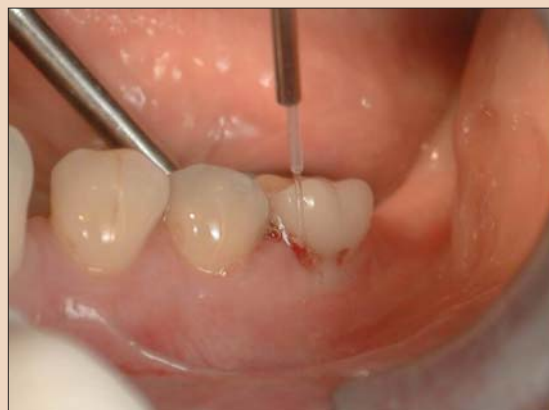

Рис. 3. Лазерный наконечник с пародонтологическим световодом диаметром 400 микрон.

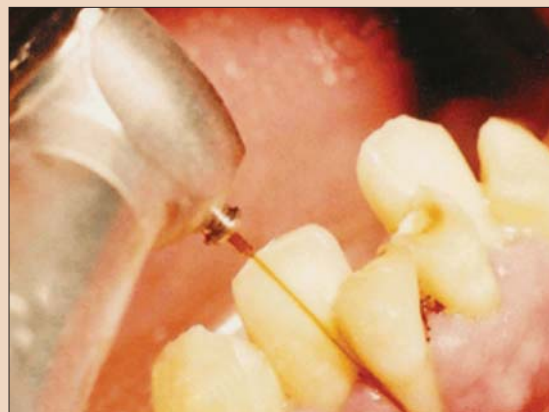

Рис. 4. Световод движется от гребня десны до нижней поверхности кармана по всей его длине пересекающимися штрихами.

пародонтологического световода диаметром 320 микрон (рис. 3). Он гибкий, прочный и легко входит в карман. Также существуют другие световоды Z-типа. Изначально применяющиеся для эндодонтии, они поставляются в вариантах различной длины и диаметра. Очень гибкие, идеально подходят для терапии карманов. Световоды для Waterlase выпускают лазерную энергию с торца, а не с боковых поверхностей, поэтому методика работы существенно отличается

посещение. Послеоперационный дискомфорт так же сведен к минимуму.

При клиническом использовании эрбиевых и диодных лазеров их преимущества становятся очевидны. Работа на лазерном оборудовании проводится гораздо быстрее и эффективнее, чем при механическом воздействии на пораженную область, позволяя достигать непревзойденных результатов лечения и дарить красивые улыбки пациентам. **ИТ**



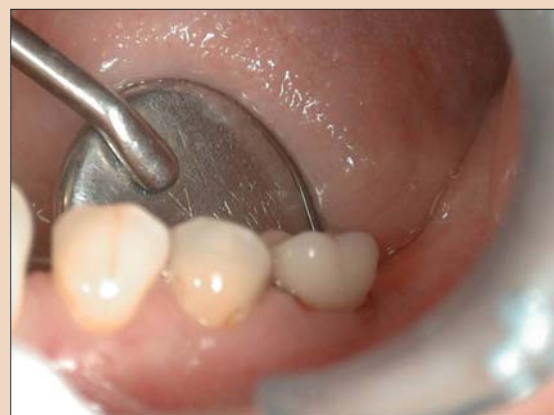

Рис. 1. Пародонтоз моляра нижней челюсти перед операцией.



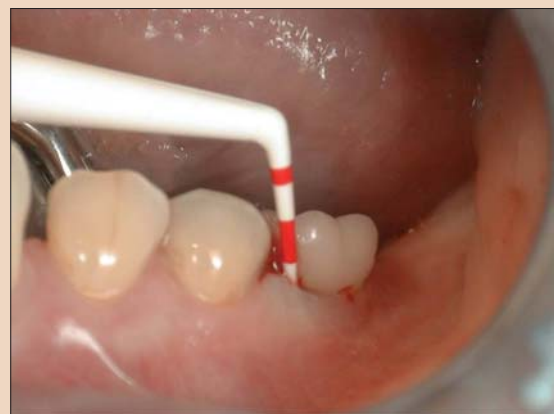

Рис. 2. Измерение глубины канала при помощи пародонтологического зонда.

от работы диодным лазером. Техника работы с Waterlase аналогична использованию зонда. Световод движется от гребня десны до нижней поверхности кармана по всей его длине пересекающимися штрихами. При этой длине волны гемостаз меньше, чем при работе с диодным аппаратом, однако при этом в большинстве случаев не требуется анестезия. Это не только улучшает комфортность для пациента, но и позволяет провести лечение всей ротовой полости за одно



Специально для практичных стоматологов



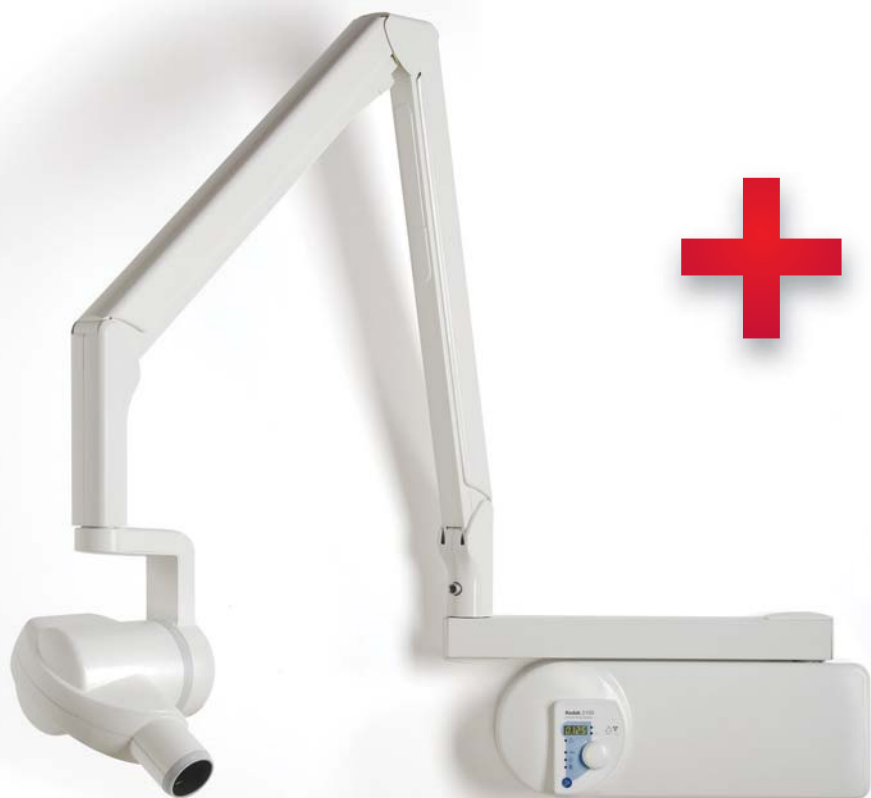

высокочастотный (300 кГц)
рентгенаппарат Kodak 2100

радиовизиограф шестого
поколения Kodak RVG 5100

€ 6300

Как сэкономить, приобретая оборудование
премиум-класса?
Покупателям UNIDENT это очень просто.

Рентгенаппарат Kodak 2100
+ радиовизиограф Kodak 5100
по уникальной цене — **€ 6300**



Спешите, количество комплектов
ограничено

Предложение действует до 1 декабря 2008 года



ЭКСКЛЮЗИВНЫЙ ДИСТРИБЬЮТОР
ОБОРУДОВАНИЯ KODAK DENTAL SYSTEMS

ЮНИДЕНТ. Тел.: (495) 434-7347, 434-4601.
Факс (495) 434-1020

ЮНИДЕНТ-Поволжье. Тел.: (846) 979-8600.
Факс (846) 979-8601

www.unident.net
unident@unident.net

100 лет местной анестезии в стоматологии

Михаэль Ляйбль, Германия

100 лет назад стоматологи начали применять местную анестезию. Стоматология претерпела более фундаментальные изменения, чем какая бы то ни была область медицины. Местная анестезия является наиболее распространенным способом облегчения боли в стоматологии.

С момента открытия первого применимого в стоматологии местного анестетика были разработаны различные препараты, методы введения и системы шприцев. Сегодня существуют усовершенствованные местные анестетики и системы их введения для любых видов стоматологических и хирургических процедур. Современные методы произ-

водства и признанные системы контроля качества обеспечивают надежность и высокое качество этих препаратов и систем (рис. 1, 2).

История

Прокаин (новокаин), первый эффективный применимый в стоматологии местный анестетик, был синтезирован в 1905 г. Годом ранее был

Анестетики, разрешенные в стоматологии

Показатель	Артикаин	Лидокаин	Мепивакаин
Относительная токсичность (за единицу принят новокаин)	1,5	2	2,2
Период полураспада, мин	20	96	114
Максимальная доза (для взрослых), мг	500	500	400
Средняя продолжительность действия, мг	40–60	60–90	40–50

MDI

Немедленное удовольствие
для пациентов
имеющих съемные протезы



Система стоматологических мини-имплантатов IMTEC

Система имплантатов Sendax MDI® компании IMTEC – это революционное решение, которое позволяет осуществить одноэтапную, занимающую один час процедуру, обеспечивающую долгосрочную стабилизацию съемного зубного протеза. Эта система немедленно нагружаемых имплантатов предполагает применение патентованного протокола безболезненной установки имплантатов и используется в сочетании с уже имеющейся у пациента ортопедической конструкцией. Универсальное семейство имплантатов MDI включает имплантаты 1,8 и 2,1 мм со стандартной резьбой и имплантаты 2,4 мм с резьбой MAX для более мягкой костной ткани.



Имплантат 2,1 мм с кольцевым выступом и шаровидной головкой



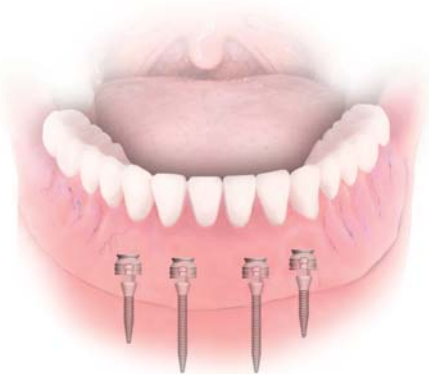

Россия
Компания «Арком»
Евгений Иоффе, доктор стоматологии

Россия, 191024, Санкт-Петербург,
ул. Конная, 24
Тел/факс: (812) 336-77-17
Адрес электронной почты: arcom@arcom-org.com
Веб-сайт: www.arcom-org.com

Чтобы получить дополнительную информацию, посетите сайт www.imtec.com/implants

IMTEC
a 3M Company

3M

синтезирован адреналин, который добавляется в препараты для местного обезболивания в качестве вазоконстриктора. Благодаря присутствию вазоконстрикторов выведение обезболивающих препаратов из анестезированной области замедляется, в то время как период их действия, например лидокаина, может быть увеличен вдвое.

Местная анестезия в стоматологии

Требования, предъявляемые к применяемым в клинической практике местным анестетикам, включают растворимость в воде, стерилизуемость и совместимость с тканями. Во избежание токсического воздействия местный анестетик должен как можно быстрее инактивироваться после абсорбции.

Сегодня используемые в клинической работе местные анестетики подразделяются, исходя из их химического состава, на сложные эфиры и амиды кислот. Местных анестетиков эфирной группы следует избегать в связи с более высоким риском гиперчувствительности к ним. Относящиеся к этой группе тетракаин и бензокаин могут быть показаны в качестве топических анестетиков.

К применению в стоматологии разрешены лишь определенные местные анестетики. Среди таких препаратов можно назвать, например, лидокаин, мепивакаин и артикаин (см. таблицу). Все они относятся к амидам и обладают весьма низким аллергенным потенциалом. Наблюдаемая иногда непереносимость вызывается добавляемыми в препараты консервантами (например, метилпарабен) и/или наполнителями (например, сульфиты).

Во всем мире наиболее широко применяется лидокаин; он прекрасно подходит для обезболивания при широкомасштабных вмешательствах. Препарат используется в форме 2% раствора (например, Xylonor 2% special, Septodont) для инфильтрации и проводниковой блокады. Также он может применяться для топической анестезии (Xylonor Spray, Septodont) кожи и слизистой оболочки.

Благодаря своей очень низкой сосудорасширяющей способности мепивакаин может применяться без вазоконстрикторов. Этот местный анестетик следует использовать в тех случаях, когда пациенты имеют противопоказания к применению адреналина или дисульфита натрия. Он также подходит пациентам, относящимся к группе особого риска, т.е. лицам, страдающим астмой, аллергией или сердечно-сосудистыми заболеваниями. Ввиду относительно короткого периода терапевтического действия данный препарат должен применяться в виде 3% раствора, например, Scandonest 3% o.v., Septodont (рис. 3).

Артикаин характеризуется выраженным локальным анестетическим действием и низкой токсичностью. Период его полураспада, составляющий 20 мин, заметно меньше данного показателя других местных анестетиков амидной группы. Этот препарат используется примерно в 90%



Рис. 1. Производство картриджей: 260 миллионов штук в год (Septodont).



Рис. 2. Контроль качества.



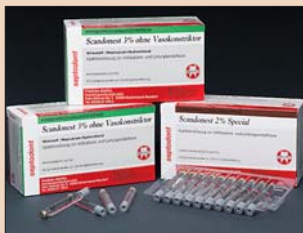

Рис. 3. Картриджи метивакаина.



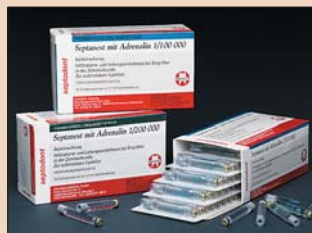

Рис. 4. Картриджи артикаина.

случаев применения местной анестезии в Германии. Артикаин используется, главным образом, в виде 3% раствора, например, Septanest, Septodont, Ubistesin, 3M ESPE, Ultracaine, Sanofi Aventis (рис. 4).

Вазоконстрикторы

Выведение синтетических местных обезболивающих препаратов из анестезированной области усиливается вследствие того, что в отличие от природного кокаина они не обладают сосудосуживающим действием, а оказывают, наоборот, сосудорасширяющий эффект. Это приводит к более быстрой абсорбции местного анестетика. Данную проблему может разрешить введение в раствор вазоконстрикторов, например адреналина, норадrenalина и фелипрессина.

Благодаря вазоконстриктору выведение местного анестетика замедляется, что позволяет увеличить время его терапевтического воздействия и усилить интенсивность последнего. Другим результатом использования вазоконстриктора является снижение интенсивности местного кровообращения, что может быть полезно при хирургических манипуляциях.

Большинство стоматологических местных анестетиков содержит адреналин в концентрации 1:100 000 и 1:200 000. Сульфит добавляется в качестве антиоксиданта: он позволяет стабилизировать адреналин, чувствительный к кислороду. В связи с этим необходимо учитывать риск возникновения аллергической реакции на сульфит. В большинстве случаев достаточной является более низкая концентрация адреналина, составляющая 1:200 000. Тем не менее, более высокая концентрация адреналина необходима в том случае, если при проведении хирургической манипуляции желательнее обеспечить большее сужение сосудов для улучшения обзора операционного поля.

Следует, однако, отметить, что в зависимости от метода применения анестетика введение вазоконстриктора даст различные результаты. В случае инфильтрационной анестезии продолжительность и интенсивность анестезии дозозависимо повышаются с увеличением концентрации адреналина, тогда как при проводниковой блокаде увеличение концентрации вазоконстриктора даст обратный эффект.

Методы приема и введения

В большинстве случаев в стоматологии применяется топическая, инфильтрационная или проводниковая анестезия. К специальным техникам местной анестезии относятся внутрикостная, интралигаментарная и внутрипульпарная анестезия. Как правило, для инфильтрационной и проводниковой анестезии применяются картриджные шприцы. Это позволяет обеспечить максимальную безопасность и комфортность введения препарата.

Кроме того, используются ампулы с кольцом излома или, в случае частого применения, многодозовые флаконы. Содержимое таких флако-

нов, однако, обязательно включает консерванты, создающие определенный риск аллергической реакции, поэтому в случае лечения пациентов с положительным аллергологическим анамнезом предпочтительным является использование ампул с кольцом излома или картриджей, поскольку в них местные анестетики, как правило, не содержат консервантов.

Инъекцию следует выполнять медленно (около 1 мл/30 с). В случае интралигаментарной анестезии требуется еще более медленное введение препарата. Для этого существуют специальные шприцы, обеспе-

→ DT стр. 10
AD

2008 Greater New York Dental Meeting

November 28th - December 3rd



The Largest and Most Popular Dental Meeting in the United States



No Pre-Registration Fee
Greater New York Dental Meeting
518 Fifth Ave – Third Floor
New York, NY 10036
Tel: 212.398.6922
Fax: 212.398.6934

Jacob K. Javits Convention Center
New York City, NY

For More Information:
info@gnydm.com
www.gnydm.com

