

„Усмивка на годината“. Победители 2017



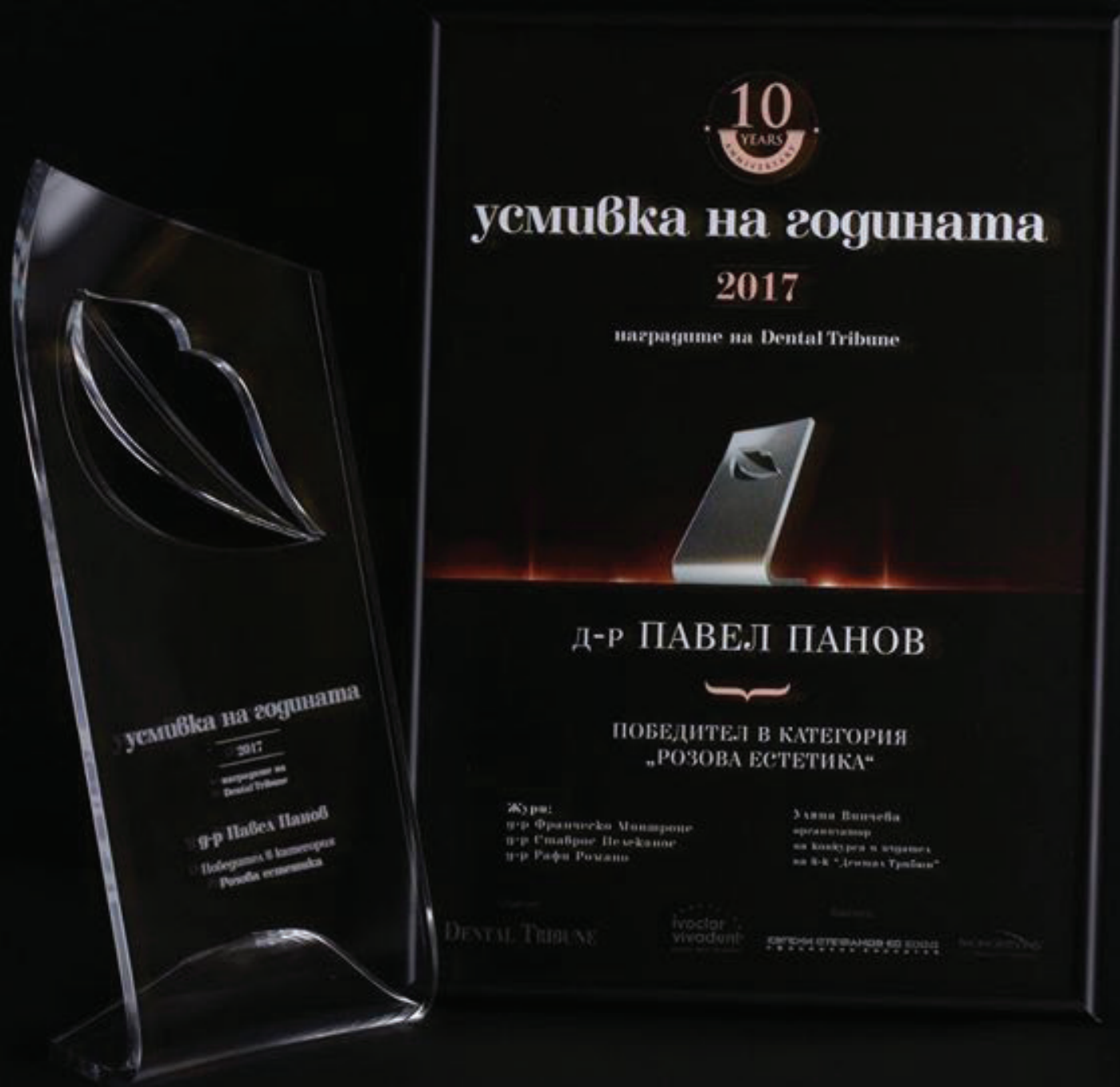

ПОБЕДИТЕЛ В КАТЕГОРИЯ:

„Комплексно естетично възстановяване“

д-р Венцеслав Станков, Пловдив – имплантологична, пародонтологична и протетична част
с участието на: д-р Иван Горялов, Пловдив – ортодонтска част
д-р Ангел Георгиев, Пловдив – орална хирургия
д-р Николай Папанов, Пловдив, и д-р Калоян Пенчев, София – възстановителна дентална медицина
Зъботехник: Стефан Петров, София

ЗА ПОБЕДИТЕЛЯ:



Д-р Венцеслав Станков завършва Стоматологичния факултет в Пловдив през 2007 г. и веднага постъпва в семейната клиника на родителите си, която има над 25-годишна история. Стремелът му към висок професионализъм го води към участие в редица протетични курсове и лекционни програми в страната и чужбина, сред които в Zimmer Institute, Швейцария, glDE Institute, САЩ, и Hürzeler/Zuhr, Германия. Активен лектор в Sofia Dental Meeting и редица учебни клубове както в България, така и в чужбина.



Д-р Иван Горялов завършва дентална медицина в гр. Пловдив през 2002 г. През 2006 г. специализира в клиниката на проф. д-р Уик Александър в САЩ. През 2007 г. и 2008 г. получава стипендии за обучение в клиниката Chang Gung Memorial Hospital в Тайпе, Тайван. В момента е председател на „Български изследователски клуб Александър“. Носител е на награди в конкурса „Усмивка на годината“ през 2008, 2009 и 2010 г. В момента д-р Горялов практикува ортодонтия за деца и възрастни в частната си практика в Пловдив.

ОРТОДОНТСКО ЛЕЧЕНИЕ

- Диагноза:
- вредни навици – дишане през устата, инфантилно гълтане, стискане и скърцане със зъби;
 - скелетен клас 2;
 - зъбен клас 1 при моларите и клас 2 при кучешките;
 - отворена захапка;
 - силно струпване на зъбите в горен и долен фронт;
 - хоризонтален overjet 5 mm, overbite – 7 mm;
 - изместена средна линия на зъбите 3 mm;
 - леко ретрудирана (назад) долна челюст;
 - протрудирани (напред) горни резци;
 - църкване в челюстните стави, по-силно изразено вдясно;
 - гингивална усмивка;
 - леко протрудирани (напред) горна и долна устна;
 - напрежение на устните при физиологичен покой;
 - конвексен профил;
 - висок тъгъл;
 - коренови лечения на зъби 24, 25, 26;
 - вероятност от анкилоза (срастване на зъба с костта) – при зъб 11;
 - отдръпване на костта на места; дехисценция на костта?

- План на лечение:
- пълно ортодонтско лечение с метални брекет Alexander;
 - възстановяване възможността за носно дишане от съответен специалист и изграждане на навик за дишане през носа;
 - изграждане на правилен навик зъбите да не са в контакт при покой и навик за правилно гълтане;
 - екстракция на зъби 14,24,34,44;
 - затваряне на пространствата на извадените зъби чрез подреждането на горни и долни фронтални зъби и прибирането им назад;
 - поради това, че зъб 11 е анкилозирал с костта, е необходимо да се направи опит за хирургичното му разклащане и последващото му изтегляне. При неуспех този зъб трябва да бъде изваден и на негово място да се поставят зъбен имплант и коронка;
 - използване на хеджер с високо теглене с цел опора;

Преди



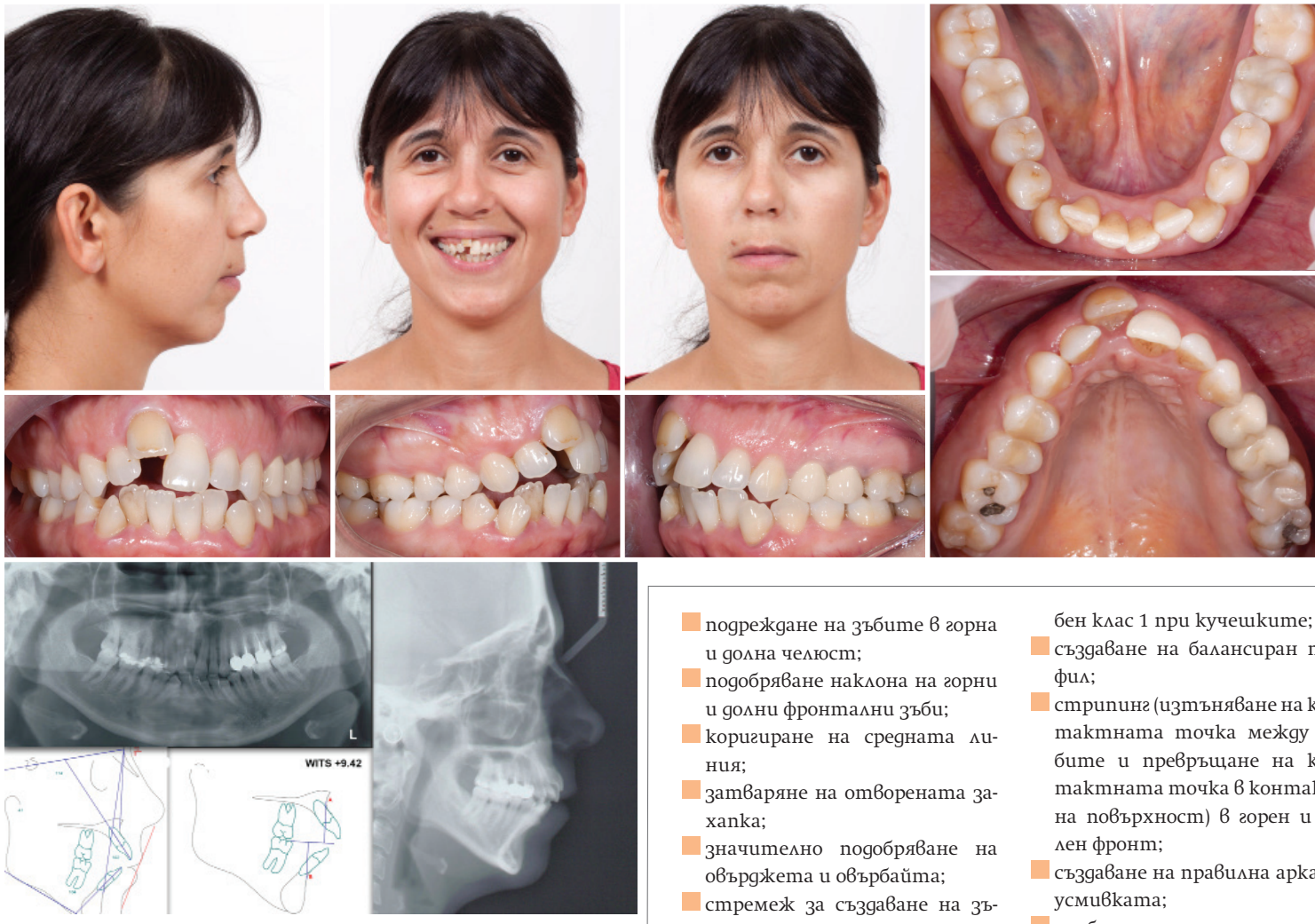

- подреждане на зъбите в горна и долна челюст;
- подобряване наклона на горни и долни фронтални зъби;
- коригиране на средната линия;
- затваряне на отворената захапка;
- значително подобряване на овърджета и овърбайта;
- стремеж за създаване на зъбен клас 1 при кучешките;
- създаване на балансиран профил;
- стрипинг (изтъняване на контактната точка между зъбите и превръщане на контактната точка в контактна повърхност) в горен и долен фронт;
- създаване на правилна арка на усмивката;
- необходимост от последва-

По време на лечението



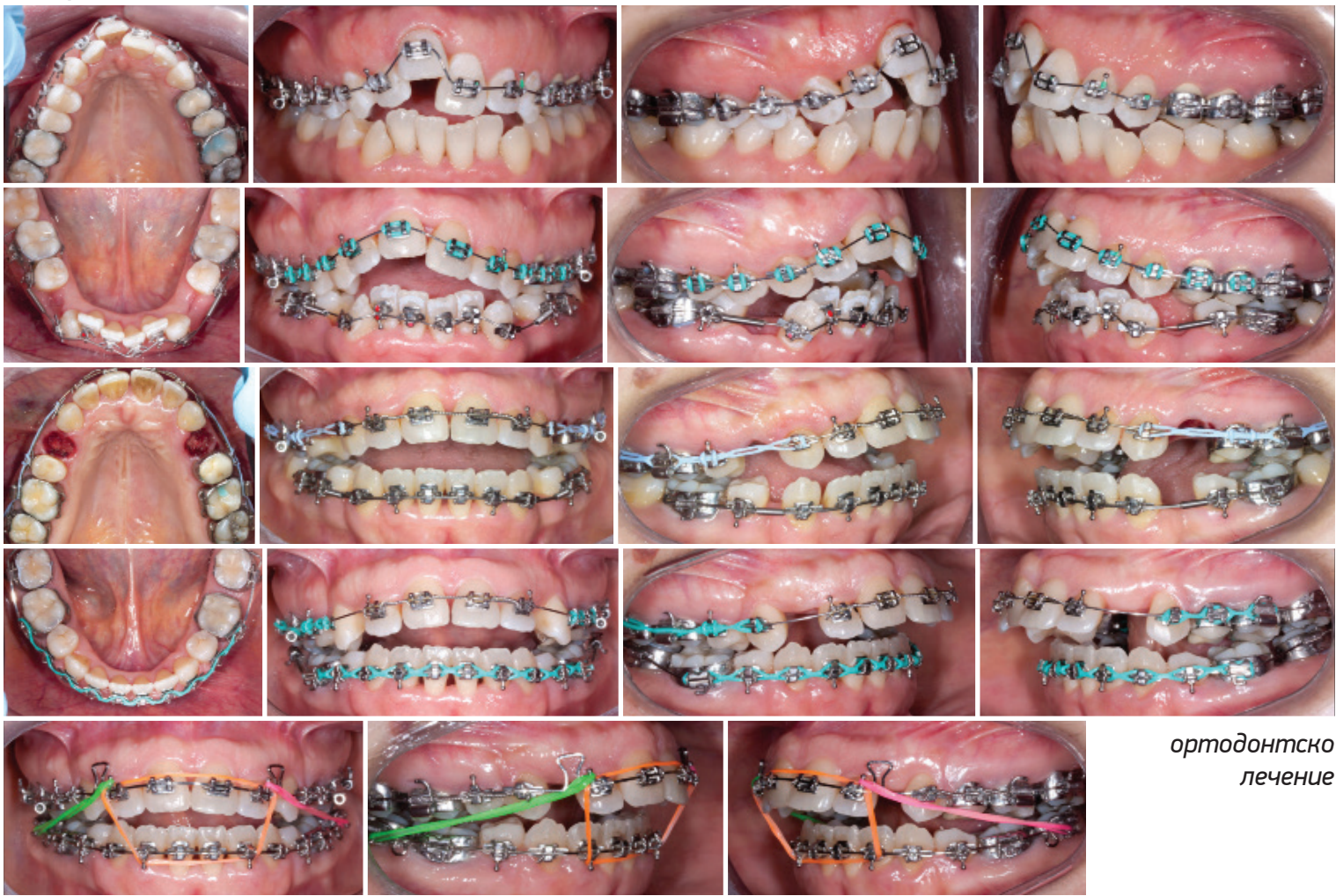

ортодонтско лечение

ортодонтико лечение

що възстановително и козметично дентално лечение от съответен специалист, целящо възстановяване с композит на контакта между зъбите, съседни на извадените, подмяна на старите обтурации и коронки.

След неуспешното придвижване на зъб 11 се пристъпи към екстрахирането му. Поради пълното анкилозиране на резца беше предприета внимателна оперативна екстракция с пиезихирургичен крайник. В костния кавитет беше поставен колаген. Репозиция и шев на ламбото. Имайки предвид нуж-

хирургия

ортодонтико лечение

дата от направлявана костна регенерация и максимално запазване на мекотъканния контур, короната на екстрахирания зъб беше използвана за гингивоформер.

ХИРУРГИЯ:

- липсващ зъб;
- недостатъчно място за поставяне на имплант;
- черни триъгълници (липсващи папили);
- неравен гингивален контур.

План на лечение:

- имплантиране с костен графт за корекция на фенестрацията;
- соединителнотъканен графт за подобряване състоянието на папилите;
- костна резективна хирургия за удължаване на клиничната корона;
- изкуствен зъб, циментиран към естествените зъби;
- два месеца по-късно – гингивопластика и гингивектомия за удължаване на клиничната корона;
- избелване;
- след още два месеца – разкриване на провизорната корона и подобряване на мекотъканния профил стъпка по стъпка (14 дни между всяка стъпка).

ПРОТЕТИЧНО ЛЕЧЕНИЕ:

- подмяна на стара корона върху зъб 24;
- корона върху имплант;

възстановяване на мекотъканния профил с индивидуално изработен отпечатъчен трансфер;

- изработената корона включваше титаниева база, която се задържа от силите на триене, и циркониева корона с послойно нанесен порцелан букално, фиксирана с опакерен цимент.

КОМПОЗИТНИ ВЪЗСТАНОВЯВАНИЯ

План за лечение на дисталните зъби:

- Премахване на старите възстановявания и вторичните кариозни лезии, директни възстановявания на зъби 16, 27, 37 и 46, индиректни възстановявания на зъби 15, 26 и 36.

Протокол за директните възстановявания:

- препарация на кавитета със стоманени борери и абразив-



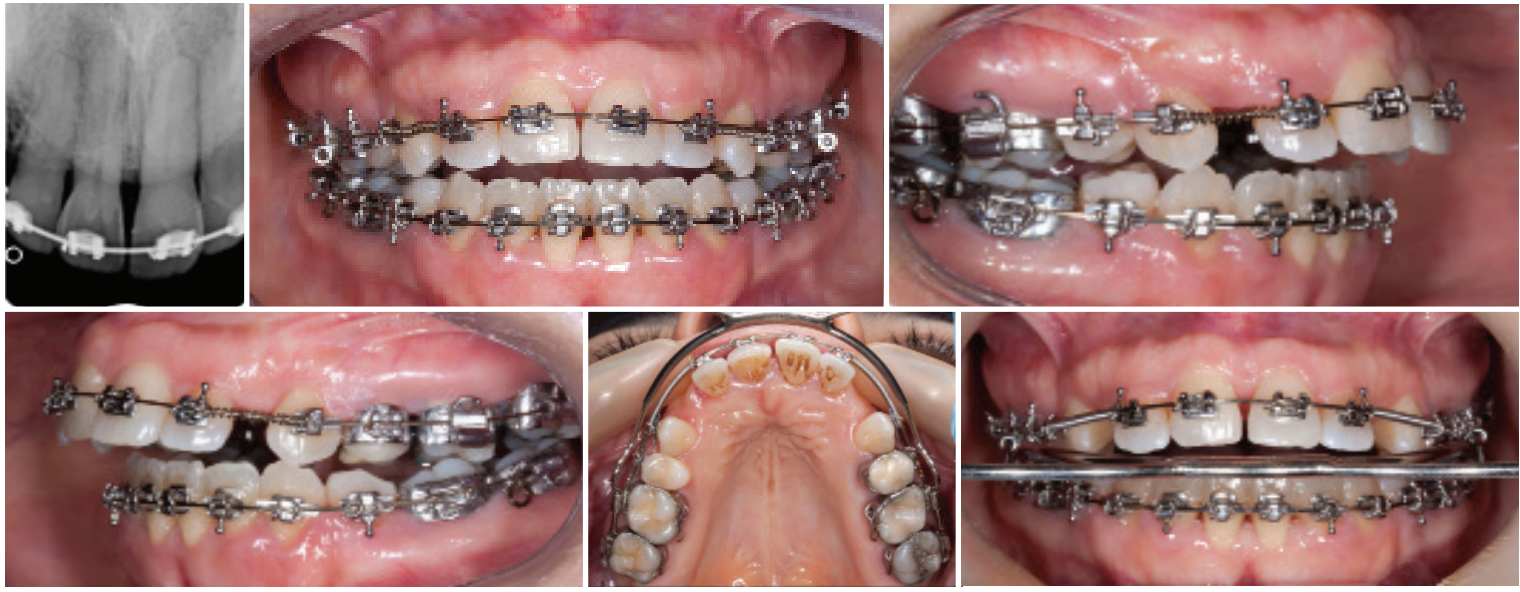

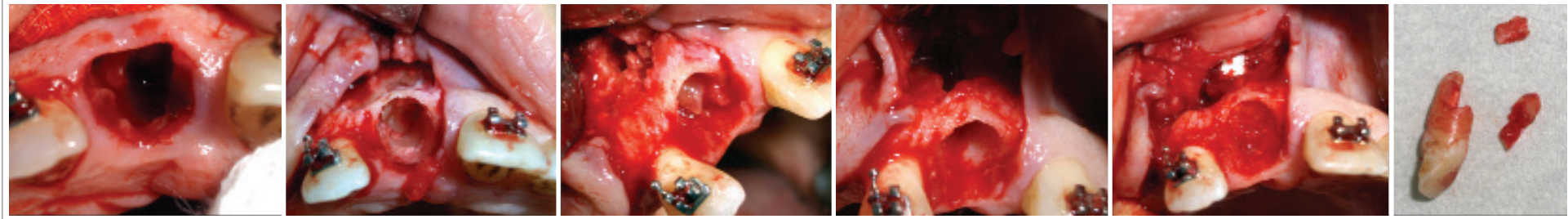

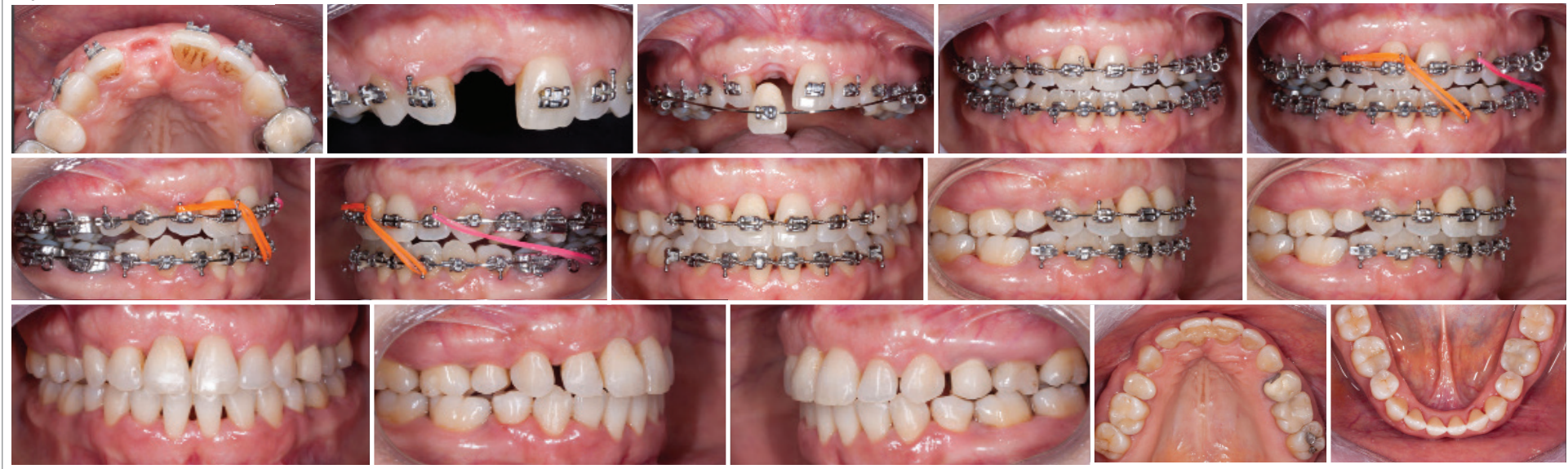

имплантиране, реконструкция на папилите, остеотомия и остеопластика



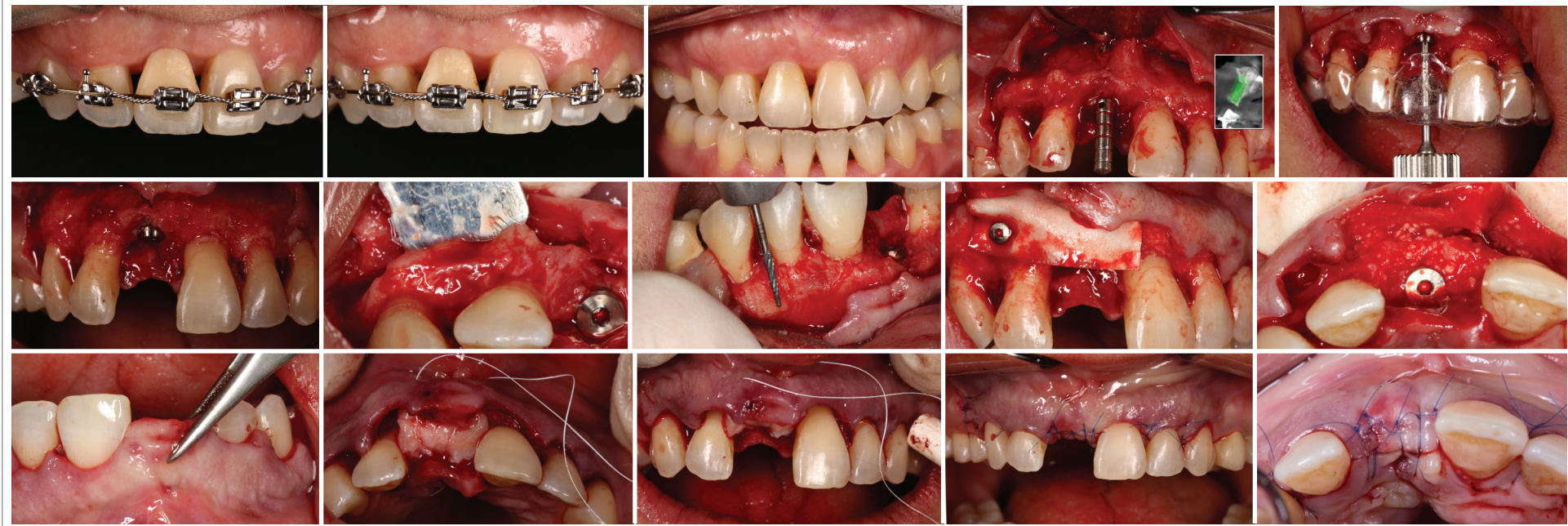

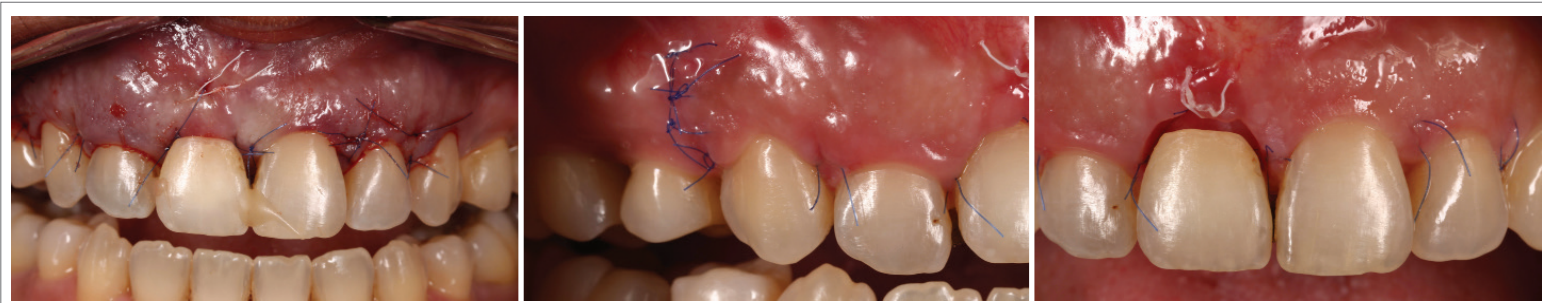

имплантиране,
реконструкция
на папилите,
остеотомия
и остеопластика

гингивектомия



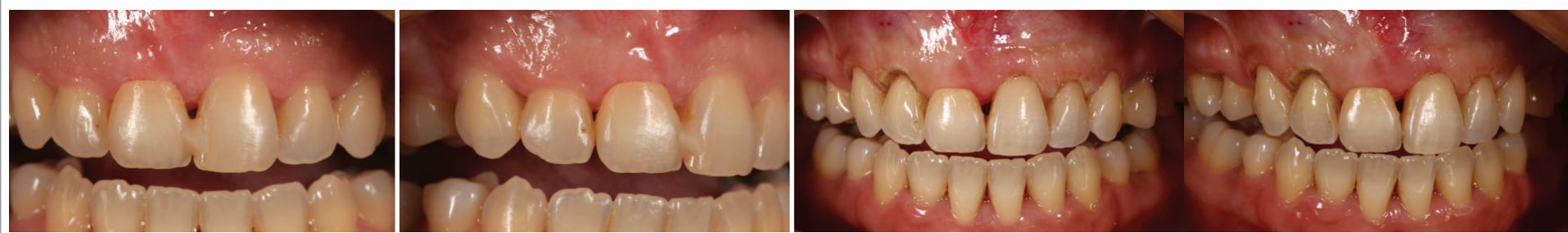

корона върху импланта и мекотъканен профил



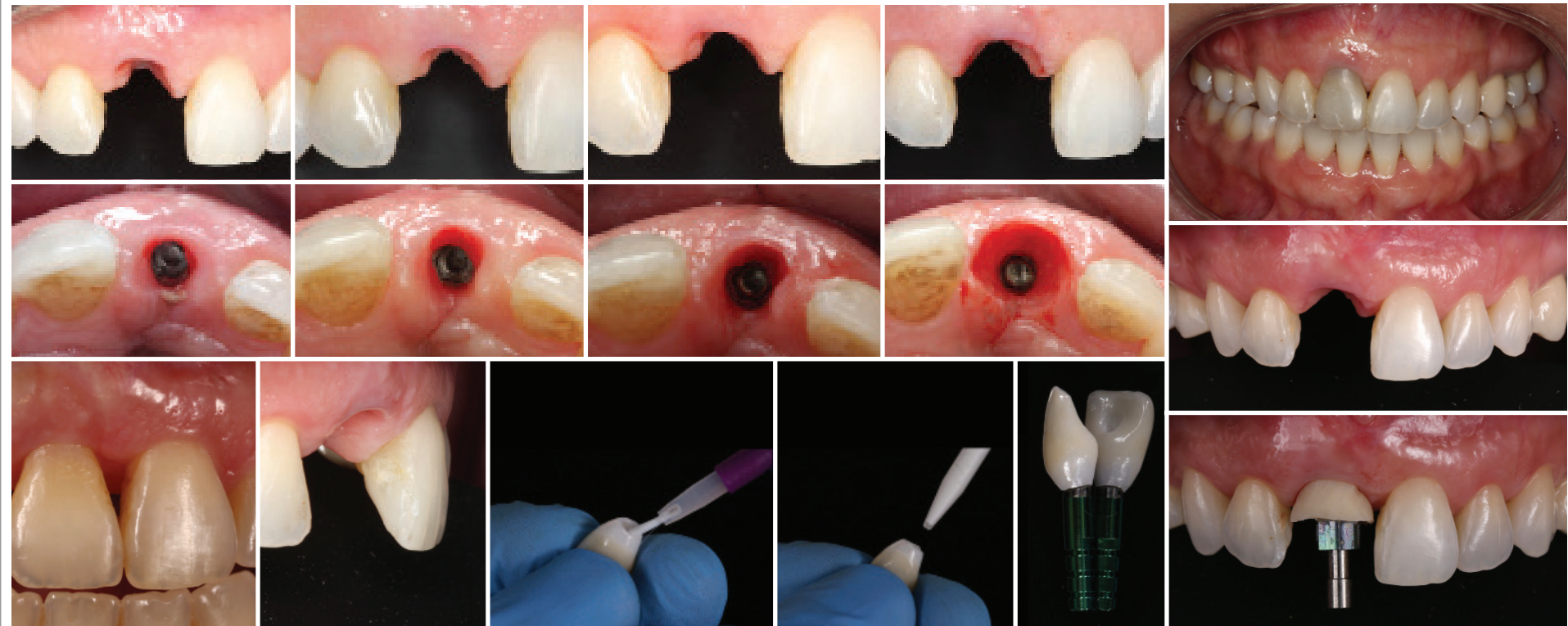

- ни камъчета Arkansas;
- изолация с кофердам;
- обработка с пясъкоструйник;
- тотално ецване с 37% ортофосфорна киселина;
- нанасяне на 4-то поколение адхезив;
- нанасяне на течен композит;

- гентин;
- емайл.

ПРОТОКОЛ ЗА ЦИМЕНТИРАНЕ НА ИНДИРЕКТНИТЕ КОМПОЗИТНИ ВЪЗСТАНОВЯВАНИЯ:

- изолация с кофердам;
- обработка с пясъкоструйник

на овърлеите, последвана от нанасяне на 37% ортофосфорна киселина, етанол, бонг, адхезив;

- обработка с пясъкоструйник на зъбите, последвана от нанасяне на 37% ортофосфорна киселина, адхезив;

- циментиране със затоплен композит UD 3,5;
- наартикулиране и полиране.

ВЪЗСТАНОВЯВАНЕ С КОМПОЗИТ

- Затваряне на черни триъгълници между зъби 43, 42, 41, 31, 32 и 33.

МАТЕРИАЛИ:

- кофердам DermaDam Medium;
- матрици BioClear A-103, DC-203;
- фотополимер Filtek Ultimate, адхезив Single Bond-2;
- полиране с FlexiBuffs и паста Enamelize.

ВЪЗСТАНОВЯВАНЕ С КОМПОЗИТ



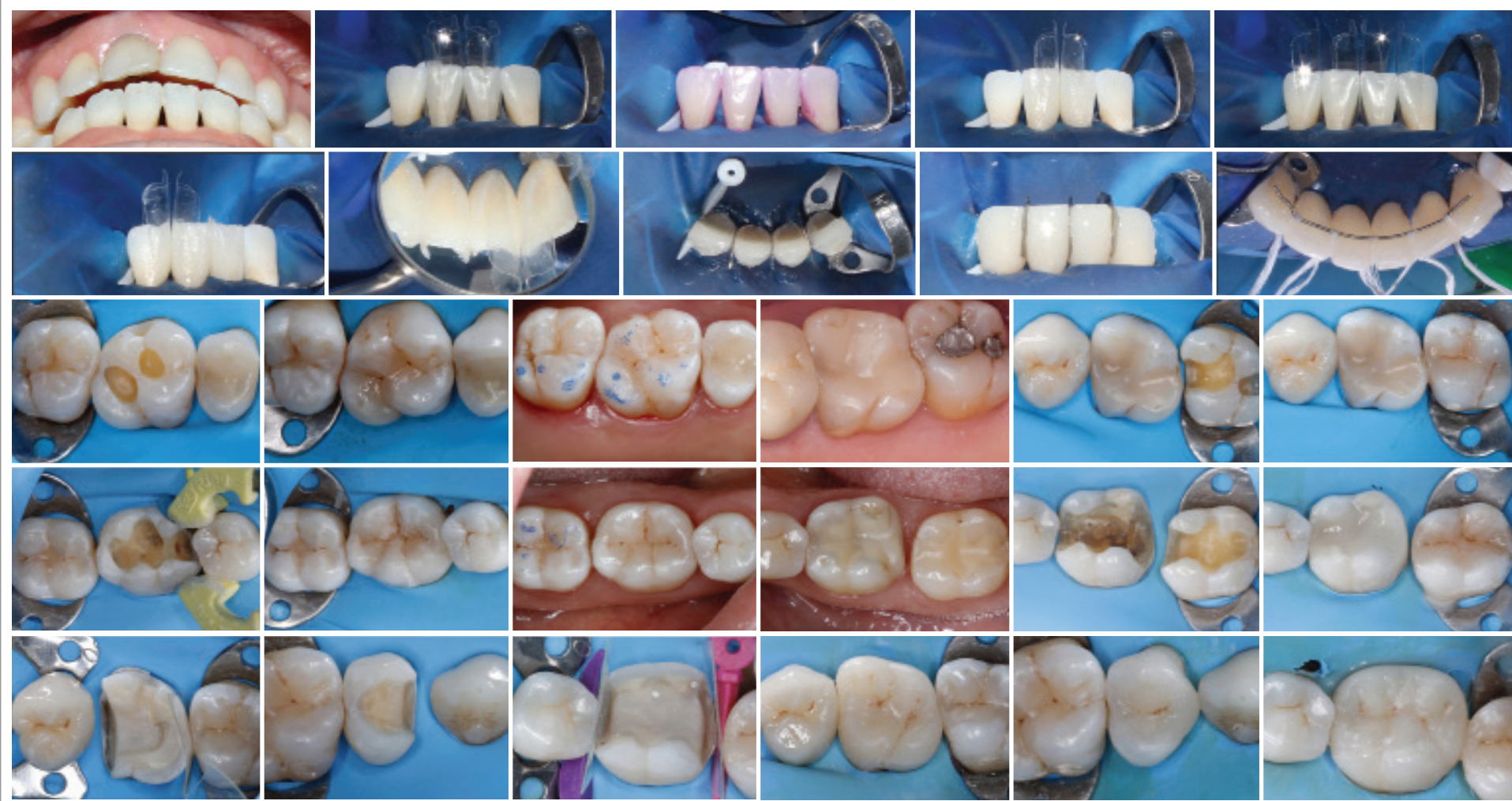

След



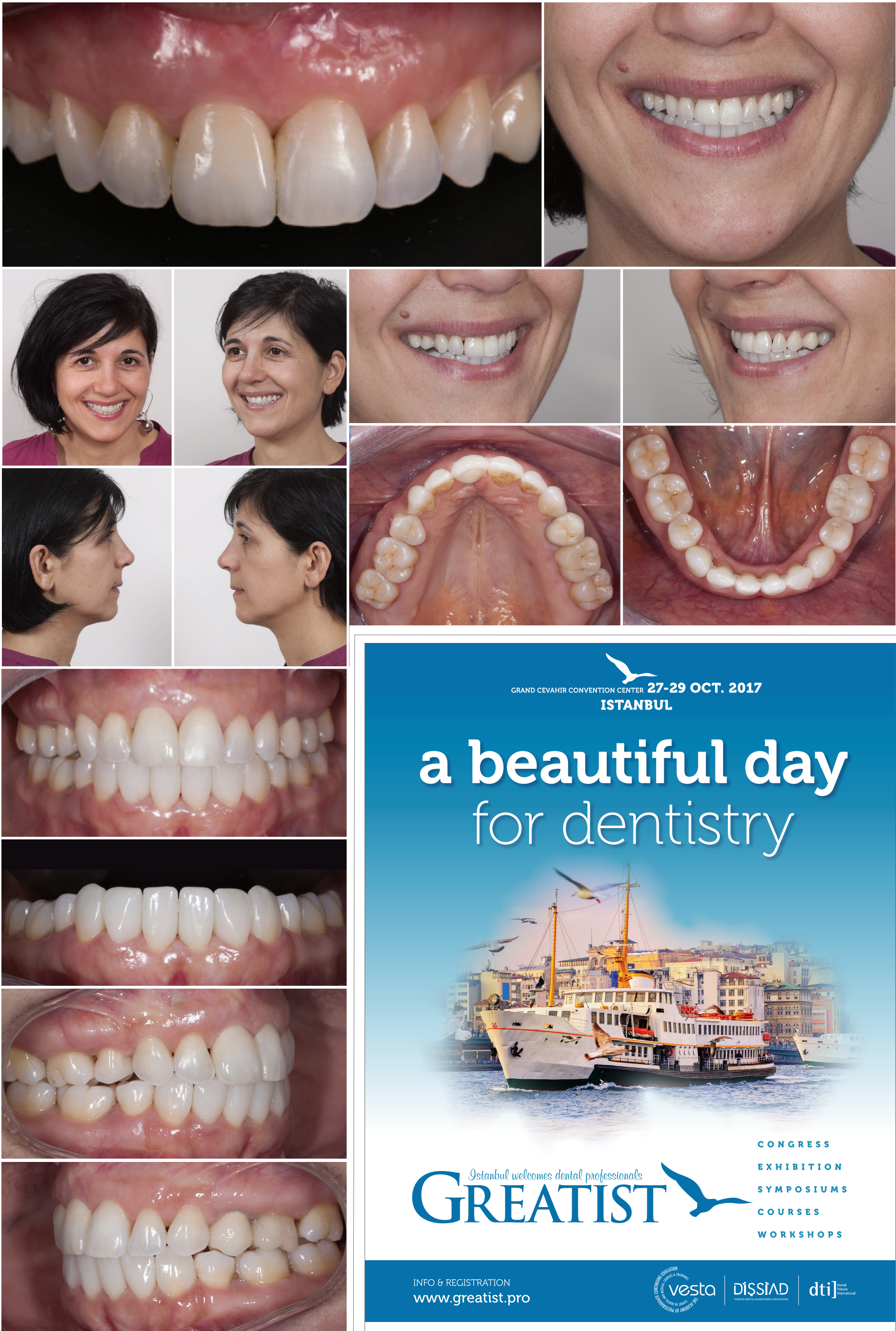

ПОБЕДИТЕЛ В КАТЕГОРИЯ:

„Композитни възстановявания“

Д-р Софиен Риахи, София, и зт. Лора Георгиева, зт. лаборатория Medical Dent Dental Lab, София

33-годишна пациентка посети клиниката ни с желание да промени вида на усмивката си. Тя не бе доволна от композитните възстановявания на фронталните ѝ зъби, правени в друга практика преди около два месеца. При клиничния преглед установихме наличието на композитни възстановявания с незадоволителна интеграция и цвят, покриващи лабиалната повърхност на зъби 11 и 21. Латералните резци са с абразирани режещи ръбове и загуба на вестибуларен емайл. Зъб 14 има цервикална абразионна лезия, най-вероятно причинена от неправилна техника на четкане. Бяха сне-

ти отпечатъци за изготвяне на диагностични модели от горна и долна челюст с двуфазен поливинилсилоксанов материал, както и оклузален регистрат в максимална интеркуспидация. Бе направена фотодокументация за изработване на дигитален дизайн на усмивката. Изготвеният дигитален дизайн на усмивката бе пратен на зъботехническата лаборатория заедно с отпечатъците. Беше изработен диагностичен восъчен моделаж, променящ формата на зъби 12, 11, 21, 22, воден от дигиталния дизайн. Следващото посещение започна с определяне на цветовете

композит, които щяха да бъдат използвани, и изработване на палатинален силиконов ключ от диагностичния моделаж. Беше поставена анестезия и работното поле бе изолирано с кофердам и лигатури от безвъзъчен междузъбен конец. Дефектните възстановявания бяха премахнати с твърдосплавни борери, монтирани на високооборотен наконечник. Този подход осигурява максимално запазване на здрави твърди зъбни тъкани, тъй като твърдосплавните борери не засягат емайла. След премахването на възстановяванията емайловата повърхност на третираните зъби бе обработена с пестъкоструйник с големина на абразива 50 микрона алуминиев оксид и ецната с 37% ортофосфорна киселина за 30 секунди. После гва на насяне на адхезивна система от 4-то поколение и полимеризиране с нарастващ интензитет за 1 минута. Върху палатиналната матрица бе нанесена емайлова маса композит с висока светлост. След това силиконовата матрица бе поставена и леко притисната върху зъбите за по-

добра адаптация на палатиналния слой композит. За възстановяване на апроксималните контакти бяха използвани вертикално поставени дистални матрици от системата Garrison. Върху матриците бе нанесена и моделирана емайлова маса за възстановяване на апроксималните повърхности. В оформената кухня бяха нанесени дентинови маси за възпроизвеждане на вътрешната хроматичност на зъба и оформяне на мамелонната структура. Между неравностите на дентиновите мамелони бе поставена опалесцентна маса, която да имитира опалесцентността на латералните резци. В областта на режещия ръб на възстановяванията бе поставена бяла интензивна композитна

ЗА ПОБЕДИТЕЛИТЕ:



Д-р Софиен Риахи завършва Факултета по дентална медицина към МУ-София през 2012 г. Развива своите професионални интереси в областта на естетичната и възстановителната дентална медицина. Посещава множество следдипломни обучения и семинари на различни теми като дигитален дизайн на усмивката, керамични и композитни възстановявания, CEREC технология, SKYN концепция и други. Носител на награди от конкурса „Усмивка на годината“ в категориите „Керамични възстановявания“ (2014, 2015, 2016 г.), „Комплексно естетично възстановяване“ (2014 г.) и „Композитни възстановявания“ (2013 г.). Носител на наградата CERAMISTS MASTER CUP със зъботехник Стефан Петров на престижния международен конгрес CERAMISTS – NO LIMITS (2015 г.). Води лекции и курсове на тема естетична и възстановителна дентална медицина. Практикува в центъра по имплантология и естетична стоматология „Медикъл Дент“.



Лора Георгиева завършва специалност „Зъботехника“ в МУ-София през 1999 г. Практикува от над 10 години. В момента работи в дентална клиника Medical Dent. Интересите ѝ са в областта на дигиталните технологии, CAD/CAM, DSD, оралната имплантология и други.



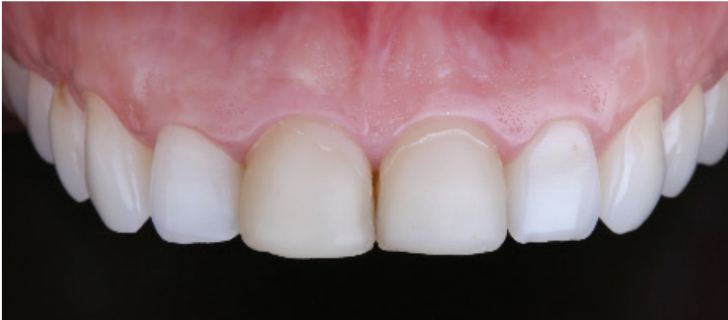

Преди



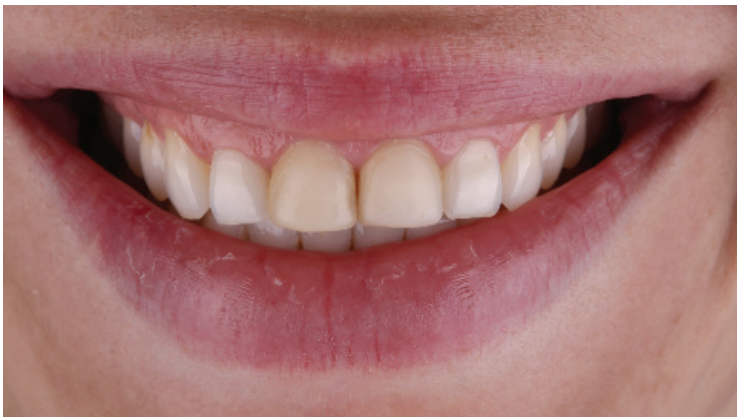

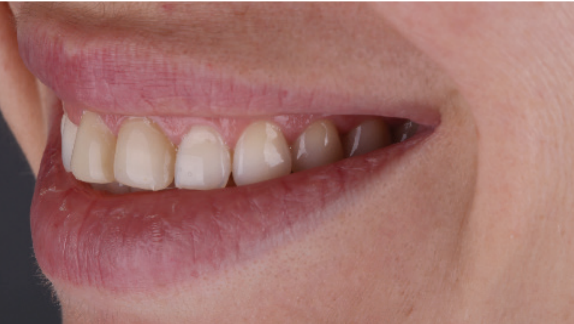

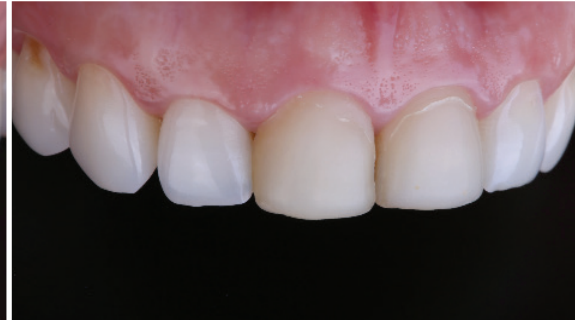

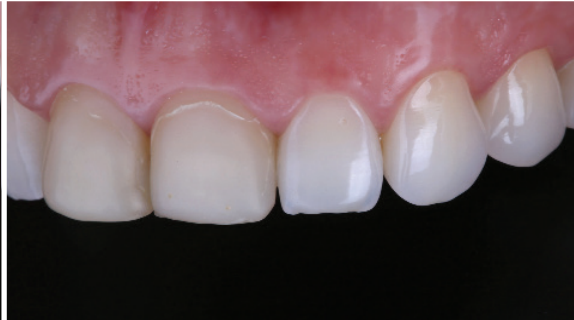

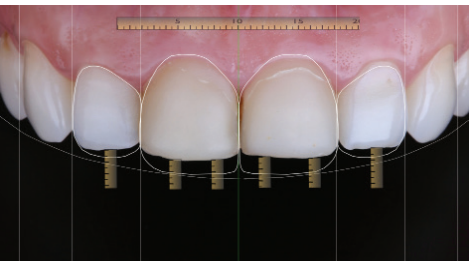

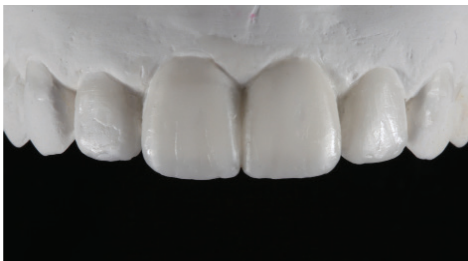

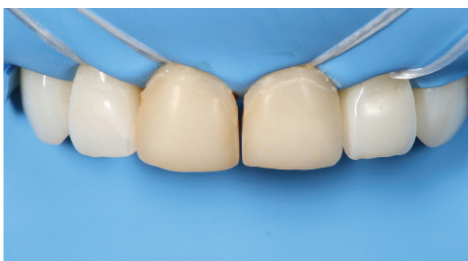

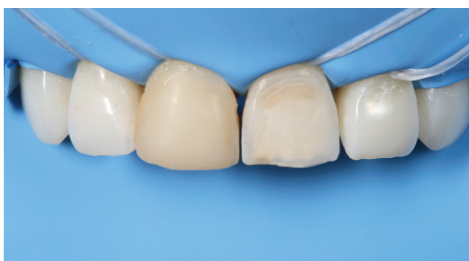

По време на лечението



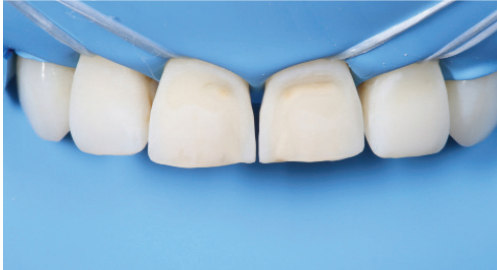

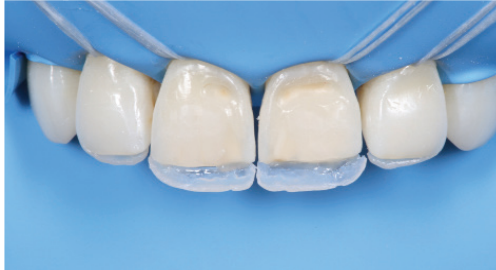

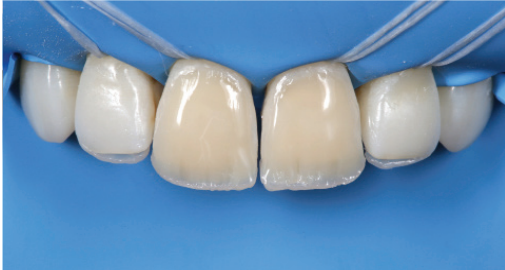

След



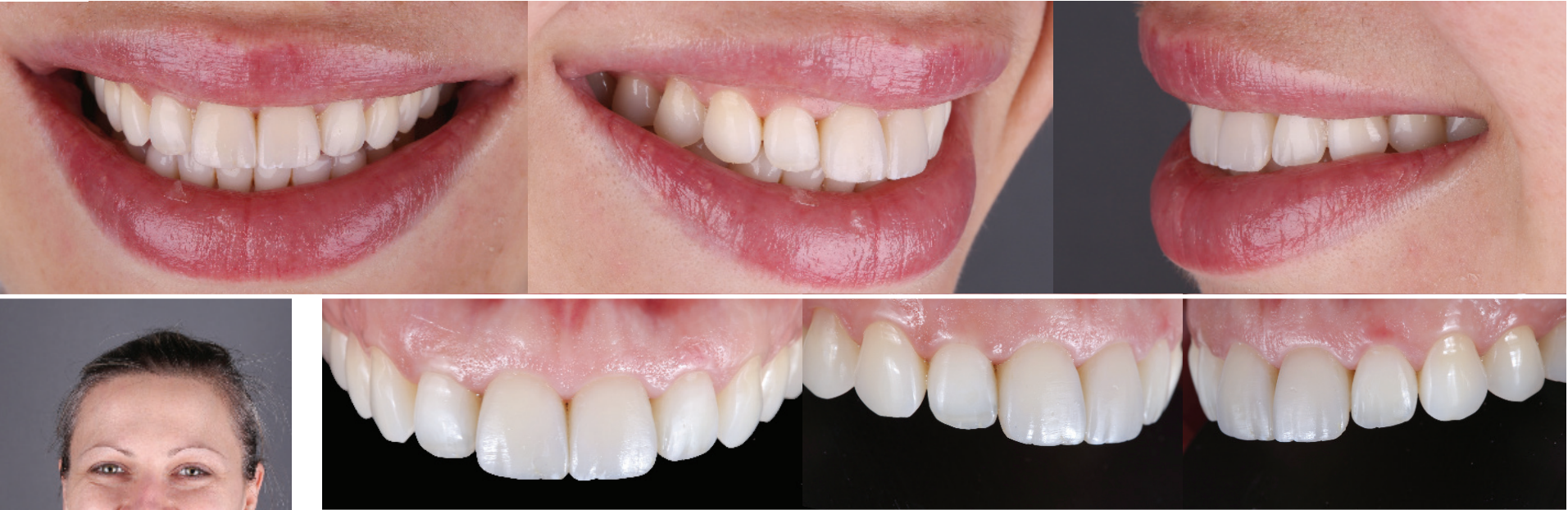

боя. Стратификацията бе завършена с нанасяне на емайлов слой, моделиран до форма, близка до финалната. Възстановяванията бяха финиран и полирани. Бяха направени фотоснимки за анализ на формата.

Пациентката беше извикана на контролен преглед след една седмица за проверка на интеграцията на възстановяванията. След анализ на фотоснимките от предходното посещение бяха направени леки корекции по формата. Цервикалната лезия на зъб 14 бе възстановена под местна анестезия и единична изолация. Възстановяванията бяха полирани отново.

ФИНАЛНИТЕ СНИМКИ СА ЗАСНЕТИ ЕДИН МЕСЕЦ СЛЕД ПОСЛЕДНАТА КЛИНИЧНА МАНИПУЛАЦИЯ

Пациентката остана довольна от постигнатия резултат. Спазва режим на контролни прегледи два пъти годишно за професионална хигиена и реполиране на композитните възстановявания.

the
smart casual
dentistry
Σ
symposium

13 - 15 October, 2017 Athens, Greece

scientific co-chair
Ilia Roussou - Konstantinos D. Valavanis

invited speakers

- Alessandro Agnini, Italy
- Andrea Agnini, Italy
- Eric Van Dooren, Belgium
- Egon Euwe, Holland
- Galip Gurel, Turkey
- Henry Ho, Singapore
- Francesco Maggiore, Germany
- Henry Salama, USA
- Gilberto Sammartino, Italy
- Alain Simonpieri, France
- Livio Yoshinaga, Brazil
- George Goumenos, Greece
- Stavros Pelekanos, Greece
- Ilia Roussou, Greece
- Konstantinos D. Valavanis, Greece

early bird until 31/07/2017
236€

registration fee from 01/08/2017
360€

organized by

media partners:

information & registration T el.: +30 210 22.22.637,+30 6972 036900
e-mail: info@smartcasualdentistry.eu website: smartcasualdentistry.eu

ПОБЕДИТЕЛ В КАТЕГОРИЯ:

„Керамични възстановявания“

д-р Александър Киряков, Хасково, и зт. Димитър Топалов, Пловдив

28-годишен пациент посети нашата клиника с желание да подобри естетичния изглед на зъбите му и да подменим амалгамените обтурации, останали от детството.

След обстоен преглед и необходими снимки за фотодокументация и анализ се установи, че пациентът има дълбока захватка с изтриване както на моларите, така и на фронталните зъби. Наблюдаваше се контакт в областта на вторите молари при латерални движения вляво и вдясно. Установено бе, че липсва изтриване при премоларите на двете челюсти. Освен наличието на амалгамените пломби, които се нуждаеха от смяна, бяха установени цервикални дефекти, вероятно причинени от прогресивно търкане при орална хигиена.

За предварителен оклузален анализ бяха снети отпечатъци от горна и долна челюст заедно с регистрат в централна релация и регистрат от лицева гъга. Моделите бяха включени в артикулатор със средни стойности. За изготвянето на дигиталния дизайн на усмивката бяха използвани снимките от фотодокументацията, чрез които беше определена новата дължина на горните централни резци. Въз основа на това се изготви диагностичен восъчен моделаж по вестибуларните повърхности на горните централни резци за окончателното определяне на дължината им. След това продължихме с изготвянето на моделажа на всички останали зъби с изключение на премоларите.

ЗА ПОБЕДИТЕЛИТЕ:



Д-р Александър Киряков
е роден през 1984 г. 18 години по-късно завършва с отличие Природо-математическата гимназия „Акад. Боян Петканчин“ в град Хасково. Воден от силното желание на своите родители, записва дентална медицина в Медицинския университет в Пловдив. През 2008 г. завършва успешно денталното си образование. През същата година отваря самостоятелна практика в Хасково. Открил своето призвание като лекар по дентална медицина и воден от желанието за развитие, започва своята следдипломна специализация в областта на естетичната стоматология, имплантологията и микропародонталната хирургия. В следващите години доктор Александър Киряков посещава редица тясноспециализирани практически и теоретични курсове на водещи български и чуждестранни лектори специалисти.



Зт. Димитър Топалов
Роден в Златоград през 1977 г. Завършва зъботехника в Медицинския колеж – ВМИ, Пловдив, през 2000 г. Управител в дентална лаборатория „Топалов–Иванов“ ООД, Пловдив. Има шестнадесетгодишен опит в областта на несменяемото и сменяемото протезиране, безметална работа, имплантологични и композитни възстановявания. Любител на неостаряващия рок, колхозеното и каяка.

Преди



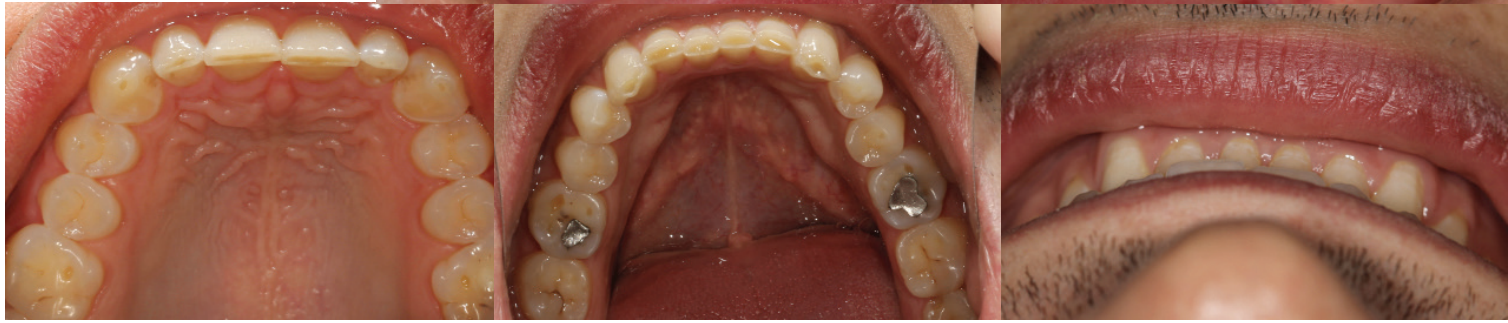

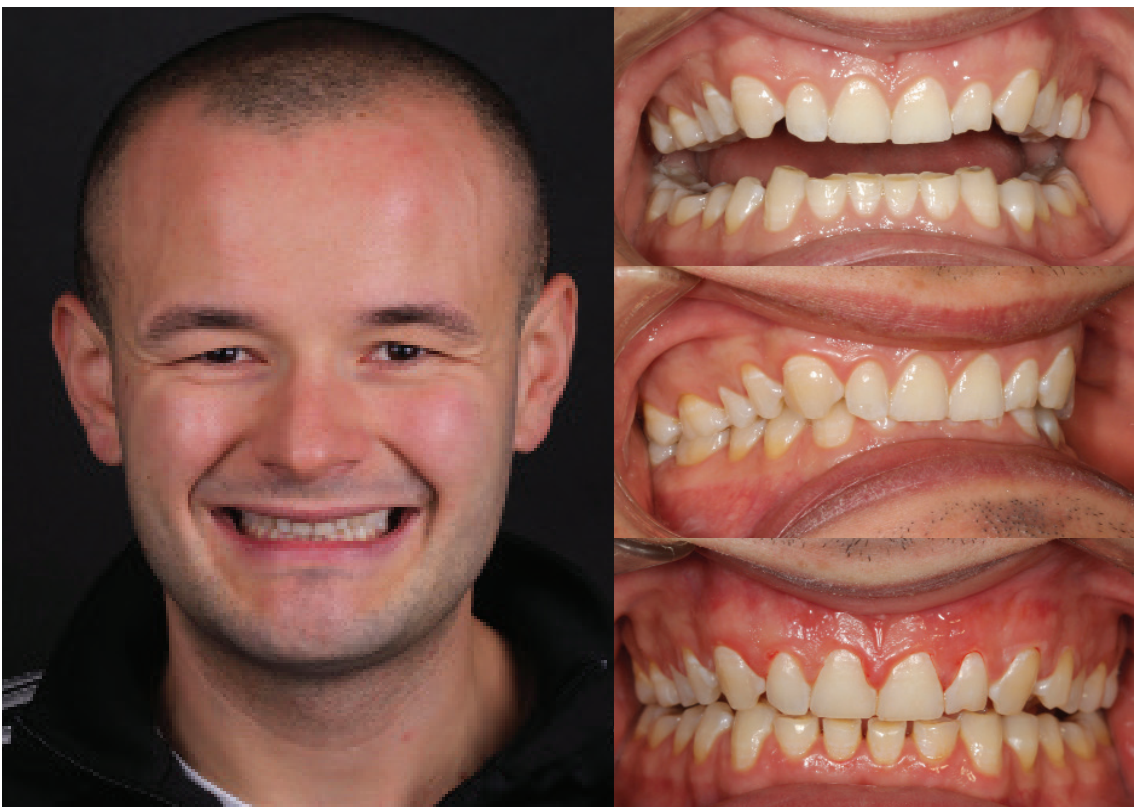

По време на лечението



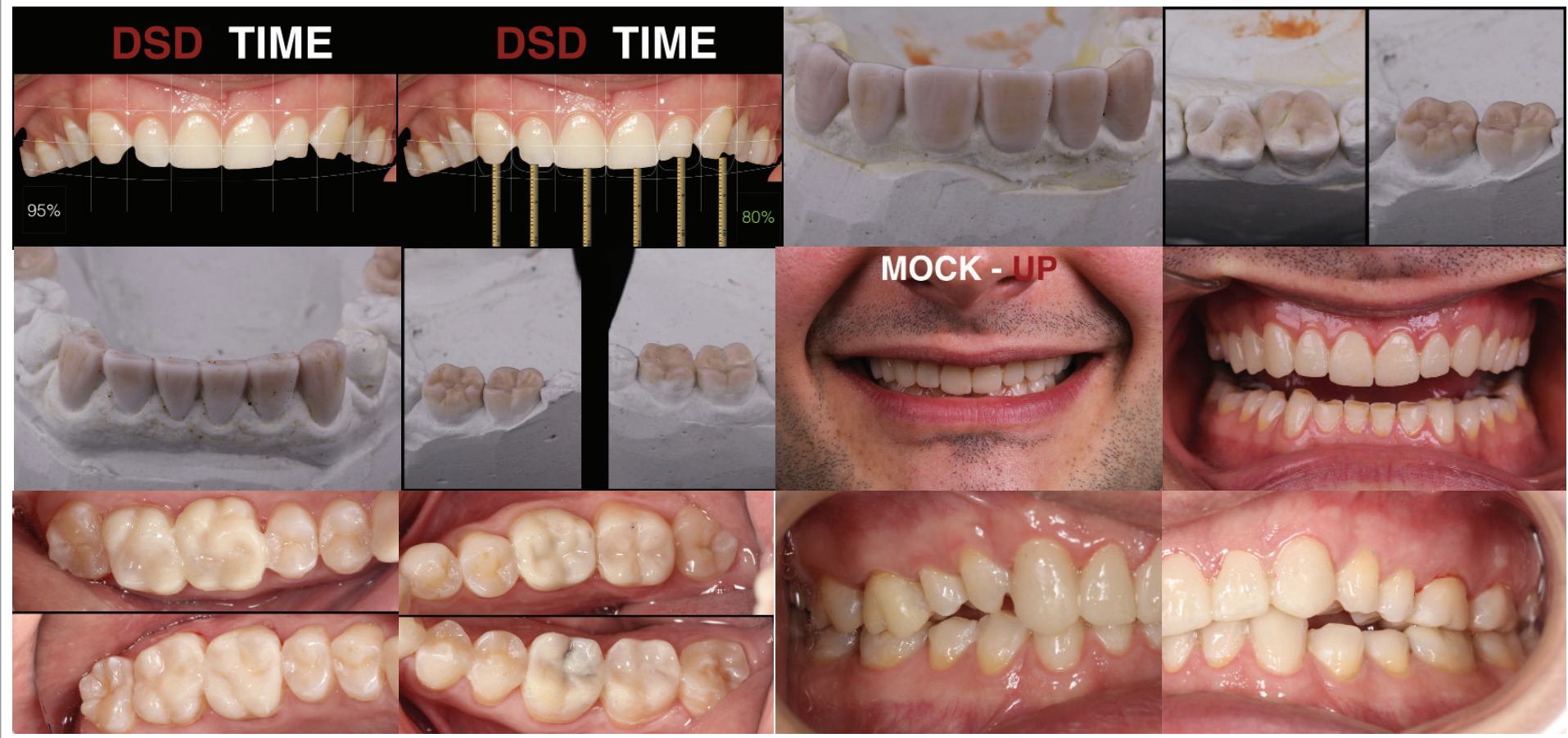

Оклузалната височина бе пови-
зната с 1 мм в дисталната об-
ласт, което доведе до увеличава-
не на височината във фронта с
3 мм. За пренасяне на восьъния
моделаж в устата на пациента
бяха направени силиконови клю-
чове от вече готовия wax-ур. От
бисакрилна пластмаса се израбо-
ти mock-ур директно в устата
на пациента за test drive. На па-
циента бяха презентирани лу-
цевите снимки с mock-ур-а и по-
робиият лечебен план, включ-
ващ всички необходими манипу-
лации.

След подробно разяснение пациентът прие лечебния план. Той включваше подмяна на амалгамените obtурации, лечение на цервиканните дефекти с композит, изработване на минимално инвазивни керамични овърлеи на моларите, екструзия чрез брекетите на премоларите с цел минимална инвазивност и запазване на целостта на зъбните тъкани и изработване на керамични фасети на фронталните зъби в горната и долната челюст.

Лечението започна с професионална хигиена на зъбите, която включваше изготвяне на пародонтална карта, почистване на зъбния камък и полиране на зъбите.

В следващото посещение бяха прехвърлени временните конструкции в устата на пациента с помощта на изработените вече силиконови ключове. Зъбите бяха ецнати тотално, тъй

По време на лечението



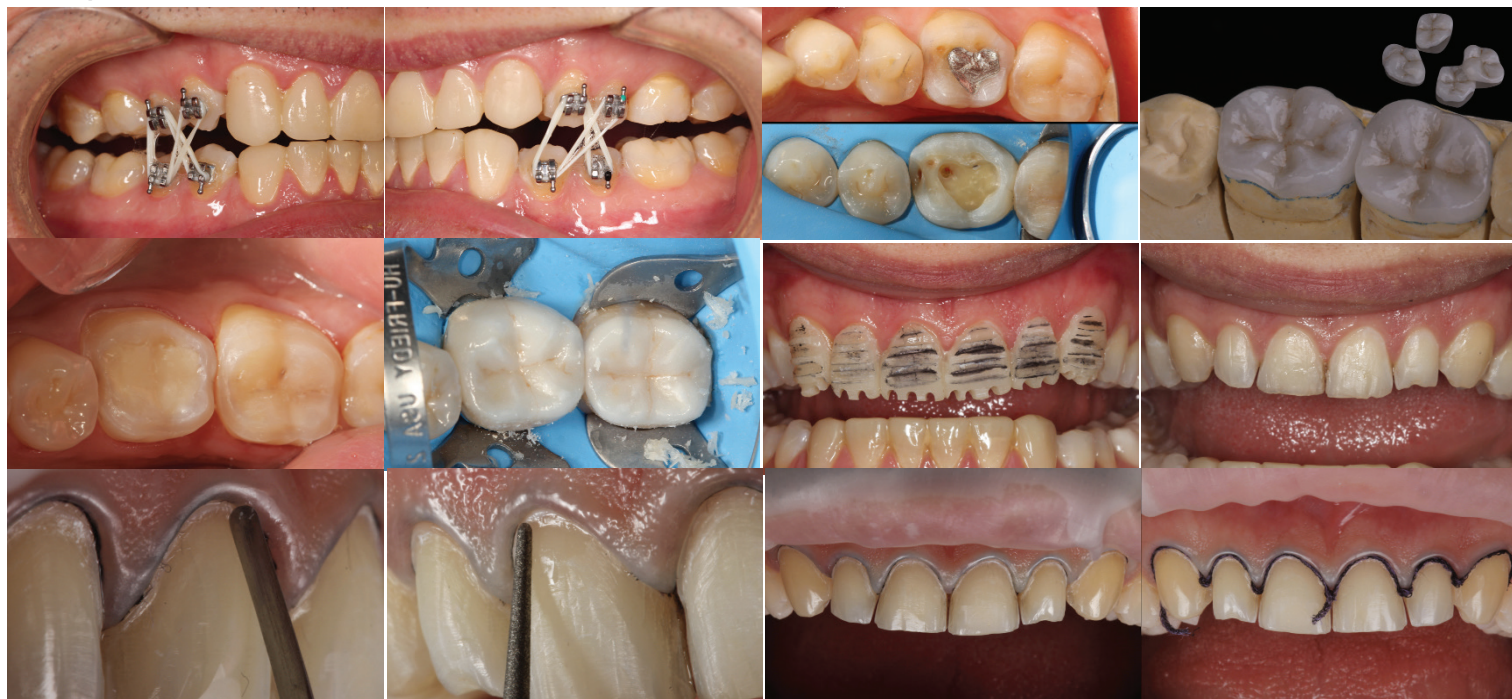

като беше предвидено да издържат в устата около 3 месеца. В този период освен адаптацията на пациента с новата височина на захапката бе предвидено да се направи и екструзия на премоларите с цел минимална инвазивност.

Продължихме с подмяна на амагамените обтурации и лечение на цервикалните дефекти. При подмяната на една от обтурациите се оказа, че има комуникация с пулпната камера. Зъбът беше безсимптомен и с аленочервена кръв, което ни позволи да направим биологично лечение. То беше успешно и до днес

зъбът реагира на тестовете за витаминет.

След приключване на експерименталната процедура пристъпихме към изпийване на задните зъби чрез контролирано изпийване през пластмасовите овърлеи. Изпийването беше с дълбочина около 1 мм и отнемането на твърдите зъбни тъкани беше минимално, което ни позволи да запазим почти цялото останало количество емайла. Снетият отпечатък беше едноетапен, двуслоен. След това бяха направени бисакрални временни зъби, но този път само с точковидно ецване. Пациентът желаше да

промени цвета на зъбите си, затова бе направено професионално избелване. Три седмици след избелването определихме новия цвят, който беше A1.

След изработването на литиево-дисиликатни керамични овърлеи пристъпихме към тяхното окончателно фиксиране. Фиксирането бе направено под кофердам и при спазване на протокола за циментирване на керамични овърлеи.

Обработката на зъбните повърхности започна с обработка с песъкоструи нук (Rondoflex) с 27 μm AlO, тотално ецване с 37% ортофосфорна киселина. Апли-

циране на праймер и адхезиџ – бондинг системата бе 4-мо поколение Optibond FL.

Обработка на керамиката: флуороводородна киселина 20 сек., ортофосфорна киселина 60 сек., ултрасоник за 200 сек, сулан за керамика 2 пъти, докато вече не е матова, адхезив, фотополимерен композитен цимент, фотополимеризация по 40 сек. на повърхност.

След окончателното фиксиране на керамичните овърлеи бяха изпилени фронталните зъби за керамични фасети, като отново пиленето се извърши през бисакриалните временни фасе-

THE QUALITY OF ESTHETICS

Powered by Ivoclar Vivadent

Competence in Esthetics 2017

The joint international symposium on Dental Esthetics

VIENNA, 10 - 11 November 2017

Competence in Digital

Several internationally renowned specialists will lecture on **digital smile design**, **CAD/CAM dentistry** and **implant solutions**.

**[SAVE
THE DATE]**

Further information and registration on <http://cie.dental/>

Congress program + Workshops

FRIDAY: 10 November 2017

Main Session – LECTURES

13:30 – 14:15 New options for designing a smile: from analog to digital, but guided!
Assoc. Prof. Dr. Stefan Koubi & Hilal Kuday (FR/TK)
14:15 – 14:45 Digital Implant Dentistry – How many bits & bytes are necessary?
Dr. Tim Alexander Joda* (CH)
14:45 – 15:15 Everything Digital. Complete dentures, too?
Prof. Dr. Florian Bauer (DE)
16:00 – 16:30 “elABor_aid@” - capture, calibrate & create!
Sascha Hein (DE)
16:30 – 17:15 Perio-prosthetic integration - digital overview
Dr. Florin Cofar & Lorant Stumpf (RO/IE)
17:15 – 17:45 DIGITIZE IT - CAD/CAM makes the world go round
Dr. Gerwin V. Annetel (AT)
17:45 – 18:15 Beyond dental photography
Milos Miladinov (RO)

Workshop

09:00 – 17:00

Dental Concept - IPS e.max Press Multi & Digital
Digital Optimization & Esthetics: A winning combination
Dominique Vinci (CH)

SATURDAY: 11 November 2017

Main Session – LECTURES

09:00 – 09:30 Zirconia dental implants – a reliable alternative to titanium implants?
Dr. Stefan Röhling* (CH)
09:30 – 10:00 Additive dentistry – Conventional and digital techniques
Dr. Knut Hufschmidt (AT)
10:00 – 10:30 Composites in the daily practice: regular and bulk fill techniques
Dr. Ronaldo Hirata (USA)
11:15 – 12:00 Team approach in digital implant prosthodontics:
Recognizing the analog rules in order to break them digitally
Dr. Peter Gehrke & Carsten Fischer (DE)
12:00 – 12:45 Digital lab in the digital dental office - VISION BECAME REALITY
MUDr. Petr Hajný (CZ)
14:00 – 14:30 All-ceramic materials and minimal invasive dentistry: Facts and visions
Prof. Dr. Petra Gierthmühlen (DE)
14:30 – 15:15 Esthetic Dentistry - digital and analog approach
Assoc. Prof. Dr. Marko Jakovac & Alen Alic (HR)
15:15 – 16:00 Management of White and Pink Esthetics - an interdisciplinary approach
Prof. Dr. Irena Sailer* & ZTM Vincent Fehmer* (CH)

Workshop

09:00 – 17:00

The 3D-Architecture of Smile Design
Dr. Florin Cofar (RO)

Scientific Chairman:
Speaker:

Thomas Bernhart, MD, DDS, PhD (AT)
Dr Laurent Schenck (LI)

* powered by **straumann**
simply doing more

**ivoclar
vivadent**
passion vision innovation