

ortho

international magazine of orthodontics

2 2017 české vydání

Zprávy z průmyslu

Díky 4D tisku budeme schopni nabídnout mnohem dokonalejší léčbu

Tipy a trendy

Kreativní doplňky ke zvýšení prediktability léčby fóliovými aparáty

Zprávy z průmyslu

BiTurbo2 (BT2) systém pro rychlou úpravu hlubokého skusu



dti Dental
Tribune
International

StomaTeam
Nasloucháme potřebám dentální veřejnosti

Proč vlk šišlal?

2. revidované vydání

Doc. MUDr. Eva Kovařová, PhD.

POHÁDKY, KTERÉ STOJÍ ZA TO ČÍST

Proč vlk šišlal?
Nečistil si zoubky.

I na mléčných zoubcích
záleží! Čistý zoubek
nemůže onemocnět.

Vykouzlete z nepříjemných
témat skvělou zábavu pro
celou rodinu.



KNIHA + OMALOVÁNKY + HÁDANKY + PEXESO

Doporučená koncová cena: 330 Kč/ks

Vhodné k prodeji ve Vašich ordinacích

1 ks: 330 Kč (+ poštovné a balné 130 Kč)

Předplatitelé tištěné verze časopisu StomaTeam mají nárok
na koupi 1 ks za cenu 190 Kč.

10–29 ks: 270 Kč/ks

30 ks a více: 230 Kč/ks

(10 a více ks: poštovné a balné ZDARMA)

Vydala společnost StomaTeam s.r.o.

StomaTeam

V případě objednávky většího počtu kusů volejte pro
individuální cenové podmínky na tel.:

+420 601 221 125

Distributor pro stomatologické ordinace a hygienisty:

Nora® a.s.

Jankovcova 2, 170 00 Praha 7

objednavky@nora-as.cz • www.nora-as.cz

+420 266 78 29 29



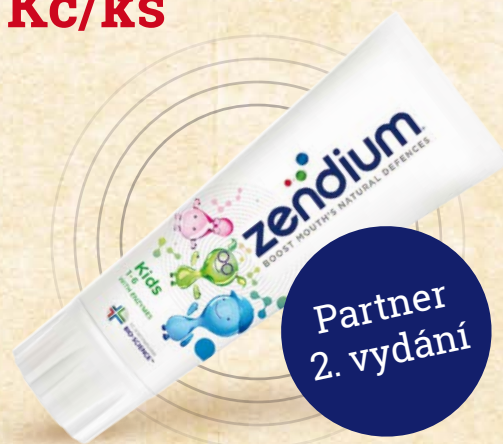

Vážení čtenáři,

je zřejmé, že prakticky každý rok jsou ortodontisté i praktičtí zubní lékaři konfrontováni s novou technologií a musejí se rozhodnout, zda ji integrují do své praxe. V posledních dvou desetiletích to byly především digitální zobrazovací metody v čele s CBCT, plánování terapie na 3D digitálním modelu, 3D tisk či některé inovativní materiály. Kompletní přerod své praxe a digitalizaci všech používaných postupů popisuje v krátkém článku Dr. Chatoo, jeden z předních londýnských odborníků na lingvální terapii – čeká nás všechny za několik let stejná zkušenost? I v České a Slovenské republice již existují praxe, které pracují zcela bez otisků, jen s digitálním skenerem.



Wanda Urbanová

Vypadá to, že ve světě medicíny existuje vždy nějaké žhavé téma – v současnosti je to 4D tisk. Dr. Kandil, zkušený ortodontista a generální ředitel K Line Europe, věří, že 4D tisk přinese průlom i v ortodontické terapii. Jak tato technologie funguje a co nám může přinést, rekapituluje v článku, kde mimo jiné uvádí: „4D tisk přináší čtvrtý rozměr – čas. Spočívá v aditivní výrobě nebo tisku speciálními materiály na 3D tiskárnách, výrobky mají tvarovou paměť zabudovanou modelováním jednotlivých vrstev... díky tomu lze navrhnout fólie či oblouky měnící svůj tvar v čase podle plánu léčby.“ Dr. Kandil předpovídá vstup této technologie na ortodontický trh už v roce 2019 a také to, že změni mnohá zažitá dogmata v léčbě fixními aparáty i alignery.

Terapie fóliovými aparáty si získává popularitu jak mezi ortodontisty, tak mezi pacienty. Proto se několik článků druhého vydání ORTHO věnuje právě tomuto tématu. Jak zvýšit efektivitu léčby alignery popisuje článek Dr. Bowmana o sadě kleští na tvarování fólií bez nutnosti nahřívání a Dr. Thurza o přínosu vibrační léčby pro pacienty nejen s tímto typem aparátu. Dr. Daher popisuje své dlouholeté zkušenosti s užíváním systému Invisalign.

Zprávy z průmyslu přináší podrobné informace o druhé generaci BiTurbo aparátu pro zvýšení skusu, systému samoligovacích zámků CCO a moderních hranatých obloucích i-Arch. A Dr. Kučera nás v rozhovoru všechny pozve na XVIII. kongres České ortodontické společnosti do Liberce.

Doufám, že shledáte i druhé letošní vydání magazínu ORTHO přínosné a informativní, a jeho čtení pro Vás bude příjemným rozptýlením.

S pozdravem

MUDr. Wanda Urbanová, Ph.D.
šéfredaktorka

Můžete si také objednat

StomaTeam

ROČNÍ PŘEDPLATNÉ – 720 Kč / 30 EUR

- +** 6 vydání tištěného časopisu **StomaTeam**
- +** Česká vydání mezinárodních časopisů **Implants, Digital a Roots**
- +** Tištěné tematické speciály katalogu **Dental Choice**

ortho

mezinárodní ortodontický časopis

- +** **Ortho** si můžete objednat **ZDARMA** zasláním vašeho jména, příjmení a adresy na e-mail **info@stomateam.cz** (předmět: Ortho – objednávka)

Více informací na **www.stomateam.cz**
nebo telefonicky na **+420 601 221 125**



strana 22



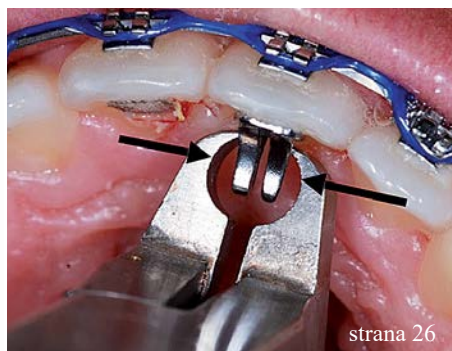

strana 26



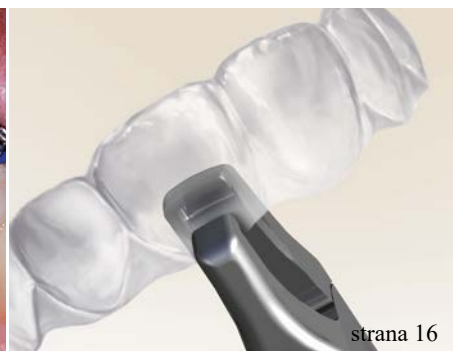

strana 16

Editorial

- 01 MUDr. Wanda Urbanová

Kazuistiky

- 04 „Sagittal first“
Dr. Luis Carrière, Španělsko

Tipy a trendy

- 16 **Kreativní doplňky ke zvýšení prediktability**
léčby fóliovými aparáty
Dr. S. Jay Bowman, USA
- 22 Vibráciami **akcelerovaná** ortodontická léčba
MUDr. Andrej Thurzo, Slovensko
- 33 Rychlý **vějířový expandér**: od prototypu
„Pavouka“ k mini verzi
Dr. Matteo Camporesi, Itálie

Rozhovor

- 14 „Zanedlouho bude polovina **veškeré**
ortodontické terapie realizována
fóliovými aparáty“
Rozhovor s Dr. Samem Daherem, Kanada

Odborné akce

- 20 **XVIII. kongres** České ortodontické společnosti
Rozhovor s MUDr. Josefem Kučerou, prezidentem
kongresu

Zprávy z průmyslu

- 12 „Díky 4D tisku budeme schopni nabídnout
mnohem dokonalejší léčbu“
Rozhovor s Dr. Sherifem Kandilem, CEO společnosti
K Line Europe GmbH
- 26 **BiTurbo2 (BT2)** systém pro rychlou úpravu
hlubokého skusu
Dr. John Constantine Voudouris, Kanada;
Dr. Vittorio Gaveglia, Itálie; James John Poulos, USA
- 40 **Jak zjednodušit léčebný protokol** klinických
případů použitím drátu čtyřhranného průřezu
v první fázi léčby
Dr. Vittorio Gaveglia, Itálie
- 46 Přehled klinické ortodontie:
Mechanika léčby, část I.
Antonino G. Secchi, USA

Názor odborníka

- 36 **Význam 3D** zobrazovacích systémů
v současné ortodontii
Dr. Enrique González García, Mexiko
- 44 **Moje absolutní proměna** – Londýnský
specialista na lingvální ortodontii popisuje
své zkušenosti s **digitálními technologiemi**
Dr. Asif Chatoo, Velká Británie



Fotografie na obálce:
stock.adobe.com

Ormco™

Your Practice. Our Priority.

DAMON®
CLEAR™

  inspire
Ice™

  **INSIGNIA**™
ADVANCED SMILE DESIGN™

VectorTAS™
TEMPORARY ANCHORAGE SYSTEM

DAMON®  ™

AdvanSync™ 2
CLASS II MOLAR-TO-MOLAR



„Sagittal First“

Author: Dr Luis Carrière, Španělsko

Když Edward Angle poprvé klasifikoval malokluze, definoval I. třídu, II. třídu a III. třídu, které dodnes zůstávají hlavními diagnostickými kritérii při určování ortodontických anomálií. Založením jeho klasifikačního systému na této jedné dimenzi – sagitálním rozměru – Dr. Angle potvrdil prvotní důležitost sagitálního vztahu jako nejkritičtějšího a obtížně řešitelného aspektu terapie.

Carriere Motion* je aparát, který u pacienta řeší jako první sagitální rozměr, čímž dojde k vytvoření I. třídy před komplexní ortodontickou léčbou. To se obvykle děje v prvních 3 měsících léčby a tento terapeutický protokol označujeme jako „Sagittal First“. „Sagittal First“ eliminuje protichůdné silové vektory, které jsou součástí tradiční mechaniky používající

intermaxilární tahy během léčby fixním aparátem. Po dosažení I. třídy v laterálních úsecích (adekvátní interkuspidace v molárech, premolárech a špičácích), lékař dokončí terapii se zámky Carriere SLX** nebo jiným aparátem dle výběru, včetně systému Invisalign***, pokud je indikován. Použití přístupu „Sagittal First“ pomocí Carriere Motion aparátu usnadňuje a zjednodušuje dosažení kvalitních výsledků.

Cílem sdělení je demonstrovat uplatnění koncepce „Sagittal First“ pomocí aparátu Carriere Motion při léčbě pacientů s II. a III. třídou dle Anglea. Následující dvě kazuistiky nabízejí typické příklady obtížných sagitálních korekcí, kde můžeme aparát Carriere Motion využít.

Obr. 1a–h: Počáteční stav: extraorální pohled (a–c); intraorální pohled (d–f); kefalometrický rentgenový snímek (g); panoramatický rentgenový snímek (h)





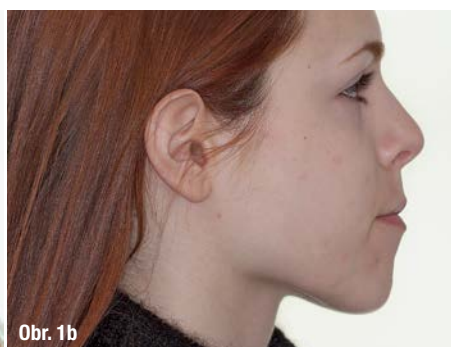

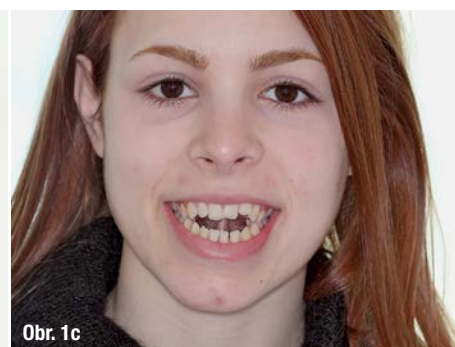

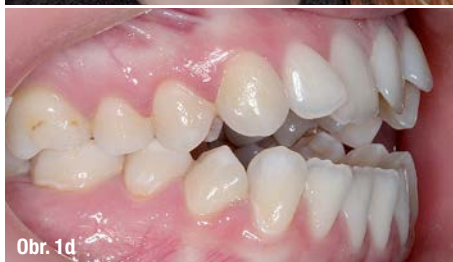

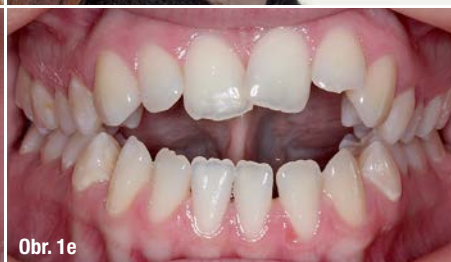

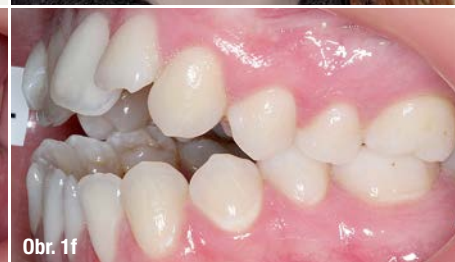

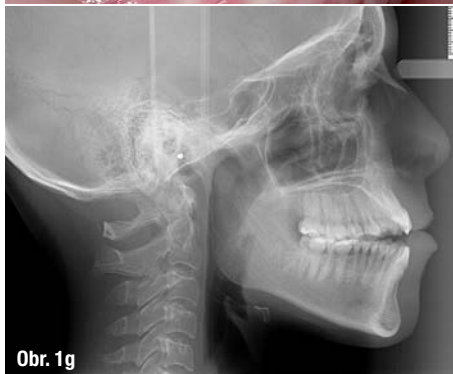

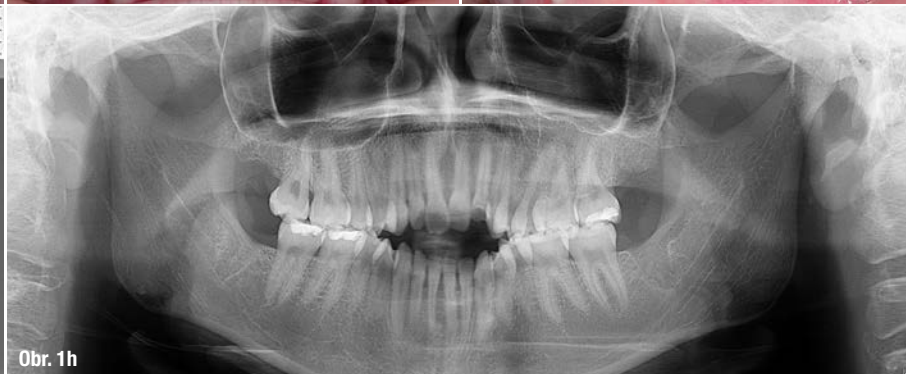

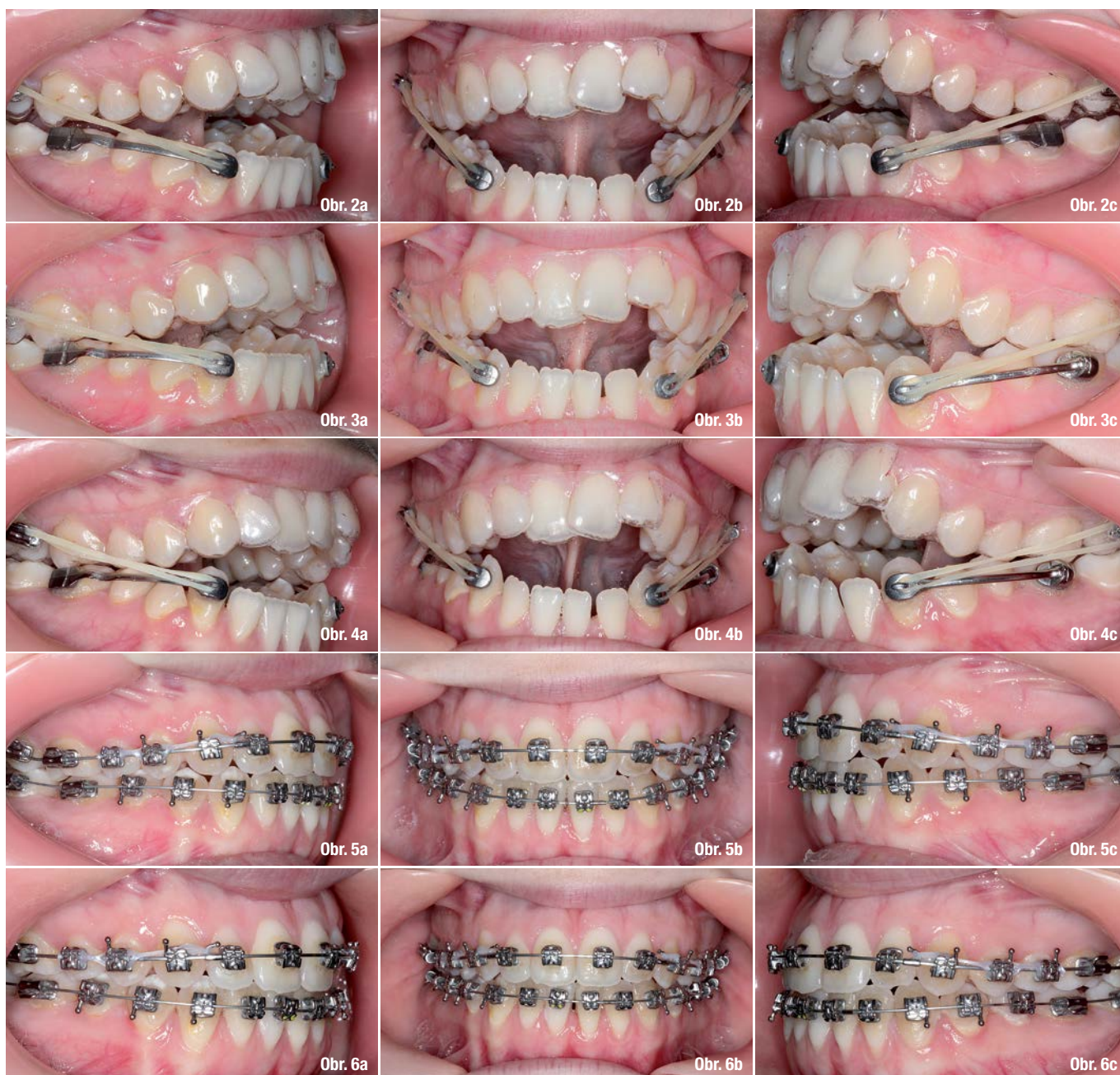

Kazuistika 1

Diagnóza a léčebný plán

Žena ve věku 23 let a 5 měsíců se dostavila kvůli mírné malokluzi III. třídy, negativnímu incizálnímu schůdku, prominujícímu dolnímu rtu s vyhlazenou mentolabiální rýhou, otevřenému skusu a stěsnání v dolním oblouku.

Léčebný plán byl distalizovat dolní zubní oblouk do I. třídy („Sagittal First“) pomocí aparátu Carriere Motion Class III a poté vytvořit prostor pro vyrovnaní stěsnání v dolním oblouku, následně uzavření skusu s využitím jemných oblouků a lehkých sil pasivního samoligovacího systému zámků. Společně

s fixním aparátem budou nasazeny „tongue trainers“ (breketám podobné kovové plošky s hroty fixované na linguálních plochách řezáků – pozn. překladatele), pacientka bude také praktikovat cvičení jazyka, aby se upravila jeho nevyhovující poloha, zejména při polykání. Nesprávná poloha jazyka může ohrozit uspokojivý výsledek celé terapie. Uzavření skusu bude dosaženo působením sil oblouků v samoligovacích zámcích, nikoliv použitím vertikálních elastických tahů. Vertikální elastické tahy budou použity pouze během poslední fáze léčby. Na kořeny tak budou působit pouze jemné síly, čímž se minimalizuje napětí periodontálních ligament.

Obr. 2a–c: Situace po 1 měsíci korekce metodou „Sagittal first“

Obr. 3a–c: Stav po 2 měsících korekce

Obr. 4a–c: Stav po 3 měsících korekce

Obr. 5a–c: Finální léčba fixním aparátem

Obr. 6a–c: Stav po 12 měsících léčby



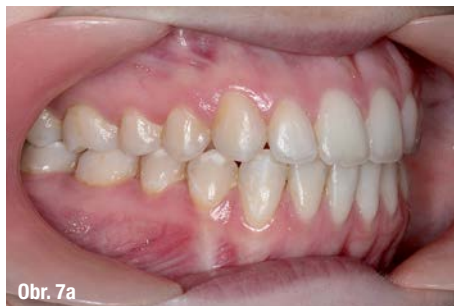

Obr. 7a



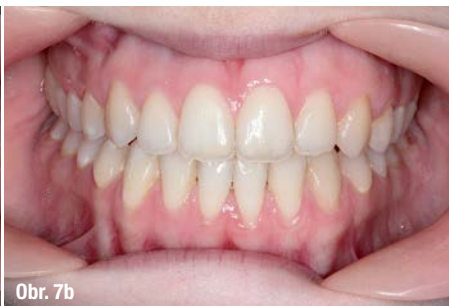

Obr. 7b



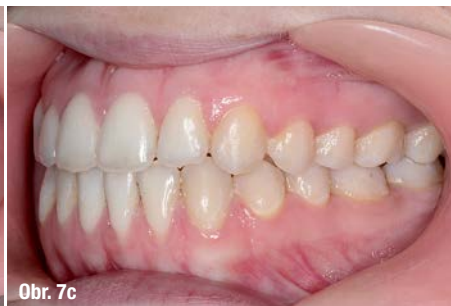

Obr. 7c



Obr. 7d



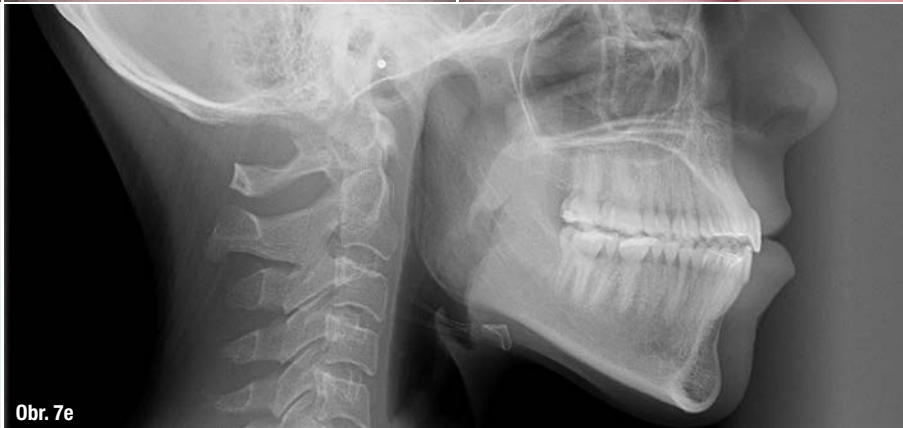

Obr. 7e



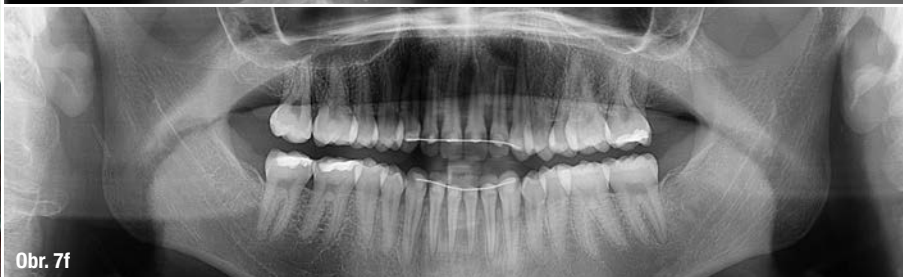

Obr. 7f

Obr. 7a–f: Výsledný stav dosažený po 14 měsících léčby (3 měsíce terapie sagitální dimenze aparátem Carriere Motion a 11 měsíců léčby fixním aparátem „Carriere SLX“). Intraorální pohled (a–c); obličej pacienta (d); kefalometrický rentgenový snímek (e); panoramatický rentgenový snímek (f).

Průběh léčby

Nasazení aparátu Motion Class III

Léčba byla zahájena aparátem Motion Class III, který byl nasazen na dolní špičáky a první moláry spolu s 6,4 mm „heavy“ intraorálními elastickými tahy III. třídy nasazených na kanyly prvních horních molárů spojenými s horními druhými moláry. V horní oblouku byl použit vakuově tvarovaný Essix .04***** pro maximální kotvení.

3. měsíce: Dosaženo I. třídy

Za 3 měsíce se sagitální vztah korigoval do I. třídy („Sagittal First“) spolu s rotací dolní okluzní roviny proti směru hodinových ručiček. Všimněte si, že dolní špičáky byly lehce extrudovány. Částečně je extruze špičáků pozitivním znamením rotace dolní okluzní roviny proti směru hodinových ručiček, což podporuje lepší polohování mandibuly ve vztahu k horní čelisti – přímý efekt aparátu. Aparát Carriere Motion byl odstraněn a byly nasazený „tongue trainers“ na linguální plochy dolních řezáků k dalšímu

nácviku správné polohy jazyka v dutině ústní, především během polykání a žvýkání. Simultánně byly nasazený zámečky PSL Carriere SLX .022“.

Léčba probíhala v souladu se sekvencí oblouků „Carriere System“. Všechny oblouky byly teplem aktivovatelné nižšími transformačními teplotami zvolenými podle zvětšujících se velikostí oblouků pro omezení působení síly na periodoncium.

Sekvence oblouků:

- .014“ Cu Nitium**** (27 °C)
- .014“ × .025“ Cu Nitium (27 °C)
- .017“ × .025“ Cu Nitium (35 °C)
- .019“ × .025“ Cu Nitium (35 °C)

Při nasazení horního oblouku .019“ × .025“ byla oboustranně aplikována tři očka elastického řetízku od druhých přes první premoláry k háčku na oblouku umístěnému distálně za laterálním řezákem k retrakci anteriorního segmentu a dosažení požadované polohy řezáků.



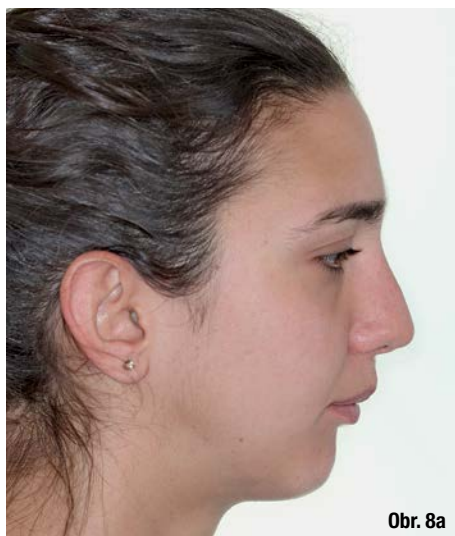

Obr. 8a

* Carriere Motion je registrovaná ochranná známka společnosti Henry Schein Orthodontics, Melville, NY
 ** Carriere SLX je registrovaná ochranná známka společnosti Henry Schein Orthodontics, Melville, NY
 *** Invisalign je registrovaná ochranná známka společnosti Align Technology, Inc., San José, CA
 **** Cu Nitinium je registrovaná ochranná známka společnosti Henry Schein Orthodontics, Melville, NY
 ***** Essix je registrovaná ochranná známka společnosti Dentsply Raintree Essix, Sarasota, FL

14. měsíců: Dokončení sagitální korekce a léčby fixním aparátem

Léčba byla po 3 měsících terapie sagitální dimenze a 11 měsících léčby fixním aparátem dokončena s uspokojivým výsledkem. Kefalometrické a panoramatické rentgenové snímky po léčbě ukazují výsledné postavení a dobrý stav kořenů zubů, což je pozitivní známka šetrného přístupu těchto aparátů k periodonciu.

Kazuistika 2

Diagnóza a léčebný plán

Pacientka, 27 let, se dostavila kvůli léčbě malokluze II. třídy, 1. oddělení s výrazně prognátním postavením maxily a distookluzí mandibuly. Pacientka podstoupila předchozí ortodontickou léčbu s extrakcí dolních premolárů. Při konzultaci na jiném pracovišti byla doporučena ortognátní operace, jíž se chtěla vyhnout.

Léčebný plán byl posun mandibuly dopředu a zajištění dentální I. třídy („Sagittal First“) pomocí aparátu Carriere Motion Clear Class II., poté léčba fixním aparátem využívající lehké síly pasivního samoligovacího systému. Aparát Carriere Motion Clear Class II. je nejnovějším přírůstkem do rodiny Carriere Motion aparátů, navržený pro pacienty s vysokými estetickými nároky.



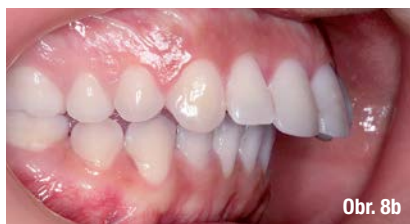

Obr. 8b



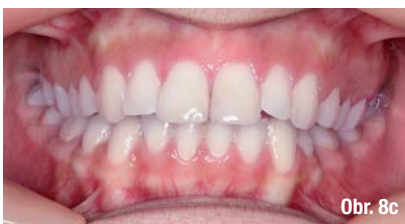

Obr. 8c



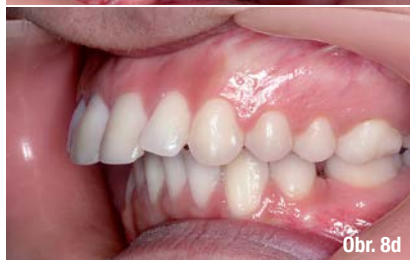

Obr. 8d



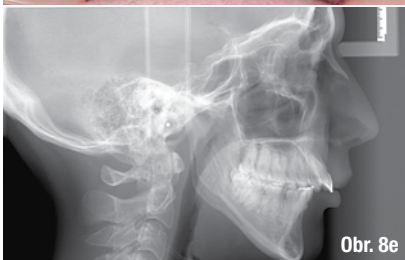

Obr. 8e

Obr. 8a–e: Počáteční stav: boční pohled na profil obličeje (a); intraorální pohled (b–d); kefalometrický rentgenový snímek (e).


NOVINKA
**CARRIERE
 MOTION CLEAR
 CLASS II**


Estetický aparát ke korekci II. třídy
 v čirém provedení

**CARRIERE
 MOTION
 CLASS III**

**CARRIERE
 MOTION
 CLASS II**


Neinvasivní, elegantně jednoduchý aparát
 poskytující komfortní léčbu.

Posun umožňuje malá rovnoměrná síla.

Vhodné před léčbou INVISILIGN


800 100 535

Zelená linka ZDARMA

ALTIS GROUP s.r.o.

Žerotínova 901/12, 690 02 Břeclav
www.altisgroup.cz